**Pneumonie
congestive
(bœuf)**

**Pneumonie lobulaire et interstitielle
(Pasteurellose du bœuf)**



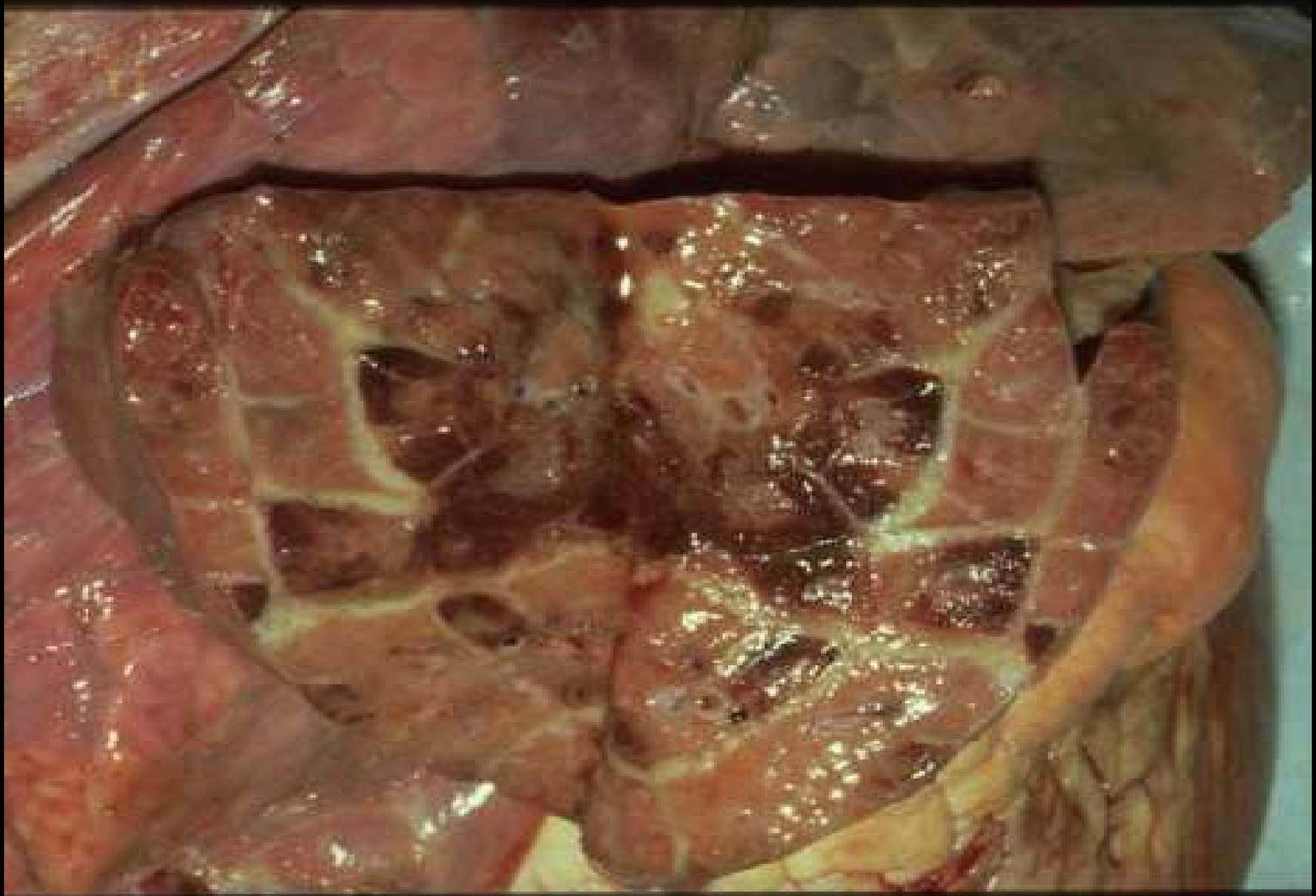

Pneumonie fibreuse (bœuf)



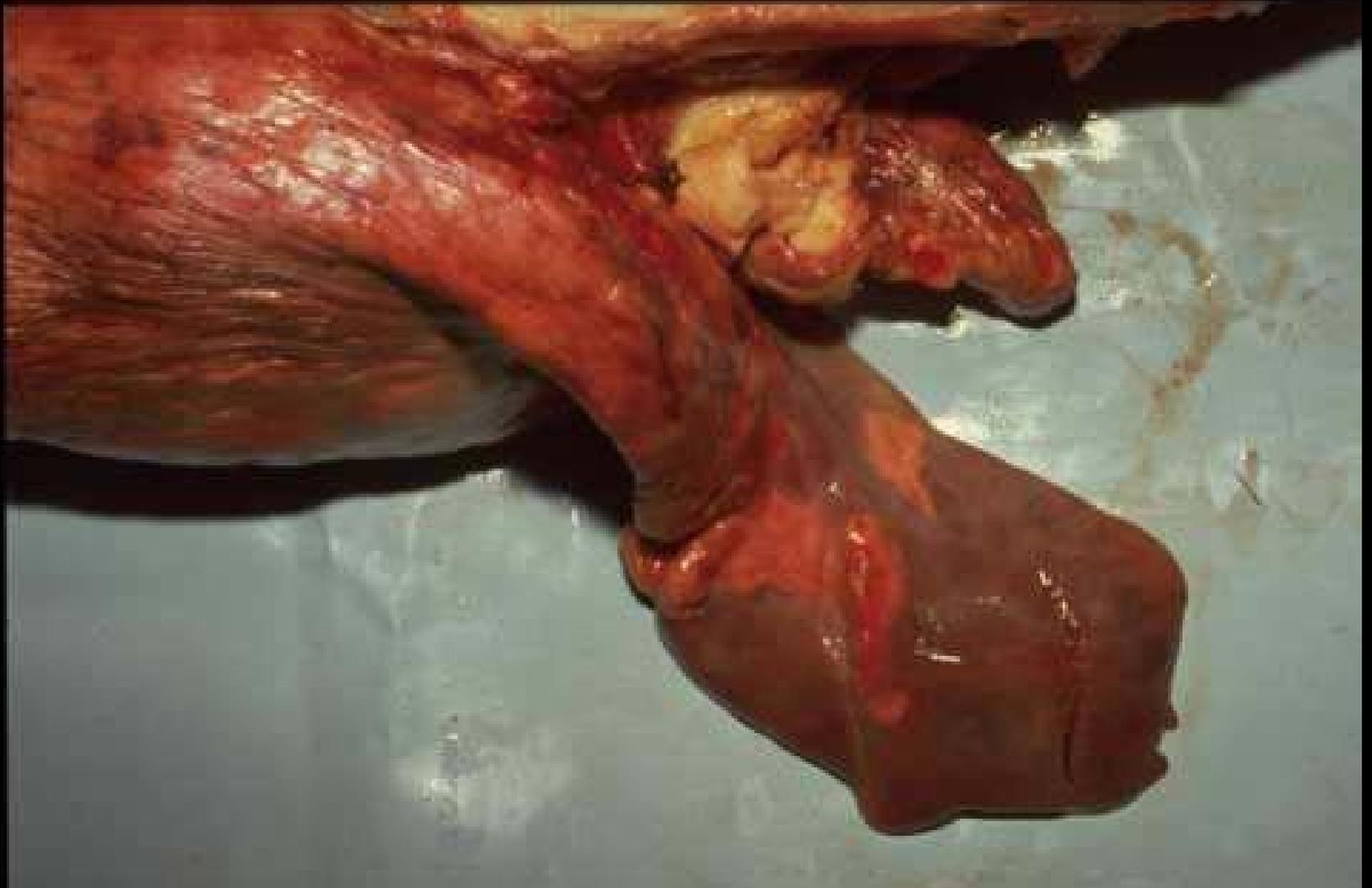

Bronchopneumonie purulente chez le boeuf



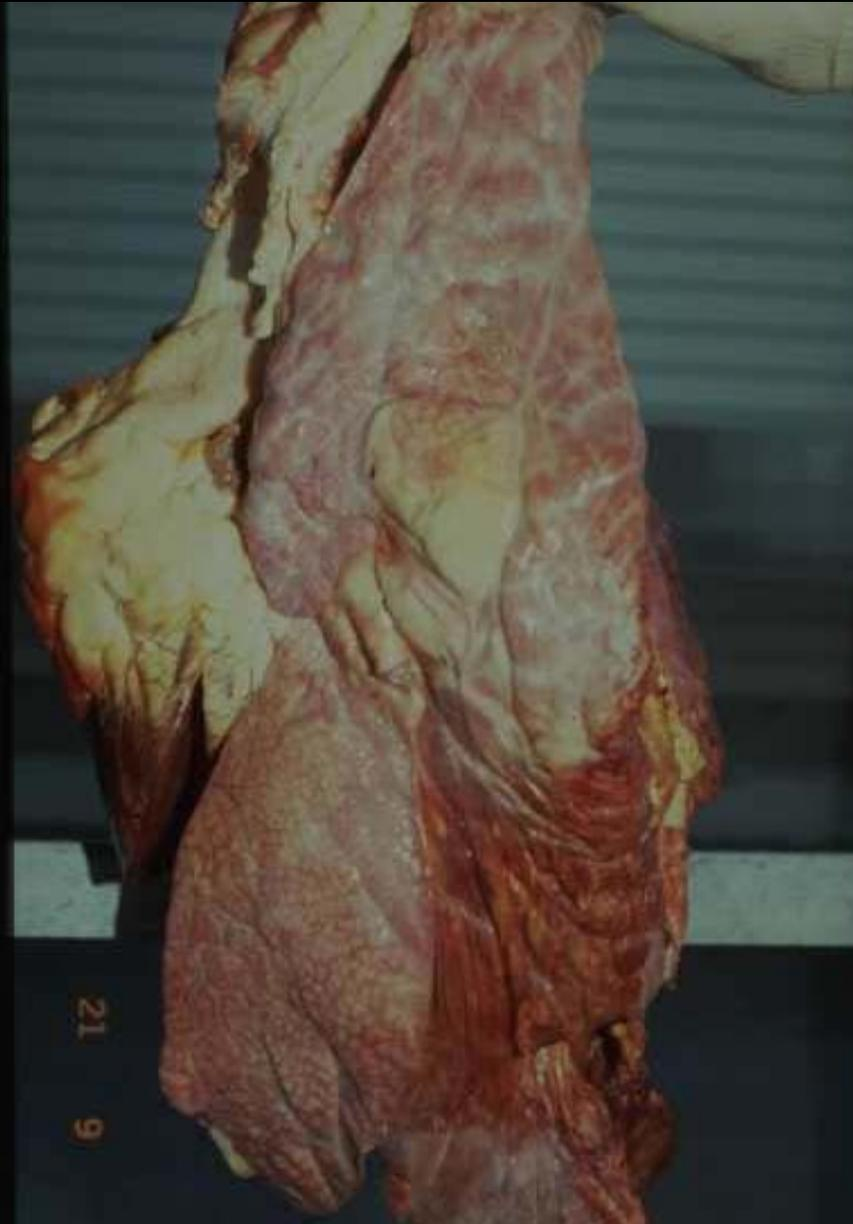

Bronchopneumonie purulente chez le boeuf



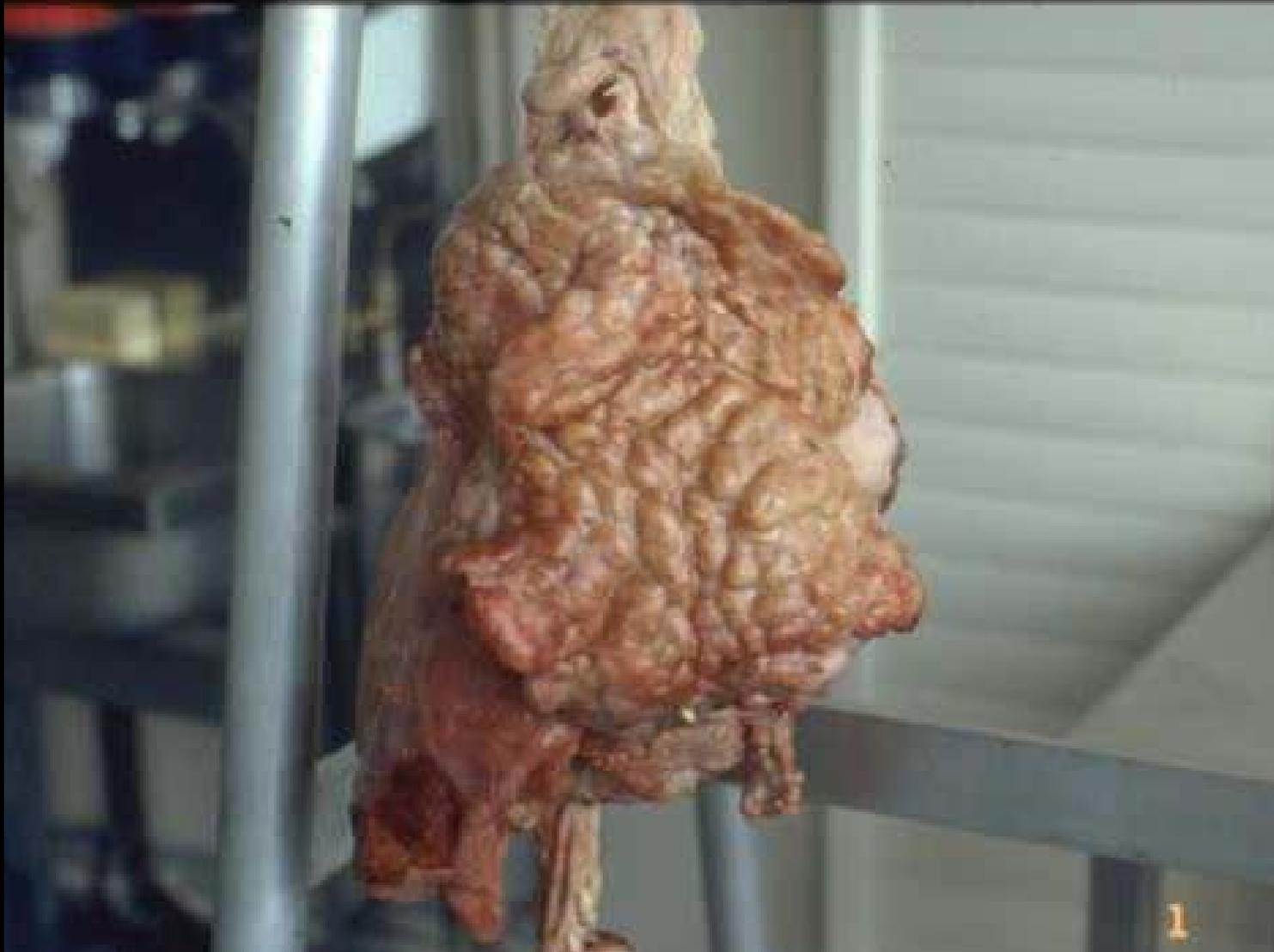

Bronchopneumonie purulente du veau (avec enkystement)



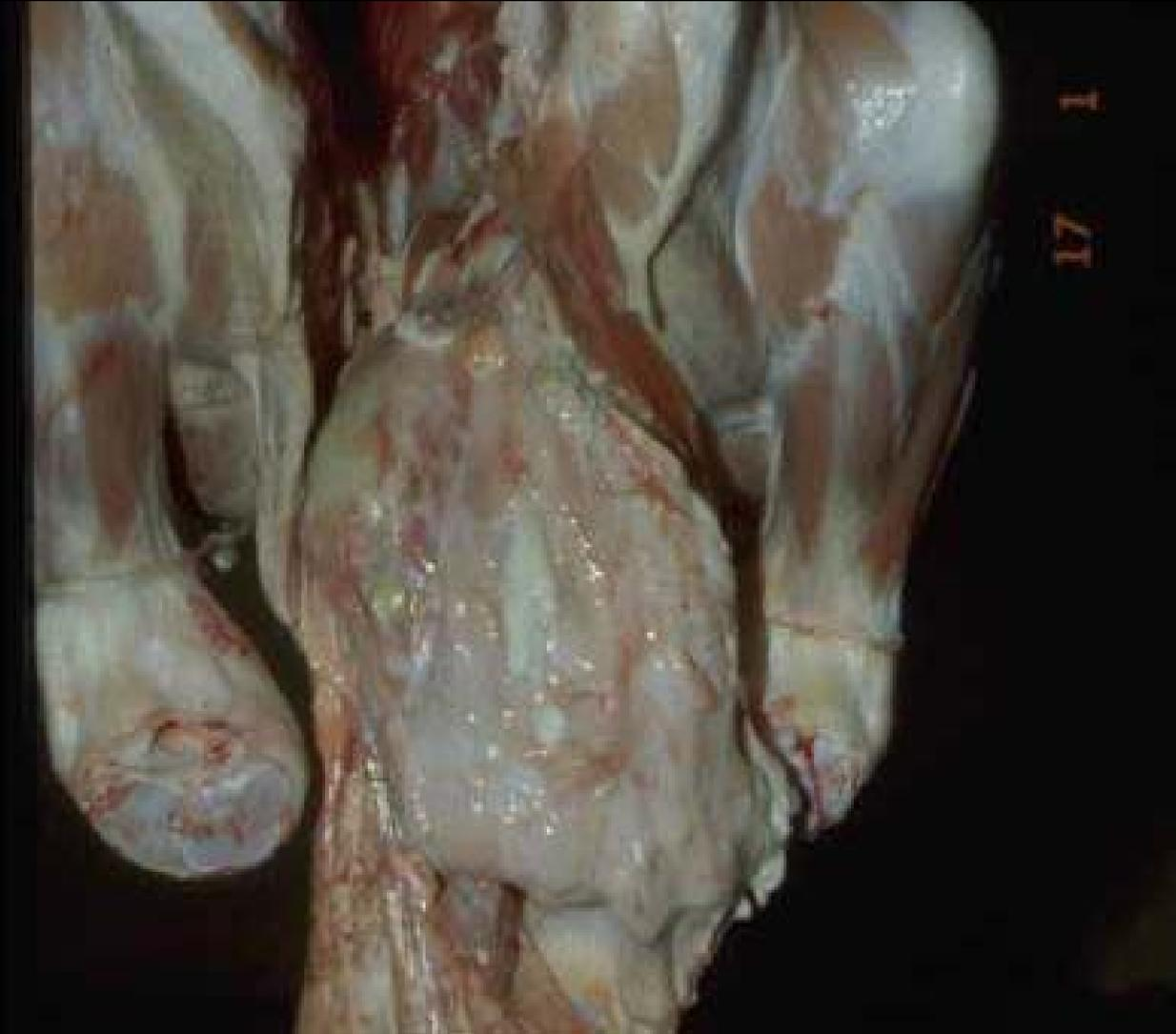

Péricardite gangreneuse (bœuf)



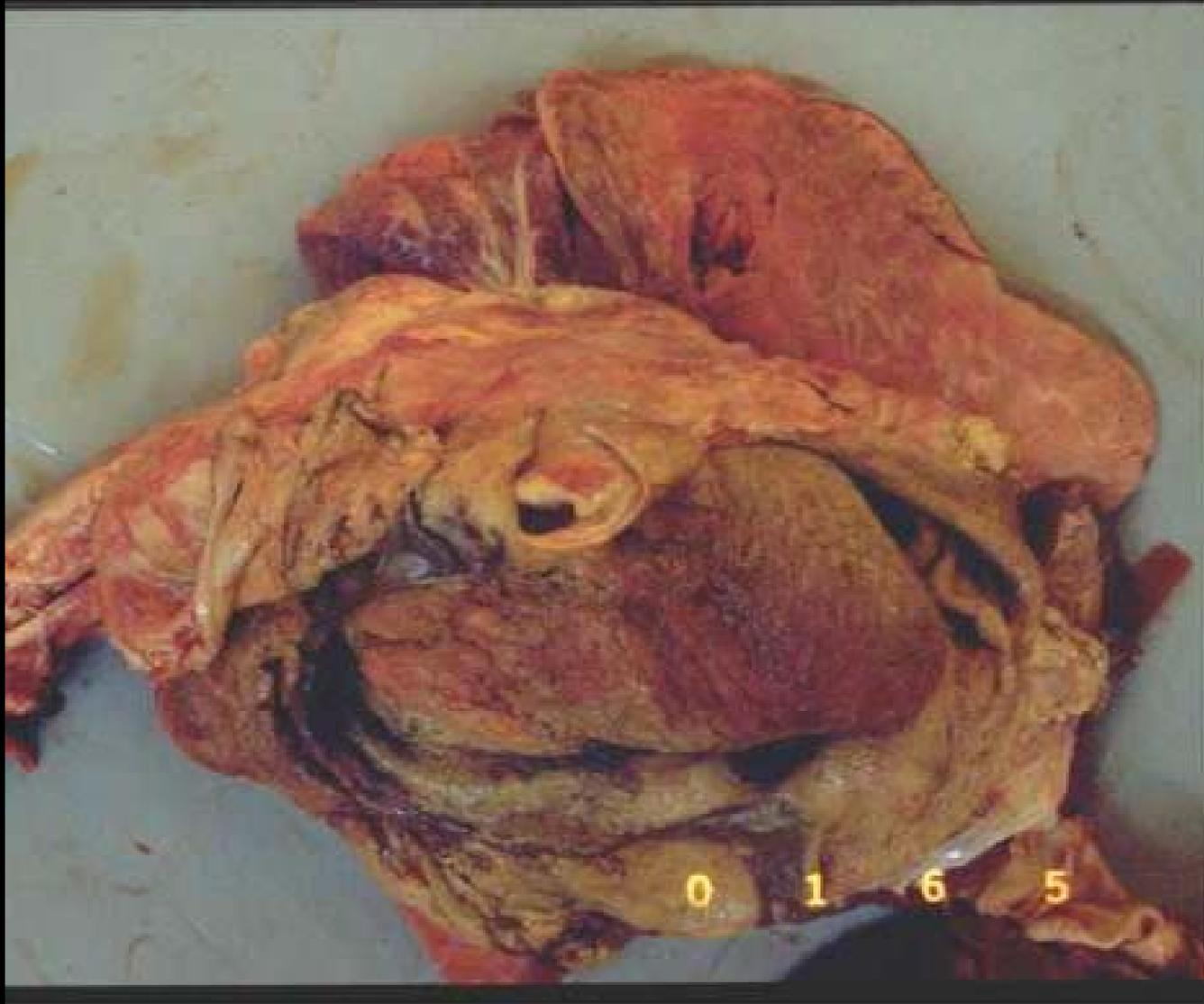

Péricardite fibrineuse (bœuf)



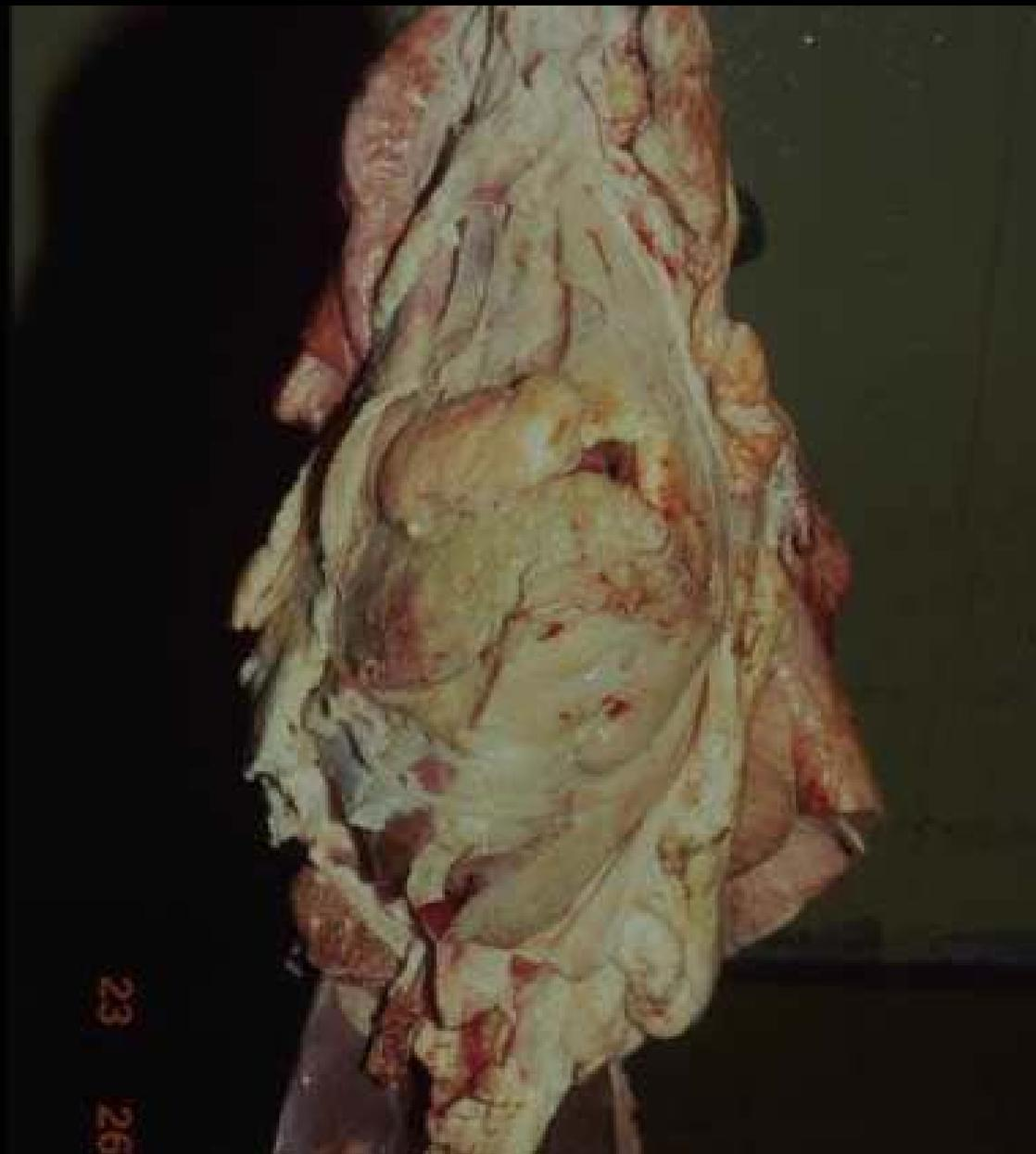

Péricardite fibrineuse (bœuf)



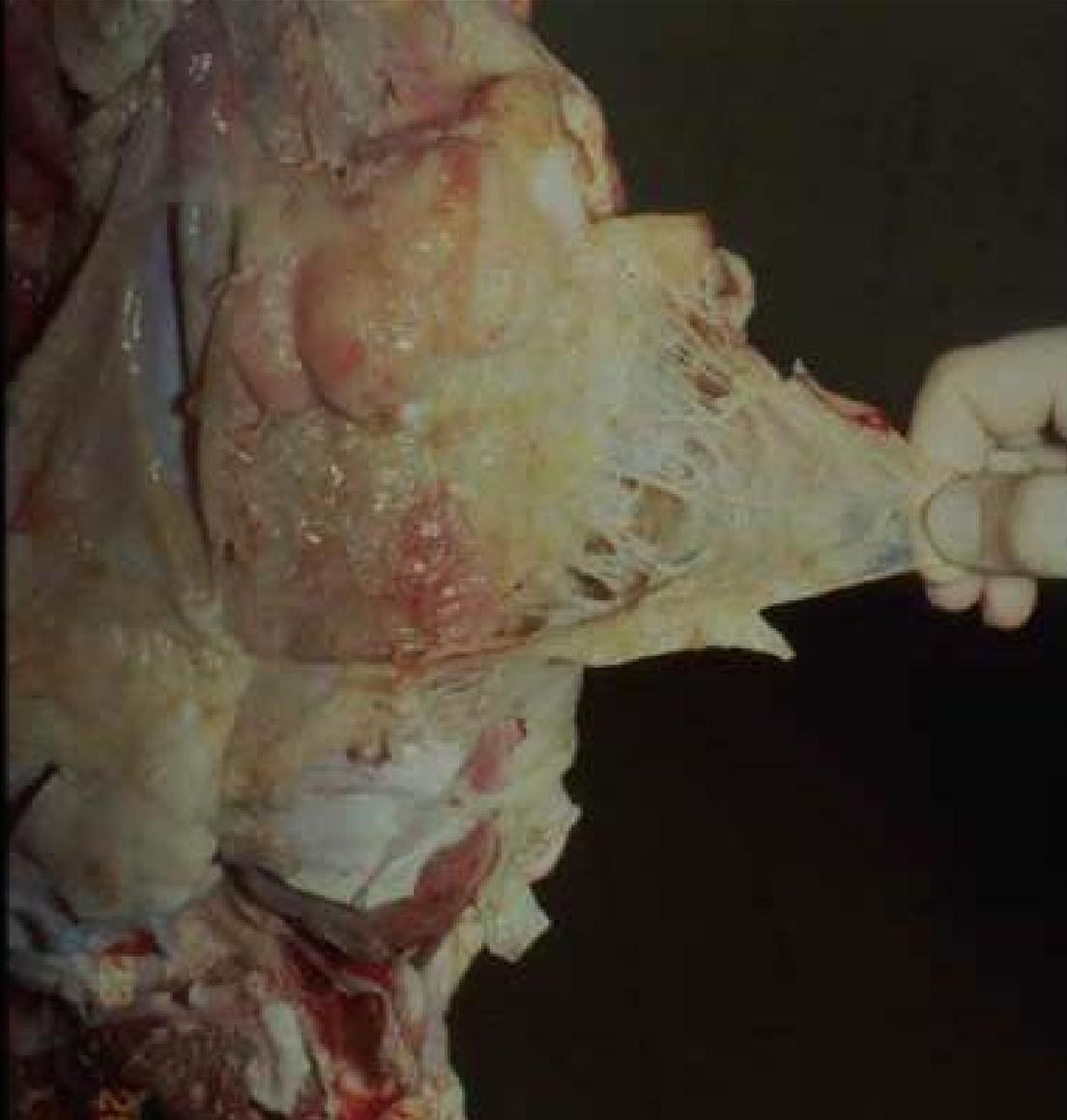

Péricardite fibrineuse (porc)



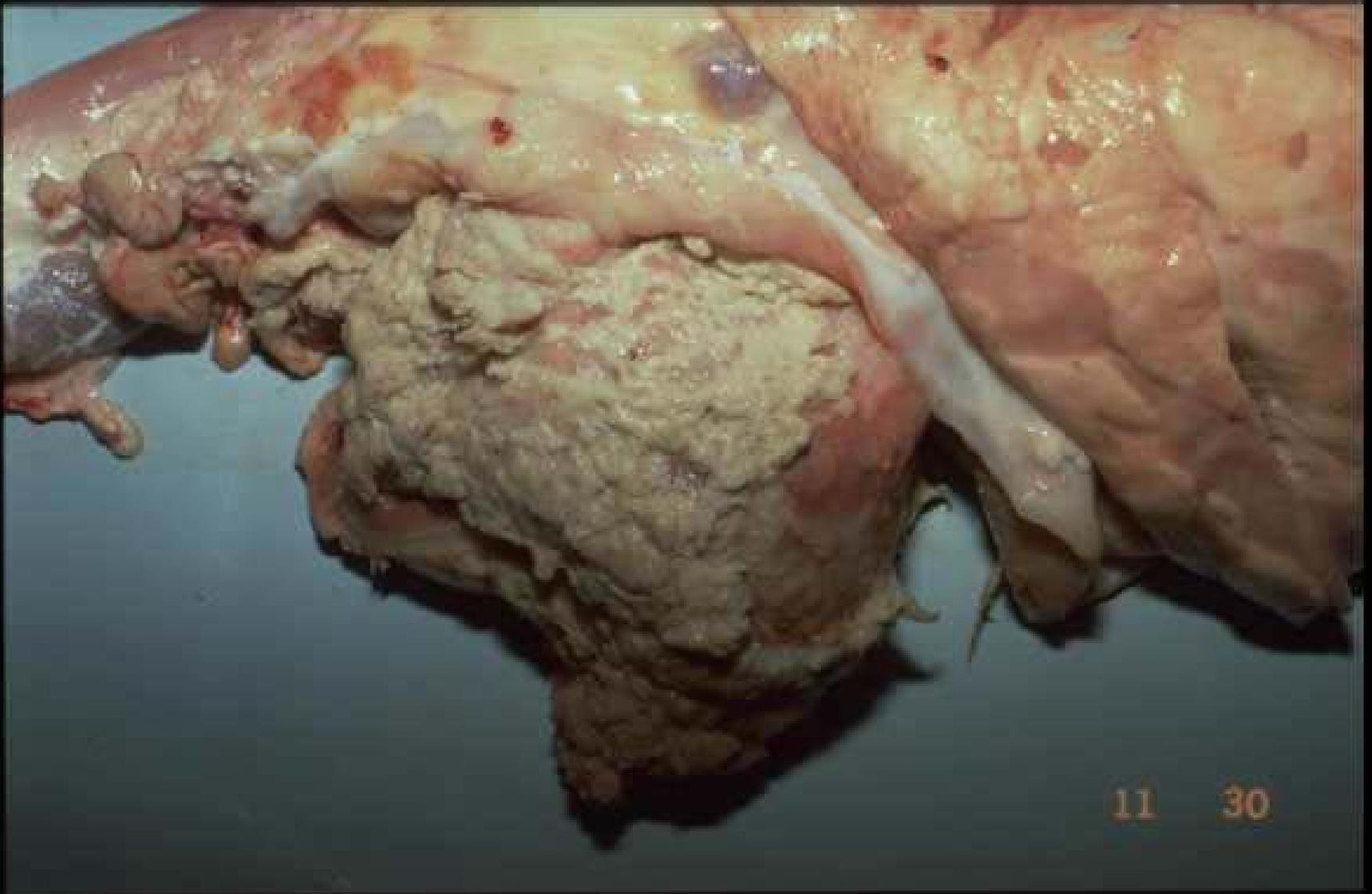

Hépatite toxi-infectieuse (bœuf)



Abcès miliaires du foie (veau)



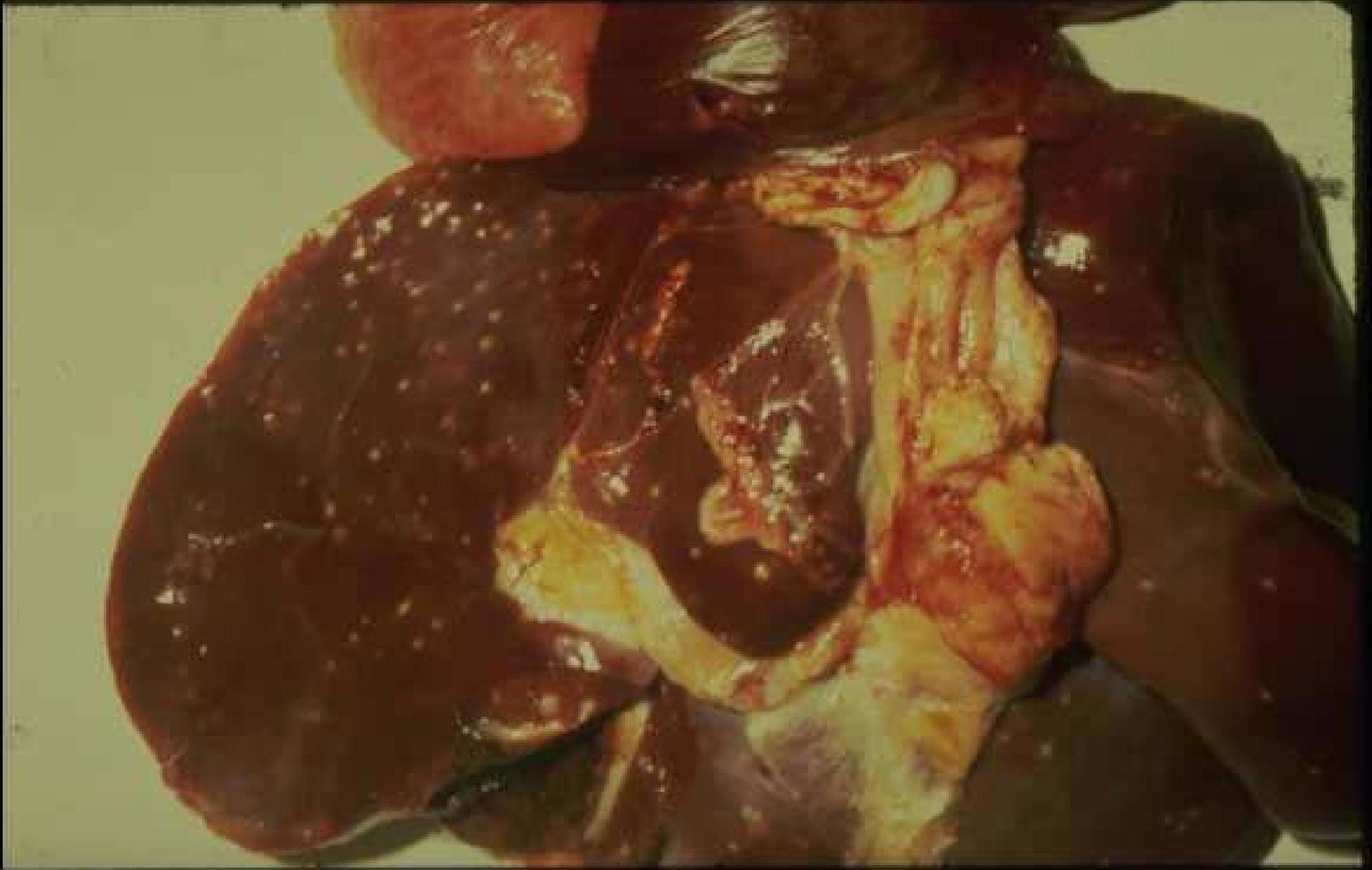

Abcès miliaires du foie (bœuf)



Abcès miliaires dans un foie de boeuf



Abcès miliaires du poumon (bœuf)



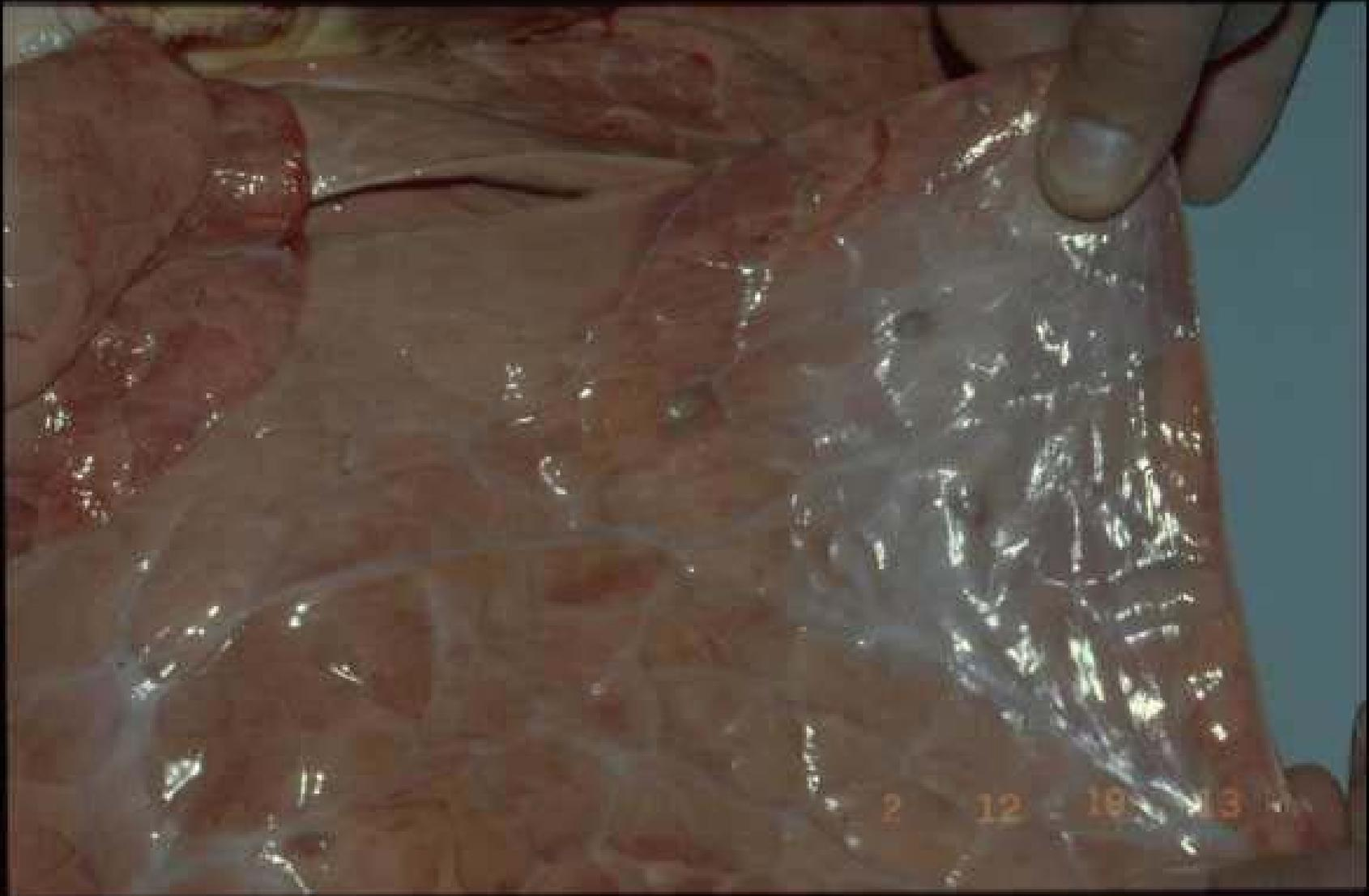

Abcès de réticulite traumatique chez le boeuf



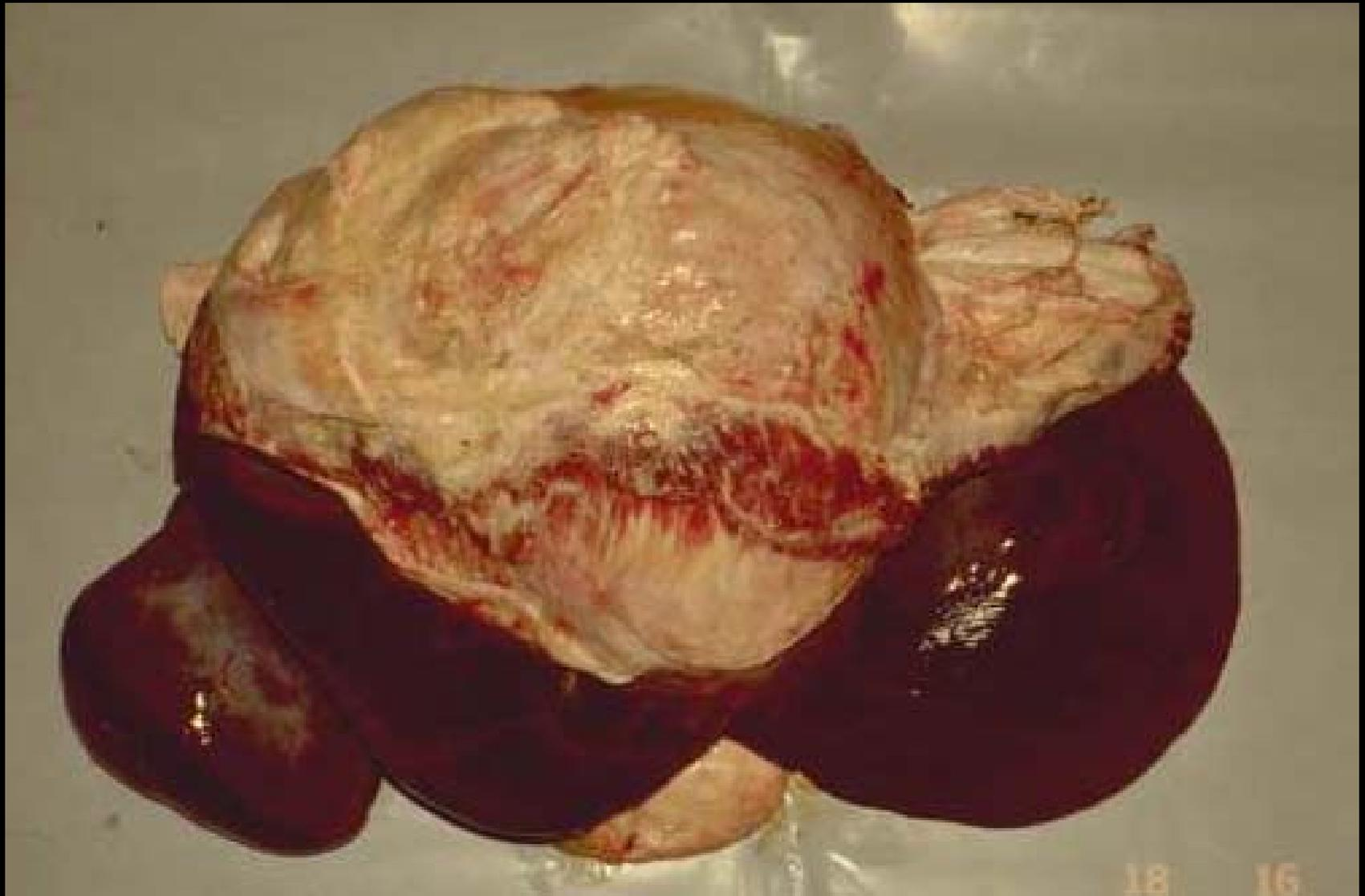

Abcès pyléphlébitiques (bœuf)



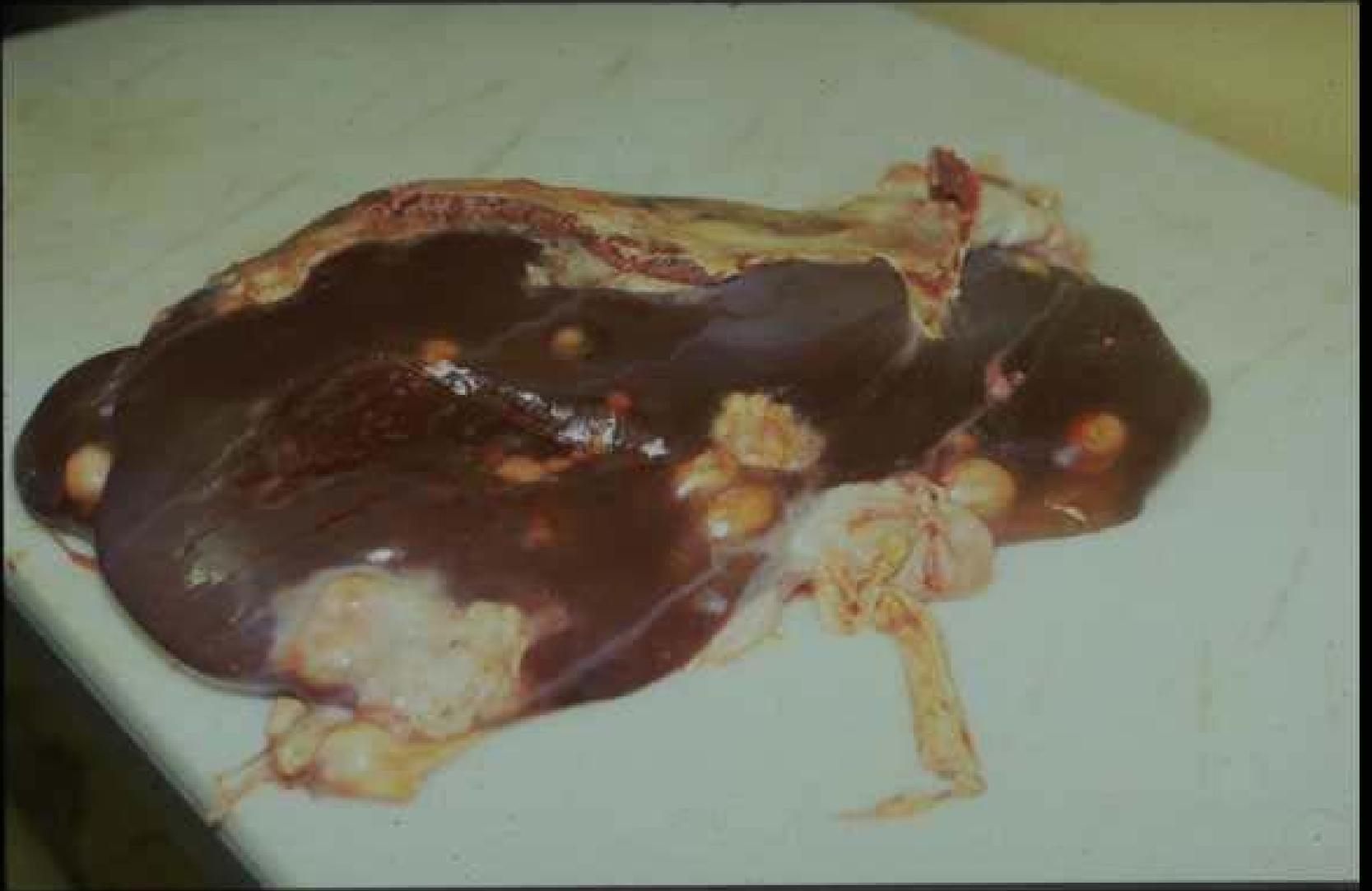

Abcès omphalophlébitiques (veau)



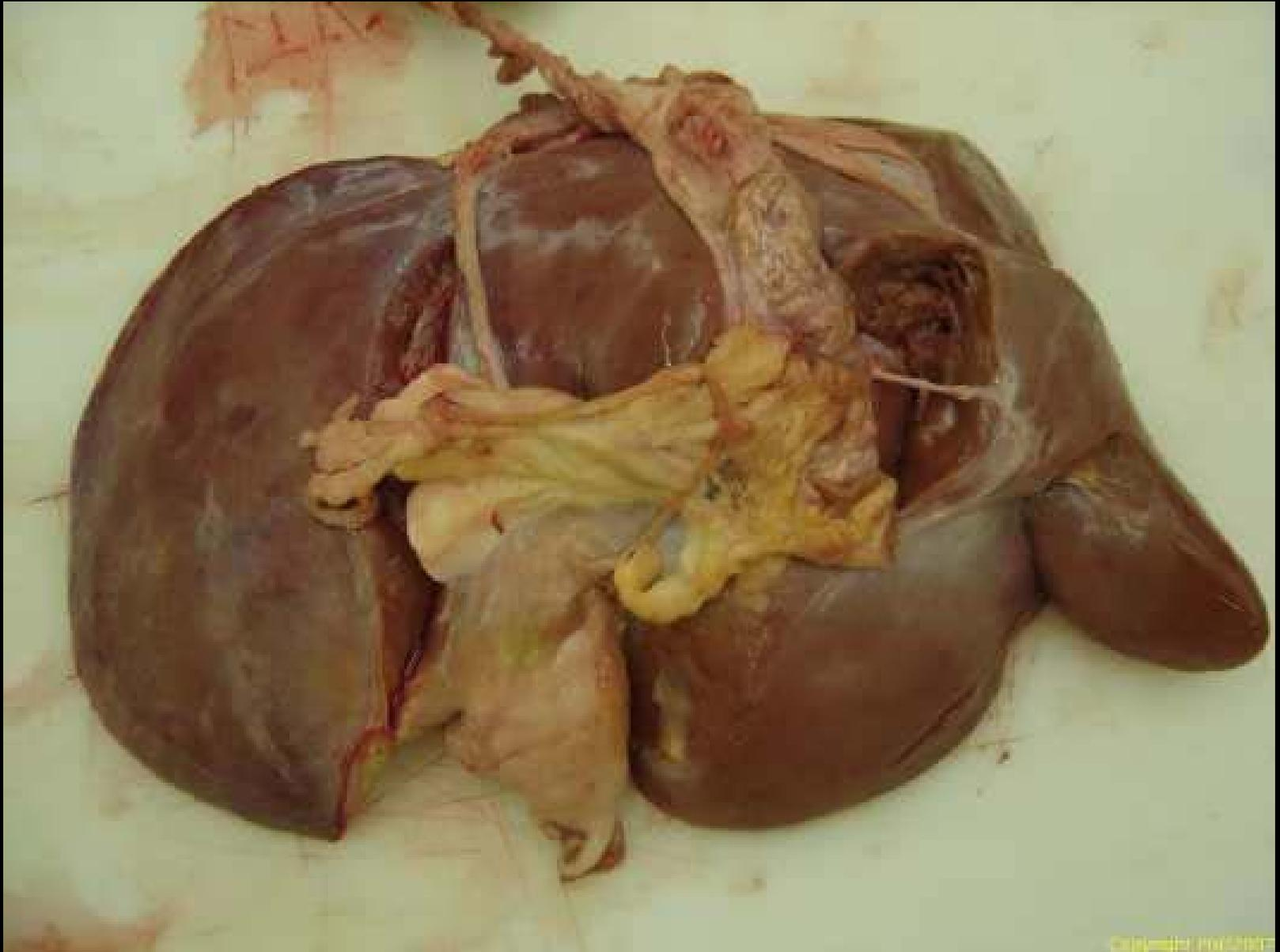

Abcès « parasitaires » dans un foie de boeuf



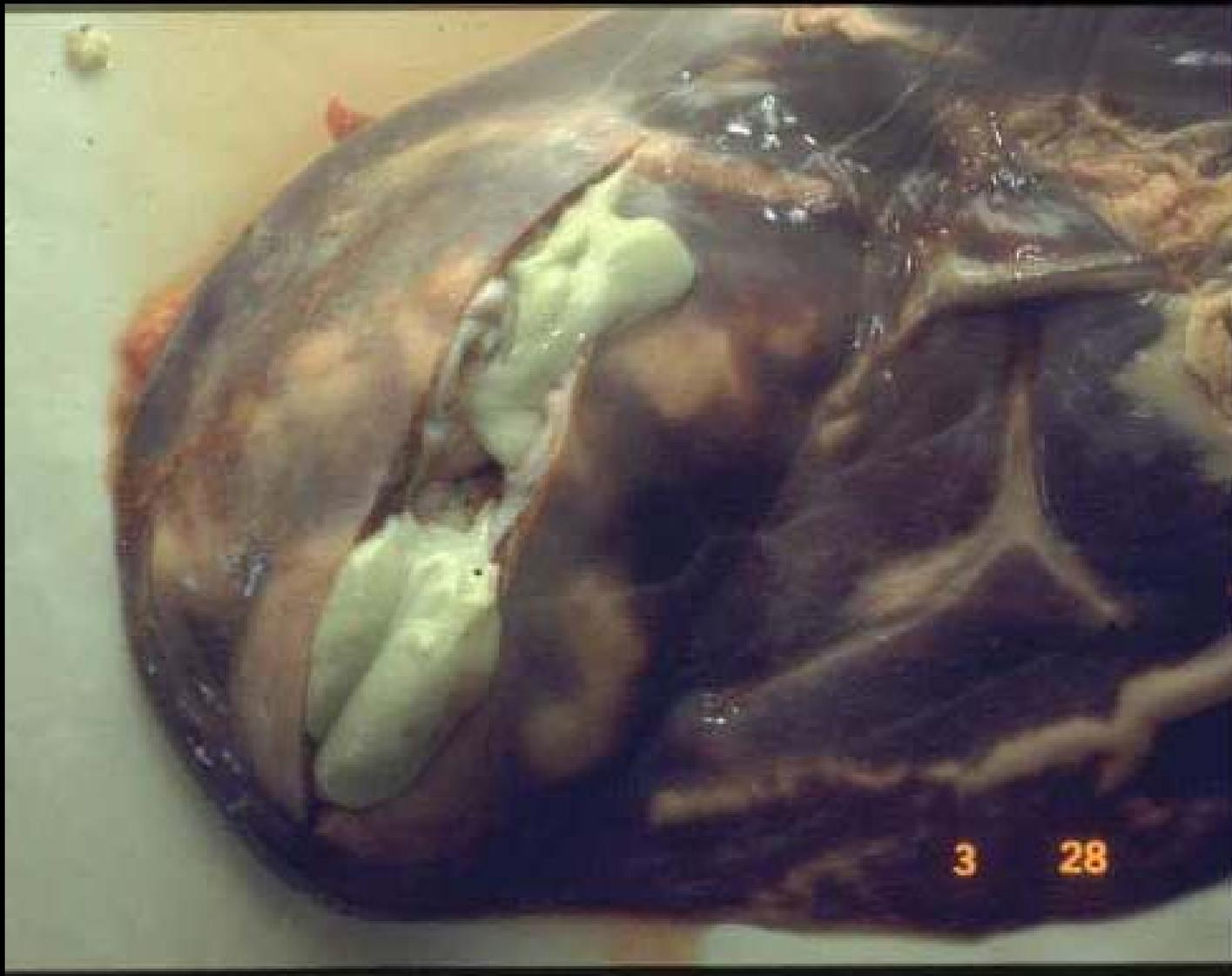

Abcès de la rate (bœuf)



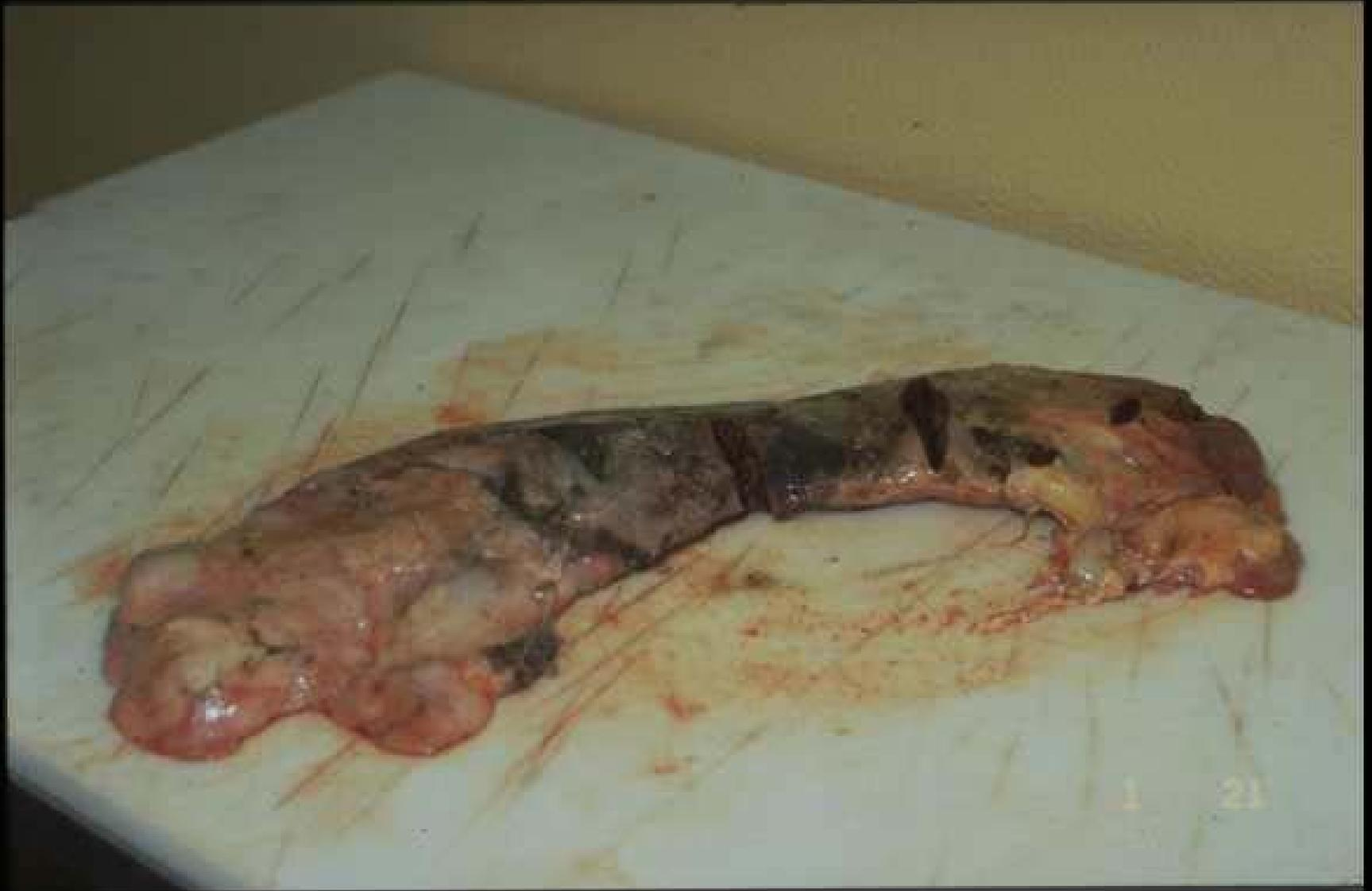

Néphrite thrombo-embolique (bœuf)



Néphrite subaiguë (bœuf)



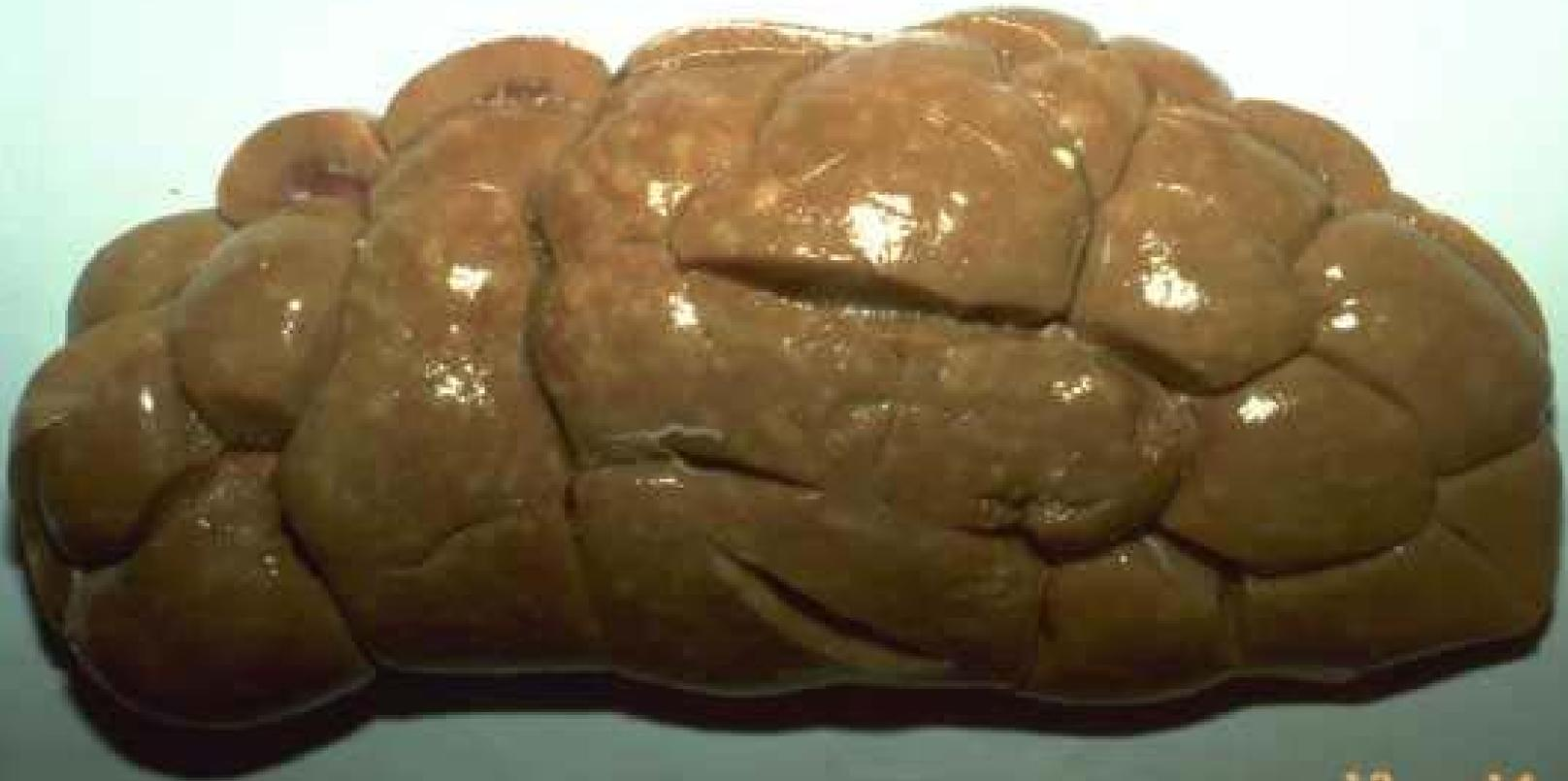

13

14

Rein à macules (veau)



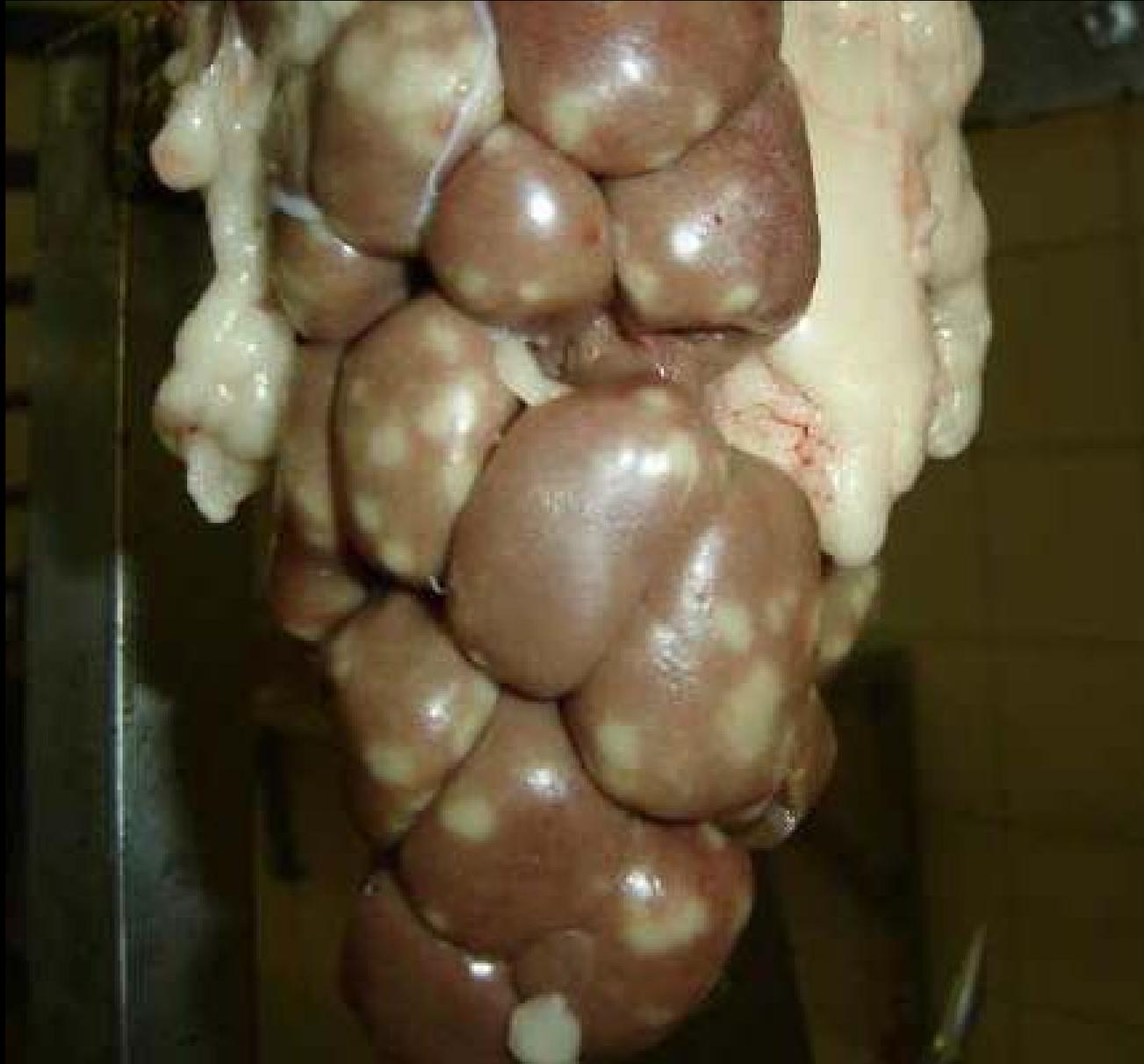

Pyélonéphrite (bœuf)



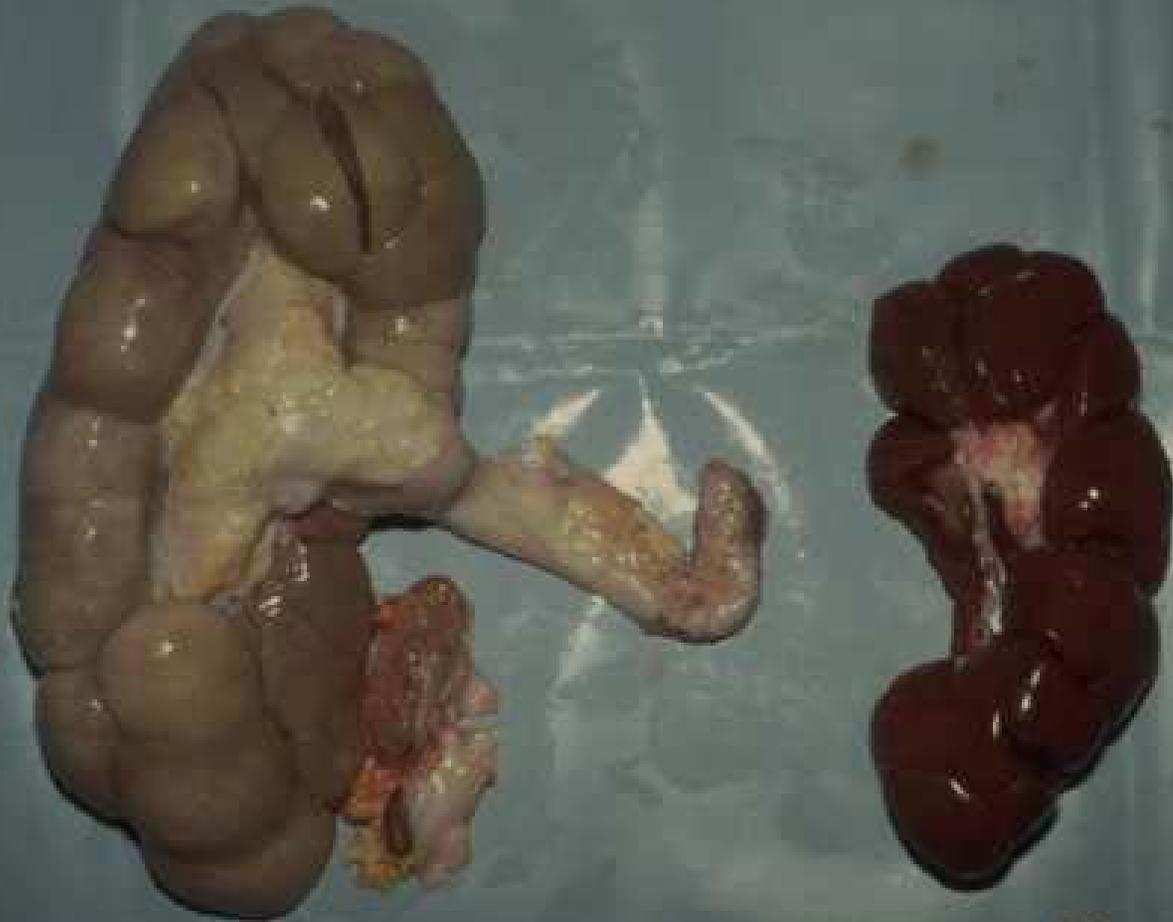

22

12

Pyélonéphrite chez le boeuf



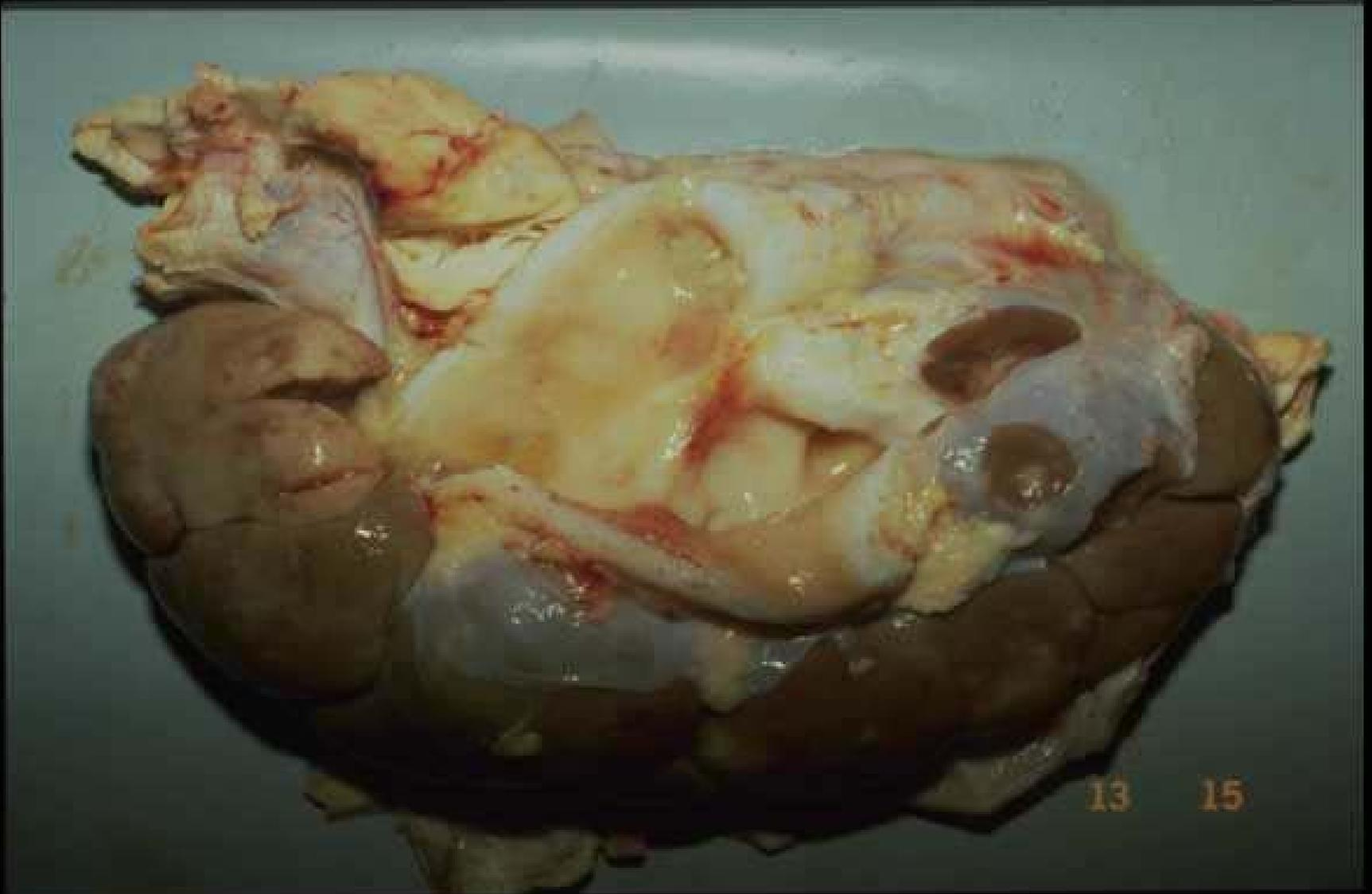

Inflammation subaiguë de la rate (bœuf)



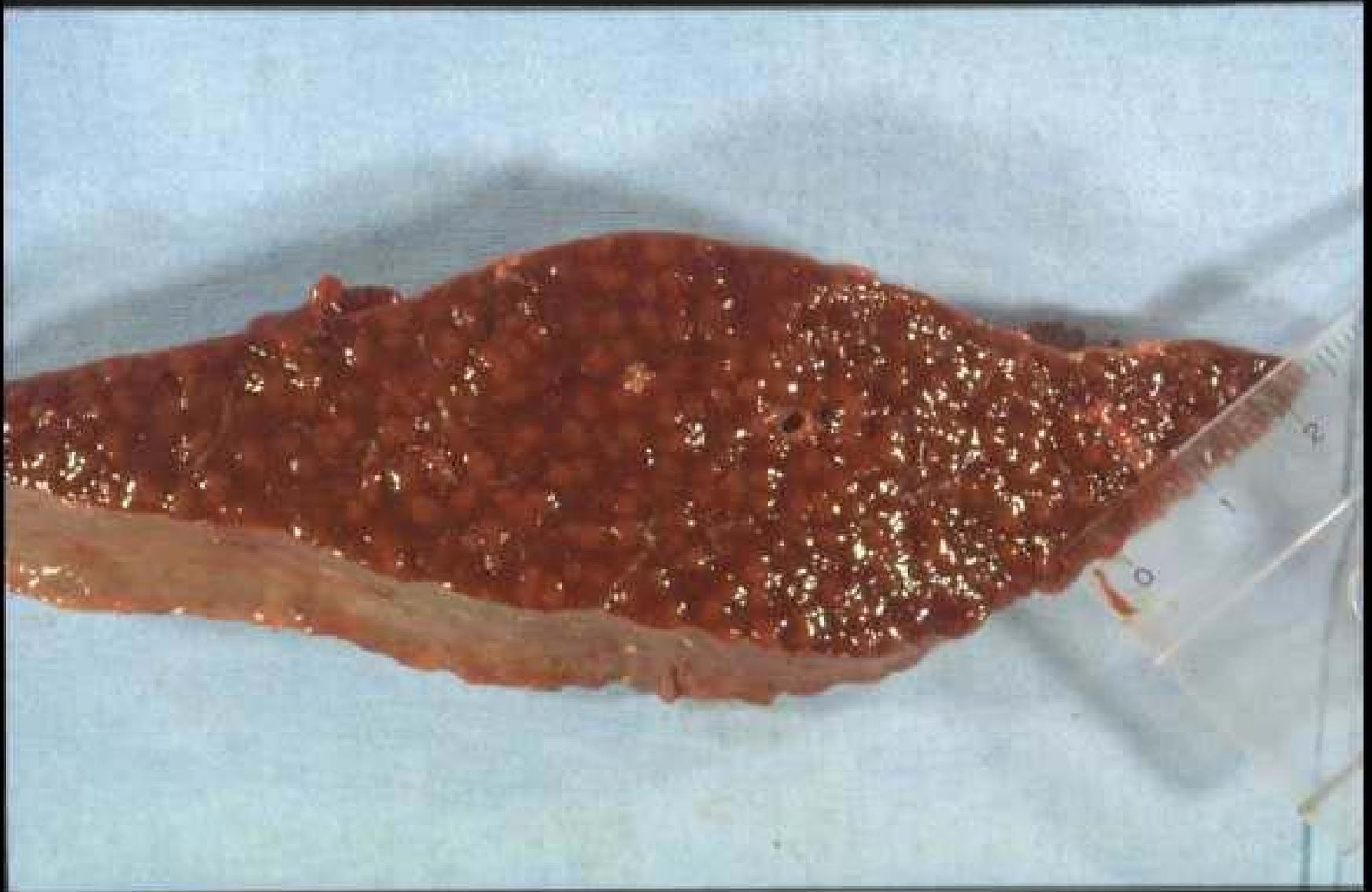

Gangrène de l'avant-bras (veau)



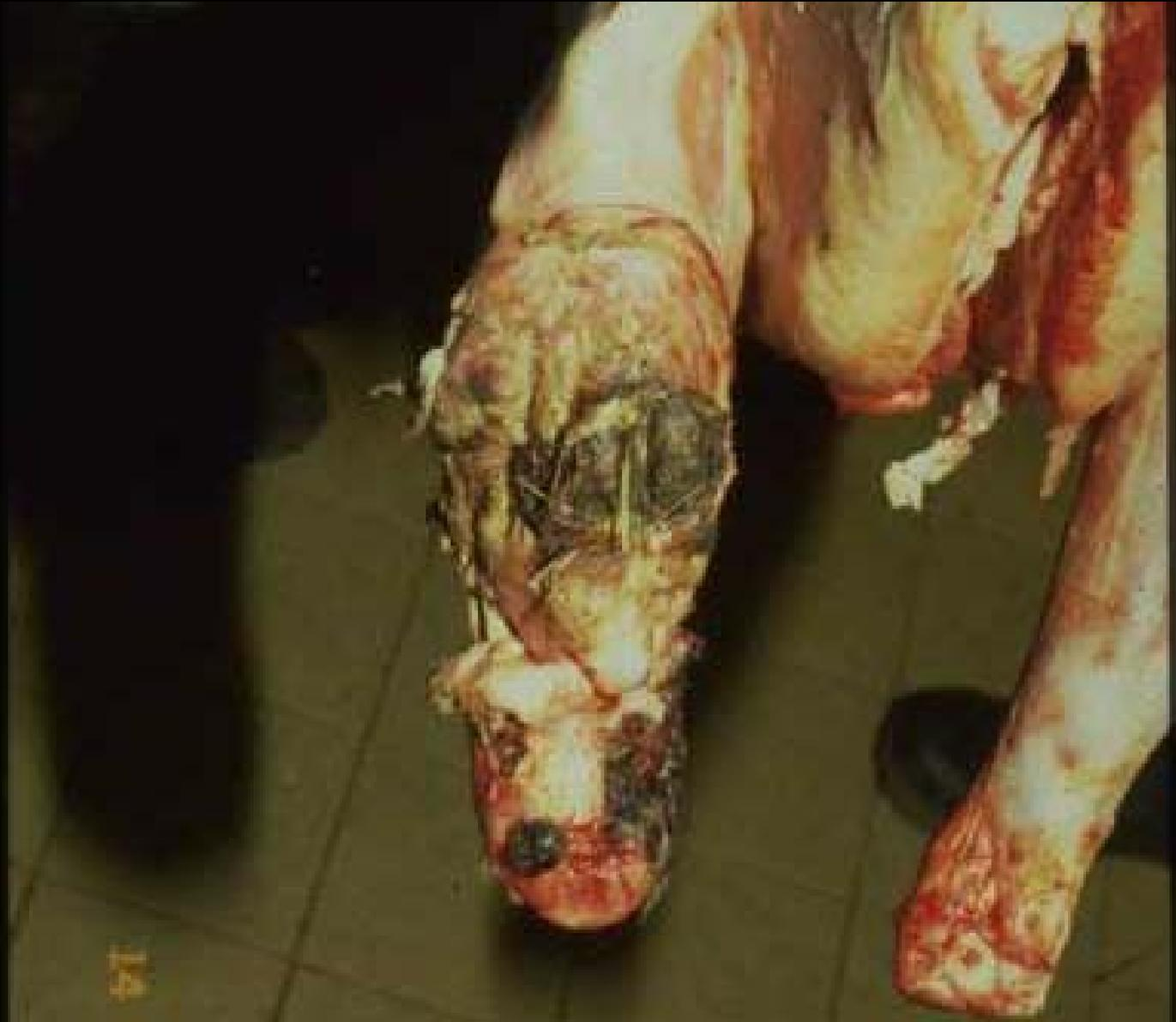

Péritonite gangreneuse (bœuf)



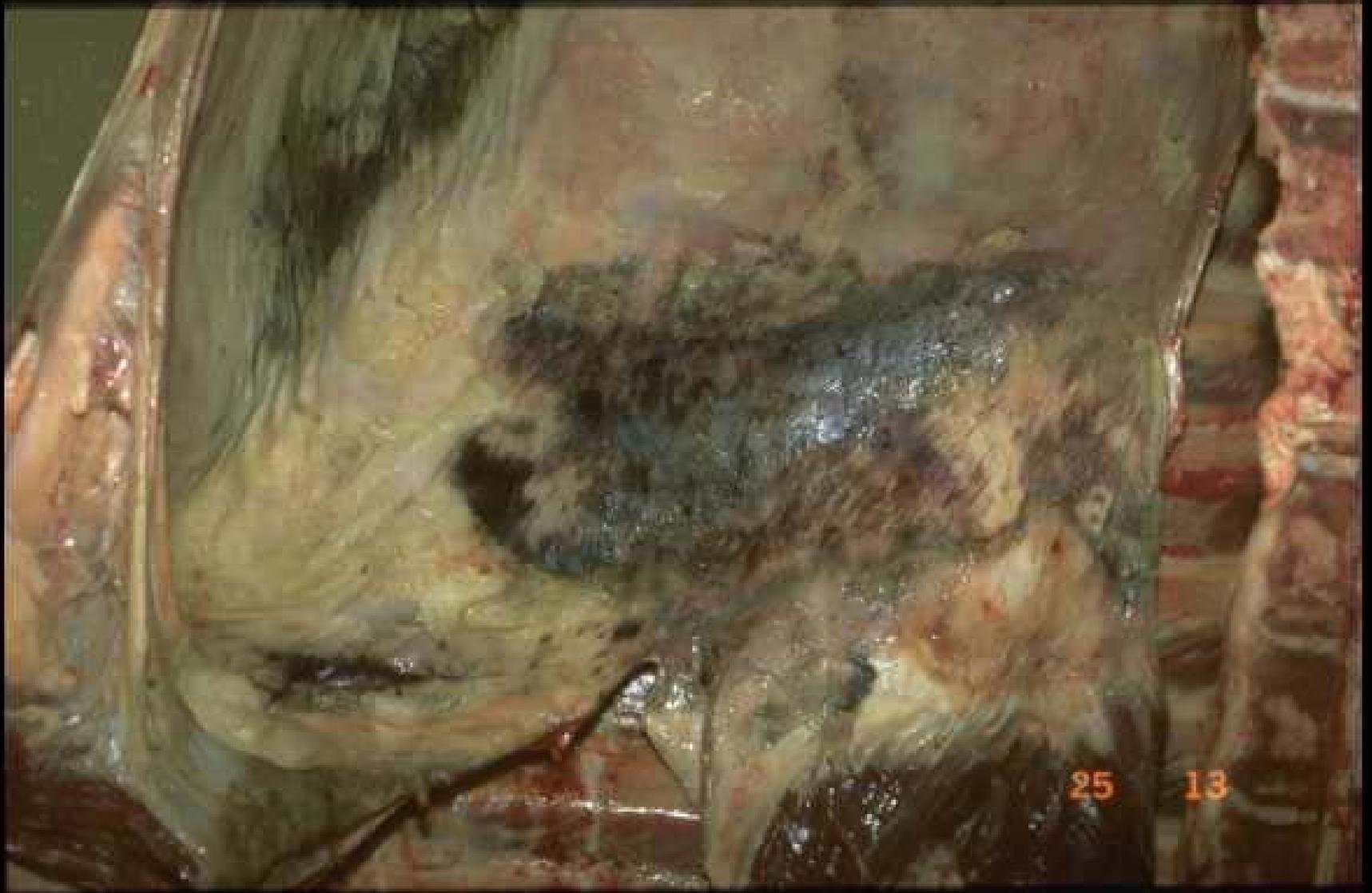

Péritonite congestive (bœuf)



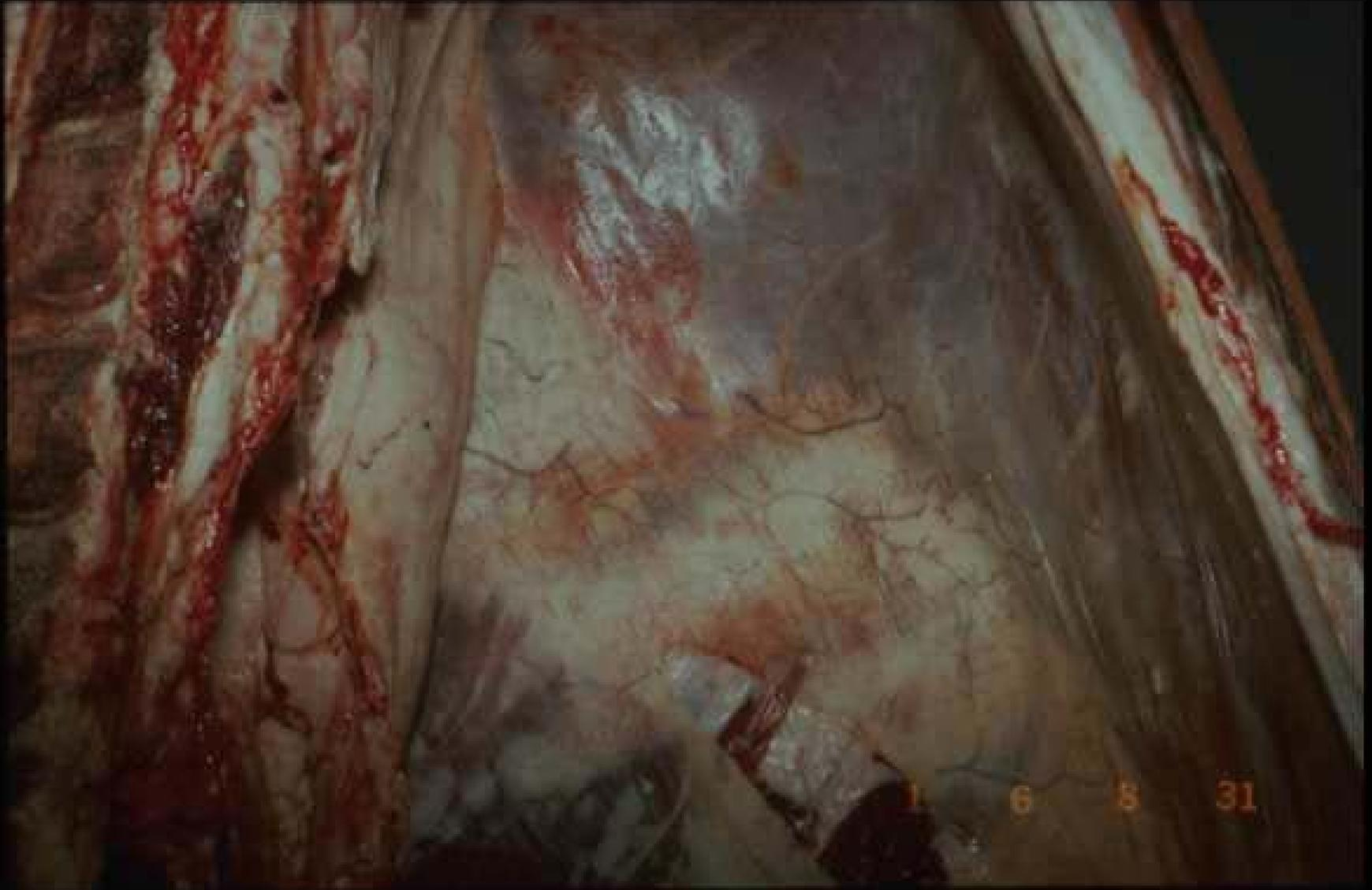

Péritonite fibrineuse (bœuf)



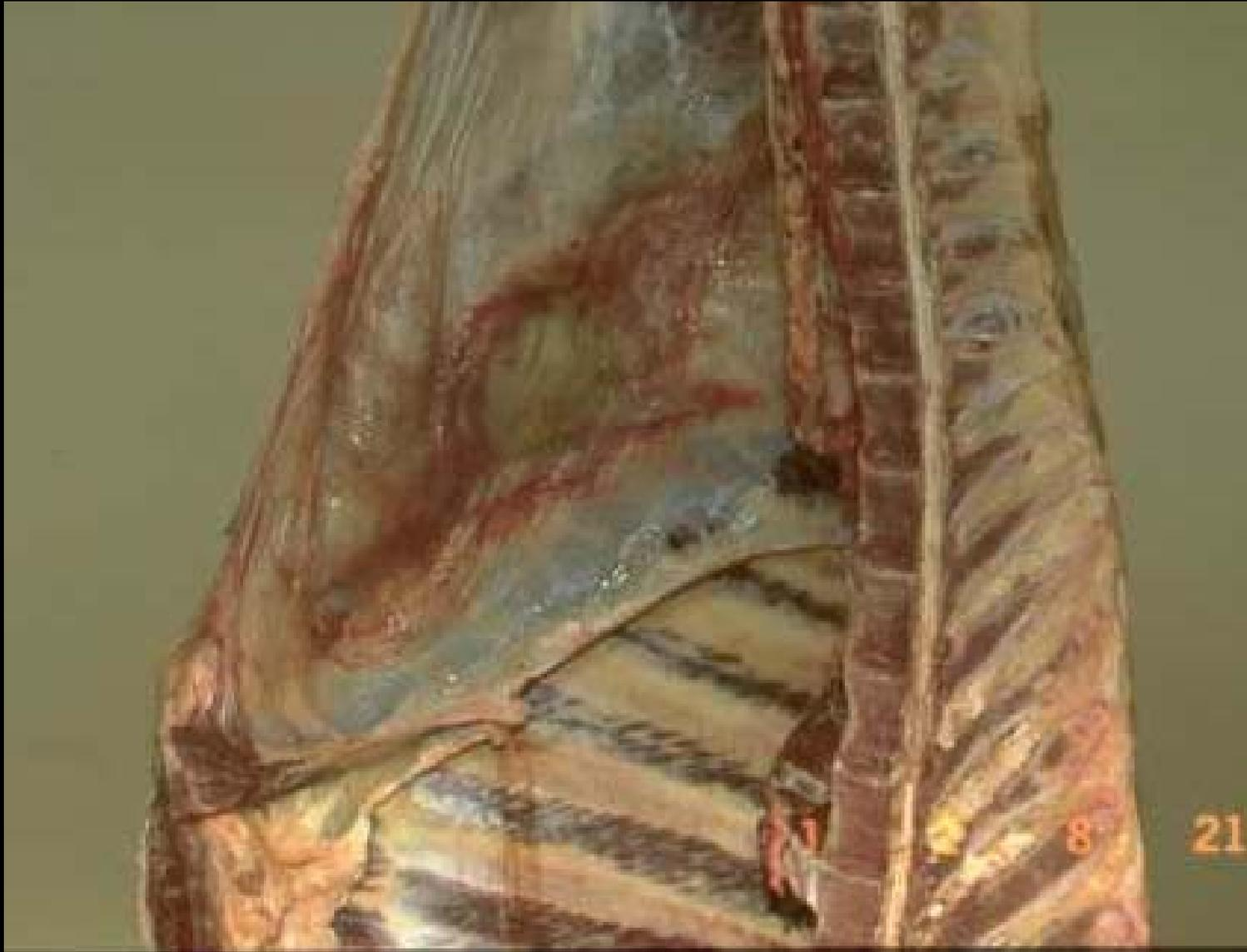

Péritonite fibrineuse par corps étranger (bœuf)



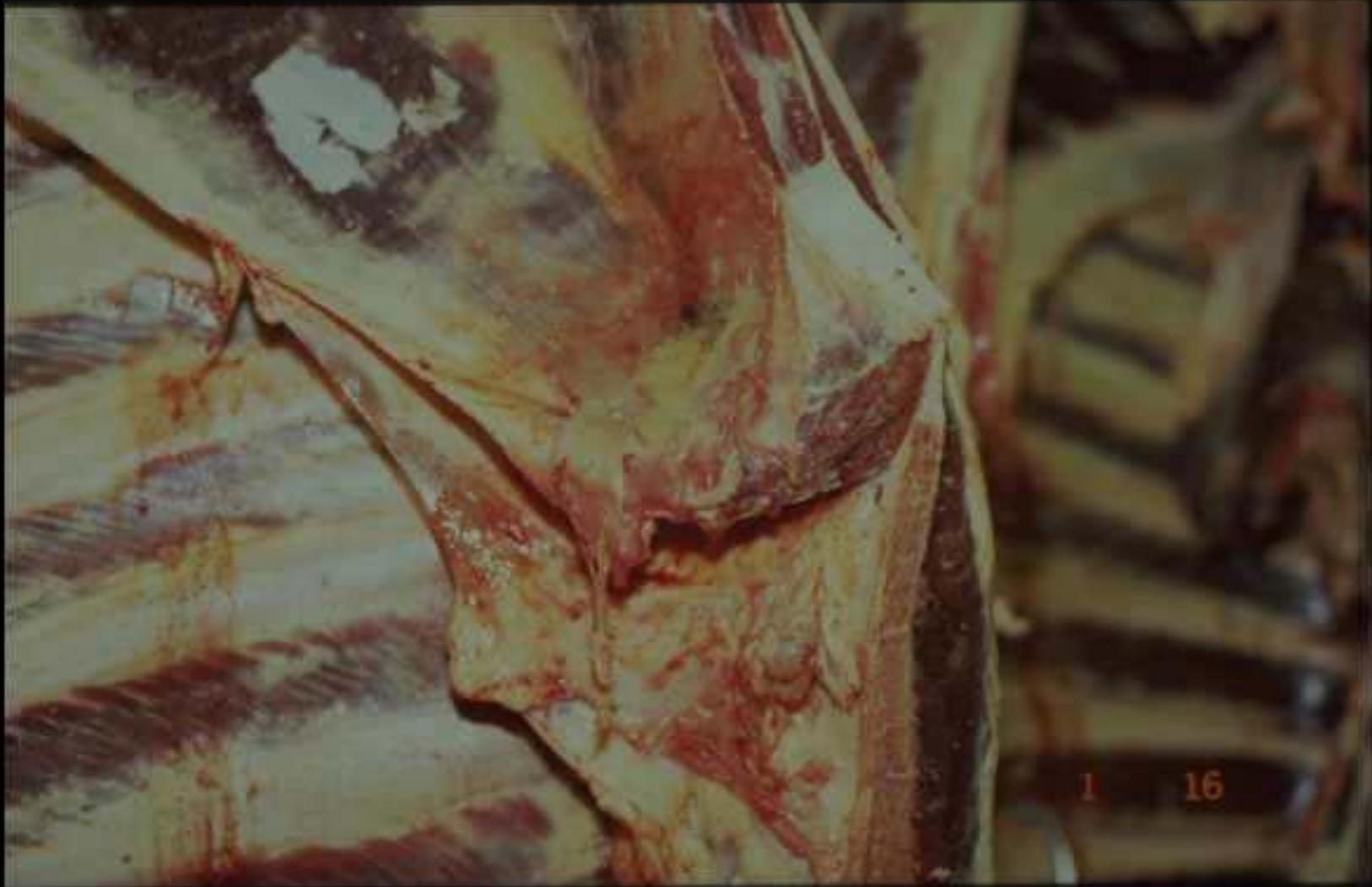

Péritonite fibrineuse (veau)



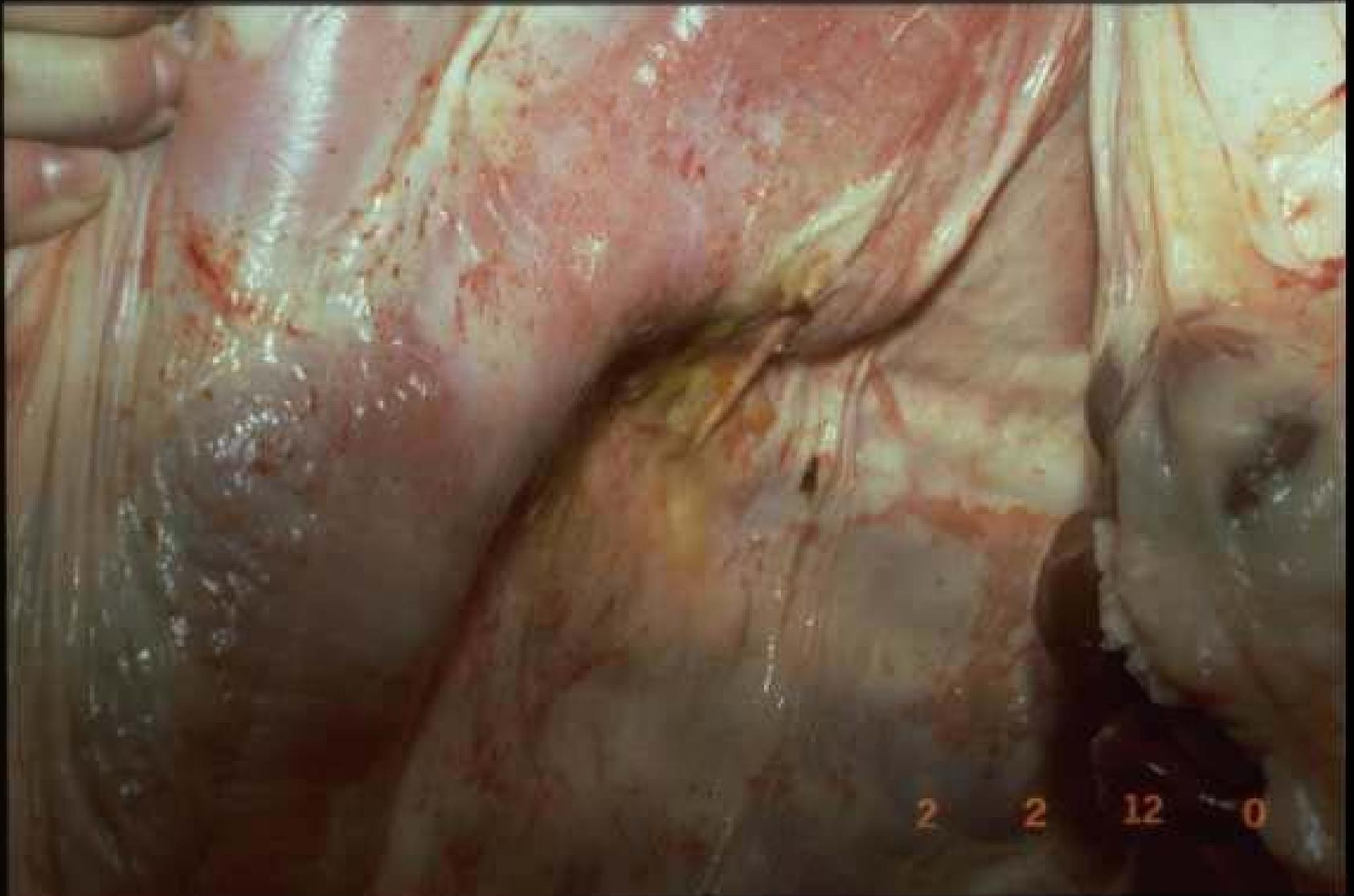

Ulcère perforant de la caillette chez le veau



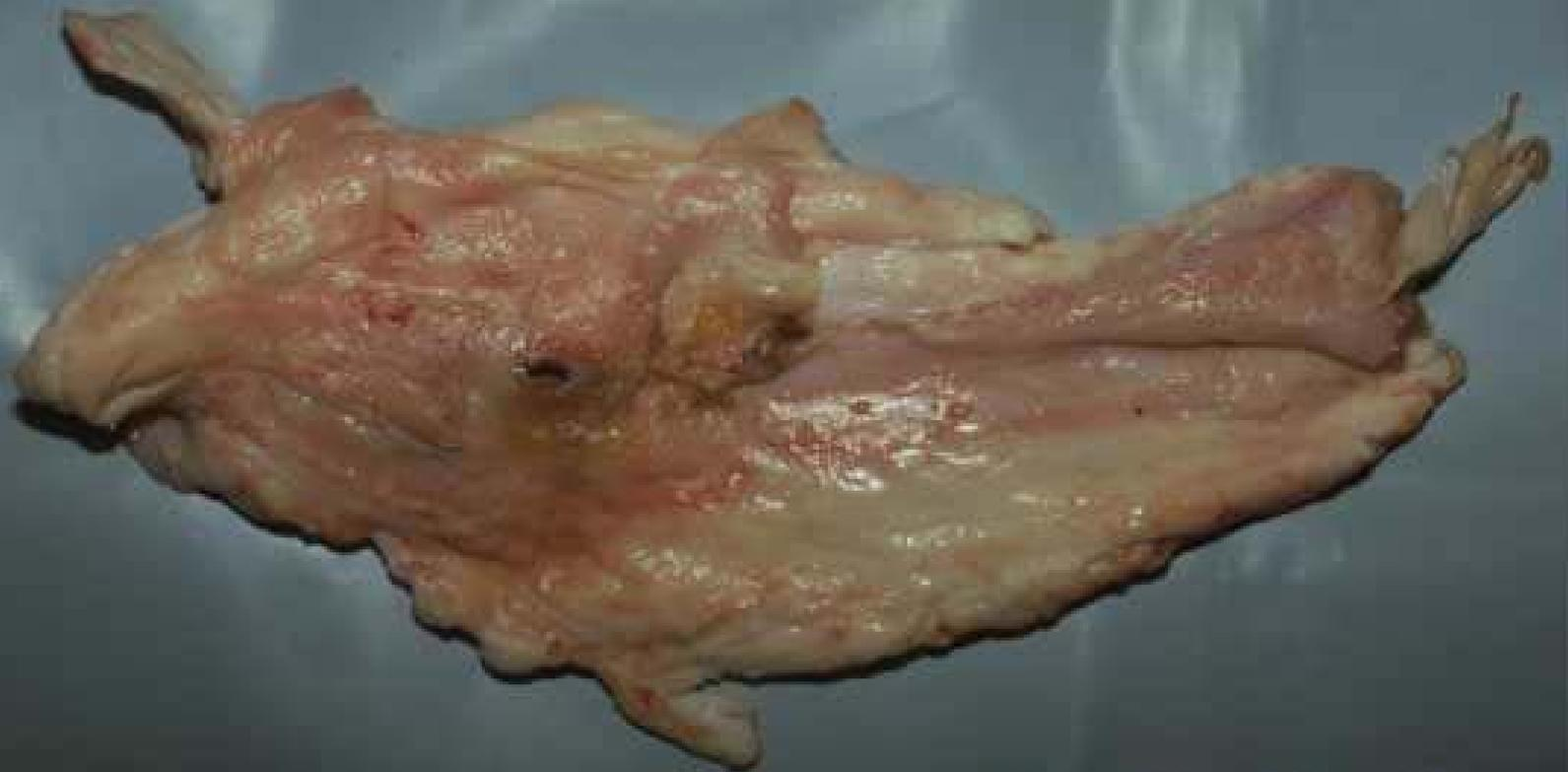

2 2 11 35

Péritonite congestive et lymphadénite iliofémorale gauche chez un porc



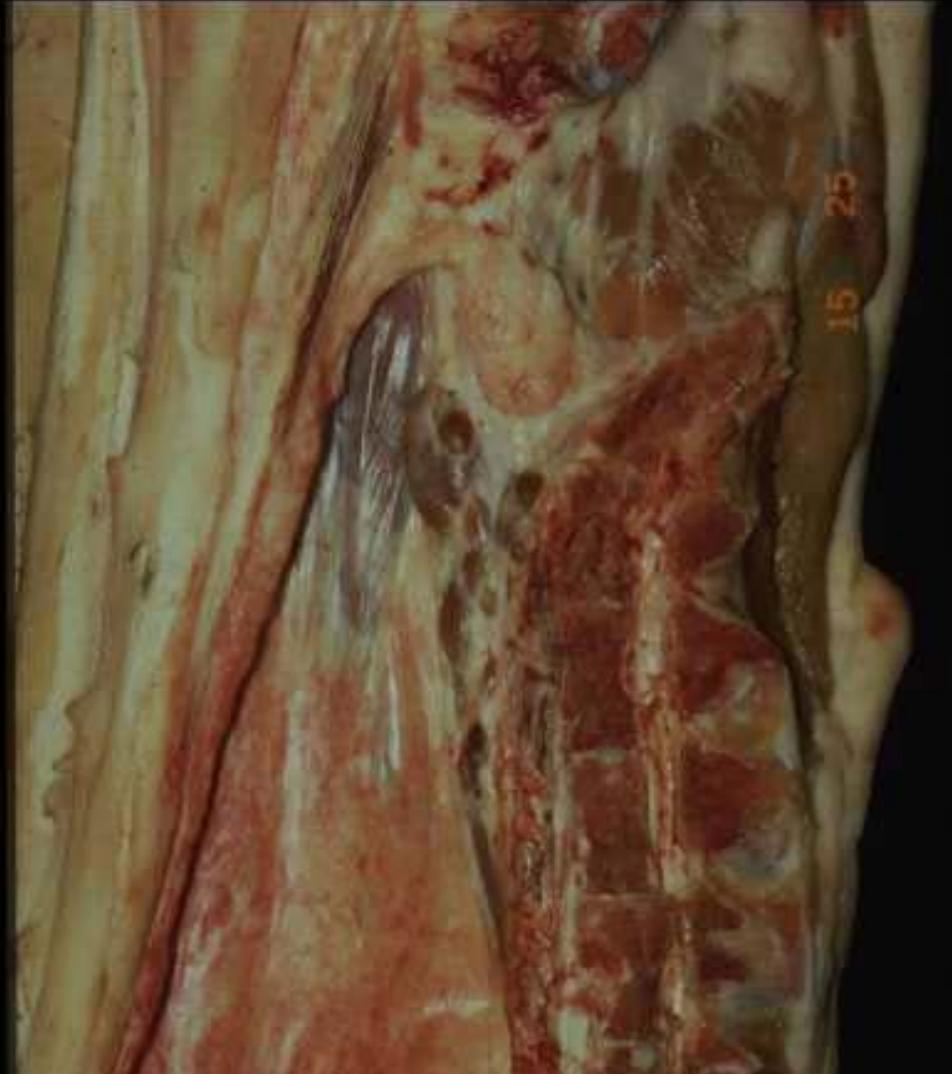

Ostéite purulente vertébrale (bœuf)



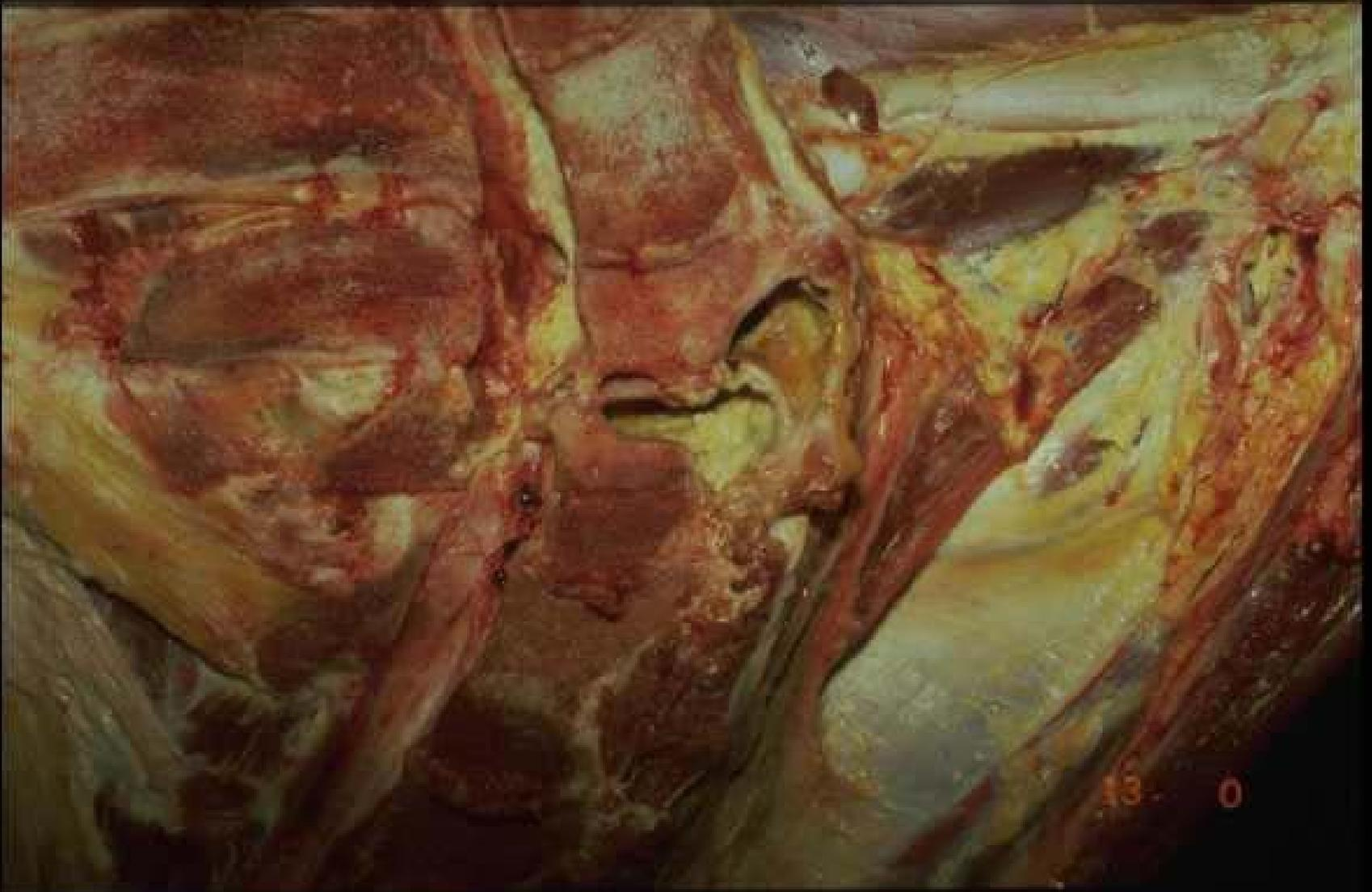

Abcès paravertébral chez le bœuf percé par la fente en demi-carcasses



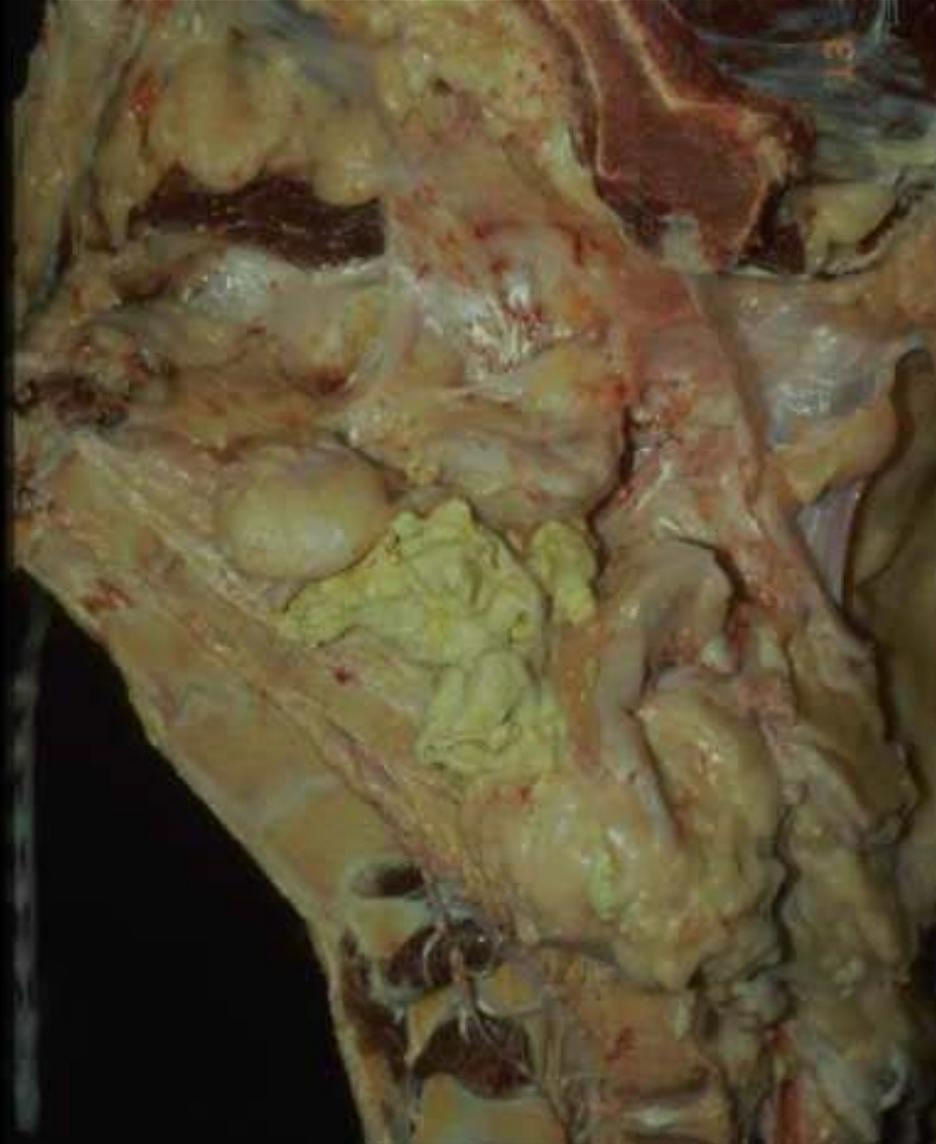

Phlegmon paravertébral percé par la fente en demi-carcasses (bœuf)



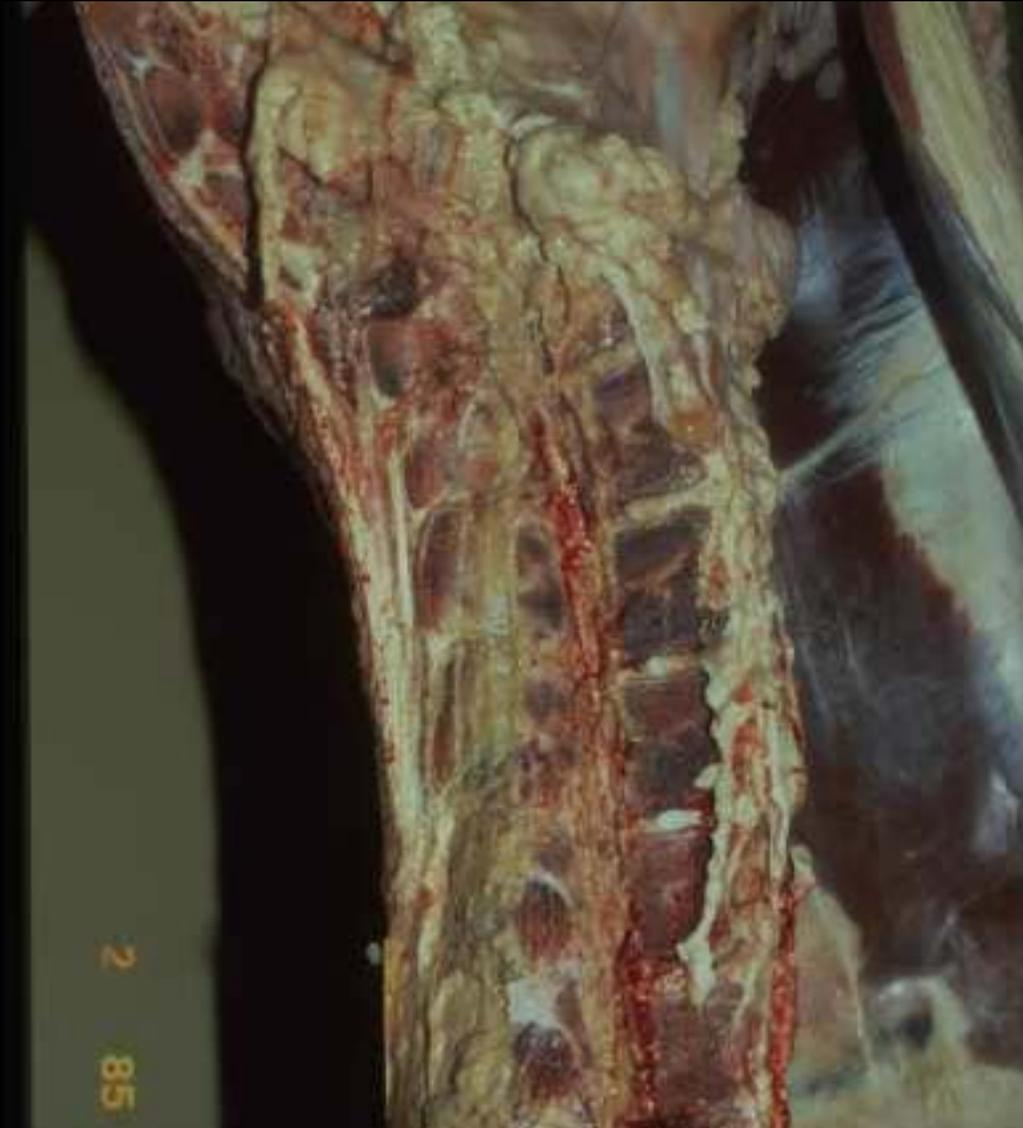

Ostéite purulente vertébrale du porc



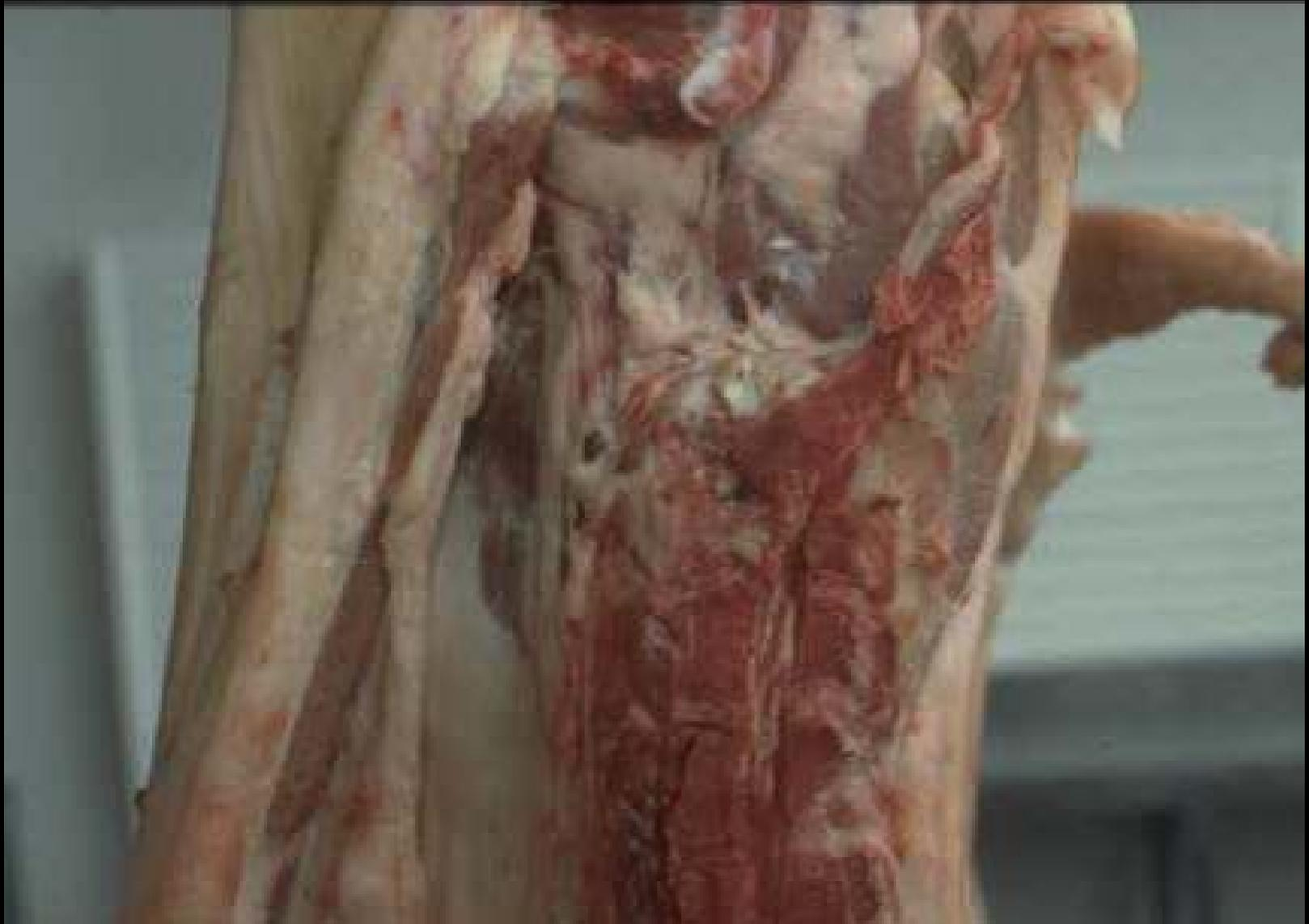

Ostéite purulente du sacrum avec caudophagie (porc)



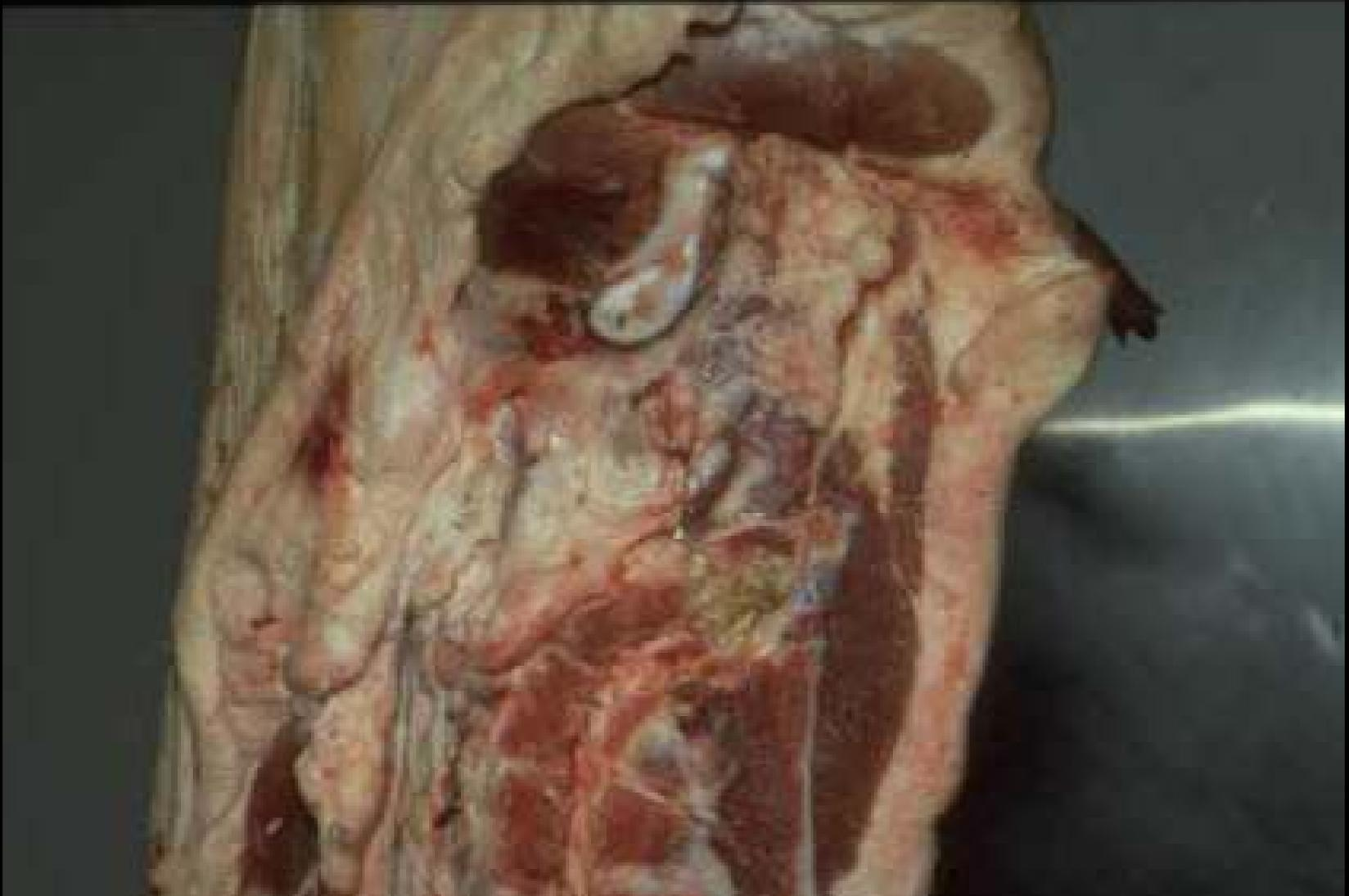

Infections purulentes multiples chez un porc



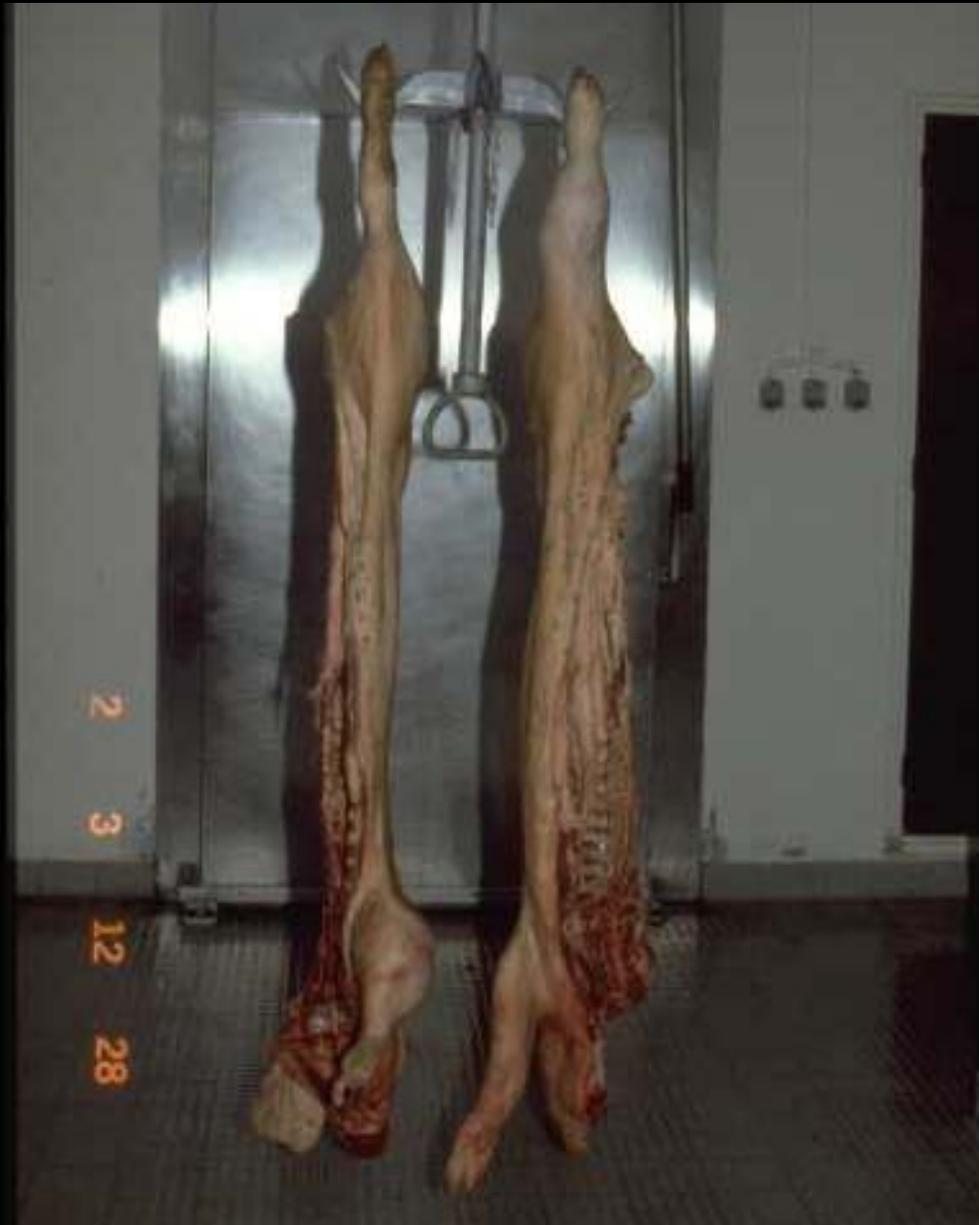

Abcès pelvien chez le porc



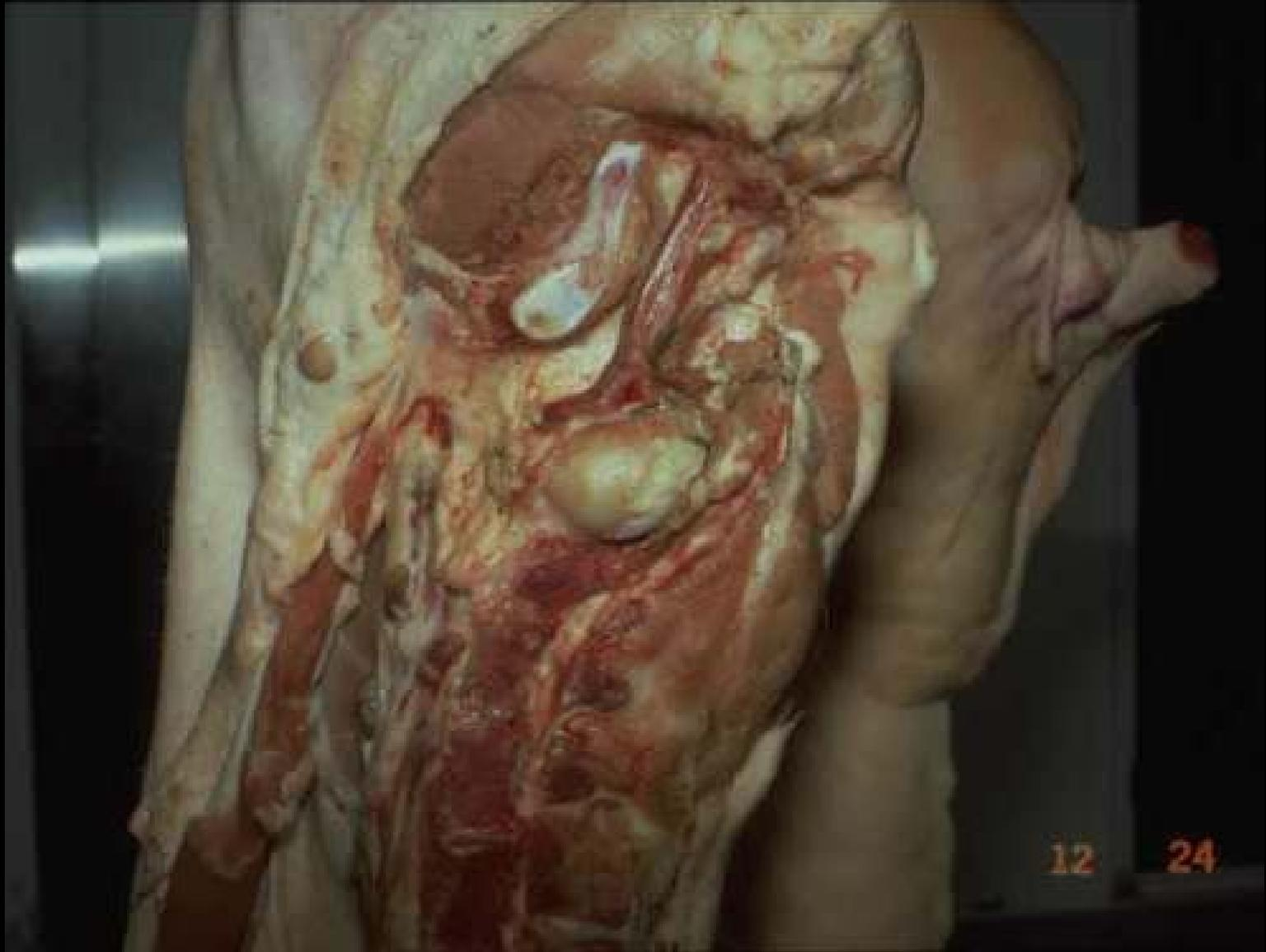

Abcès du jambonneau avant gauche sur un porc



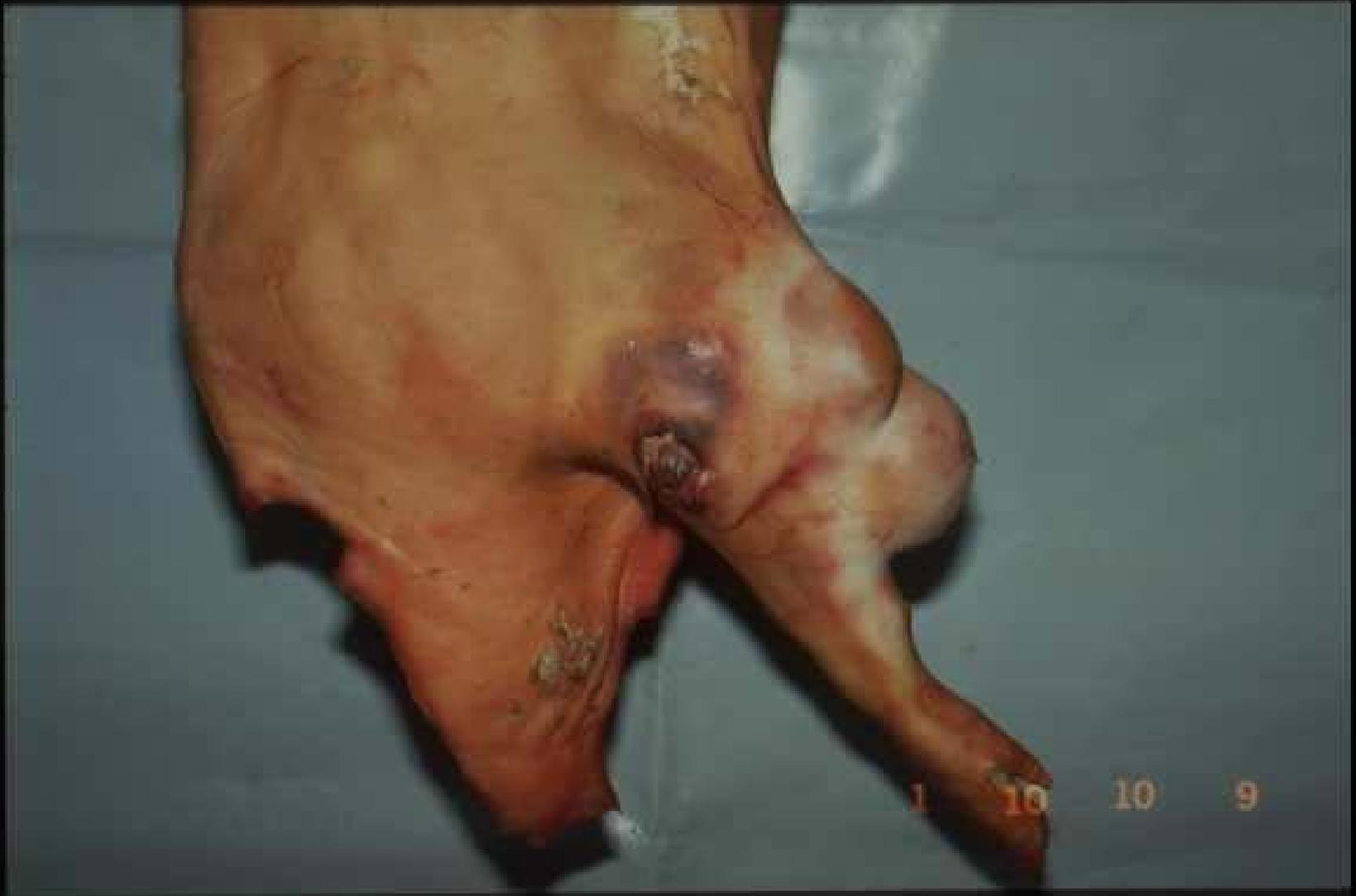

Volumineux abcès du collier (veau)



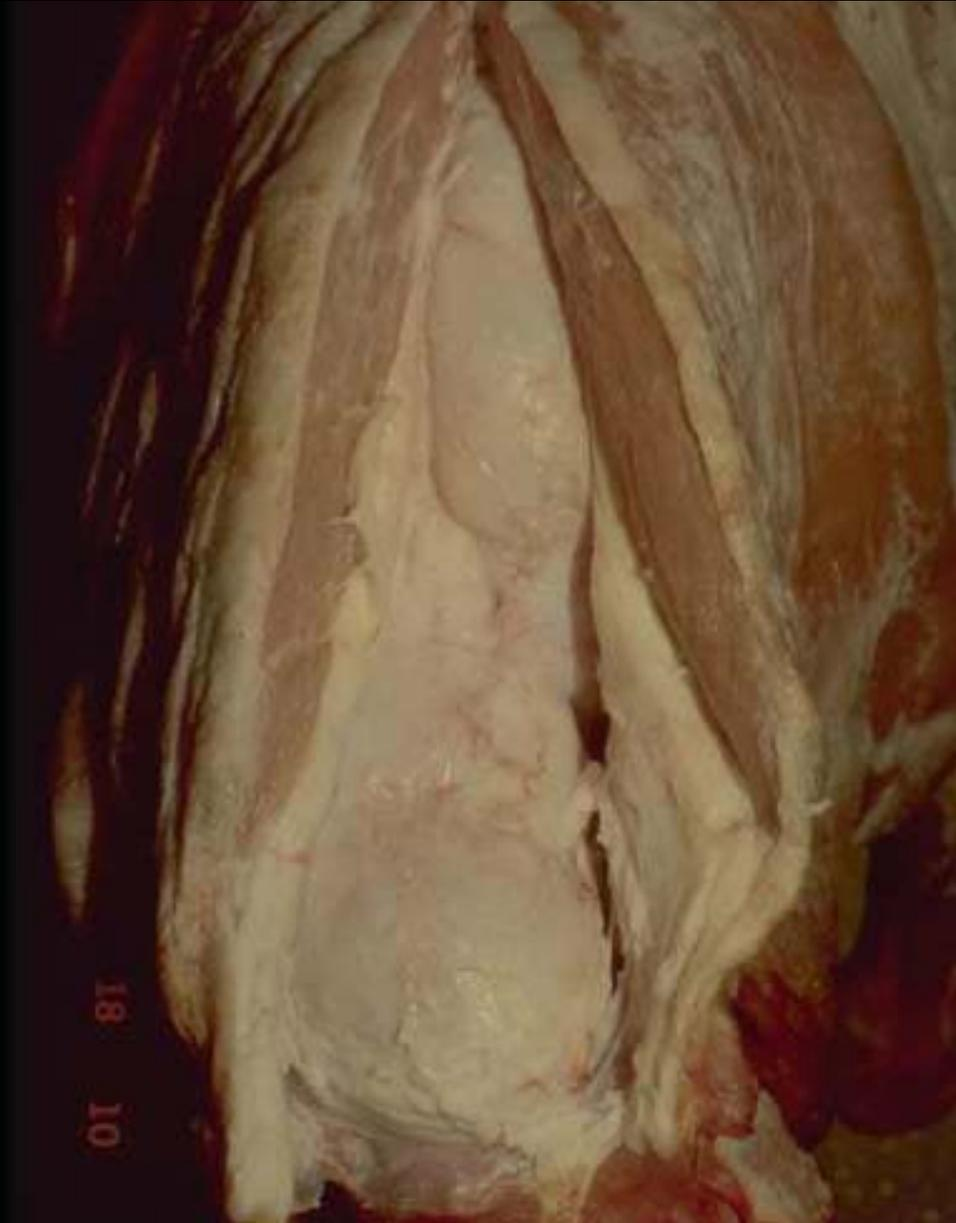

Pleurésie fibrineuse (bœuf)



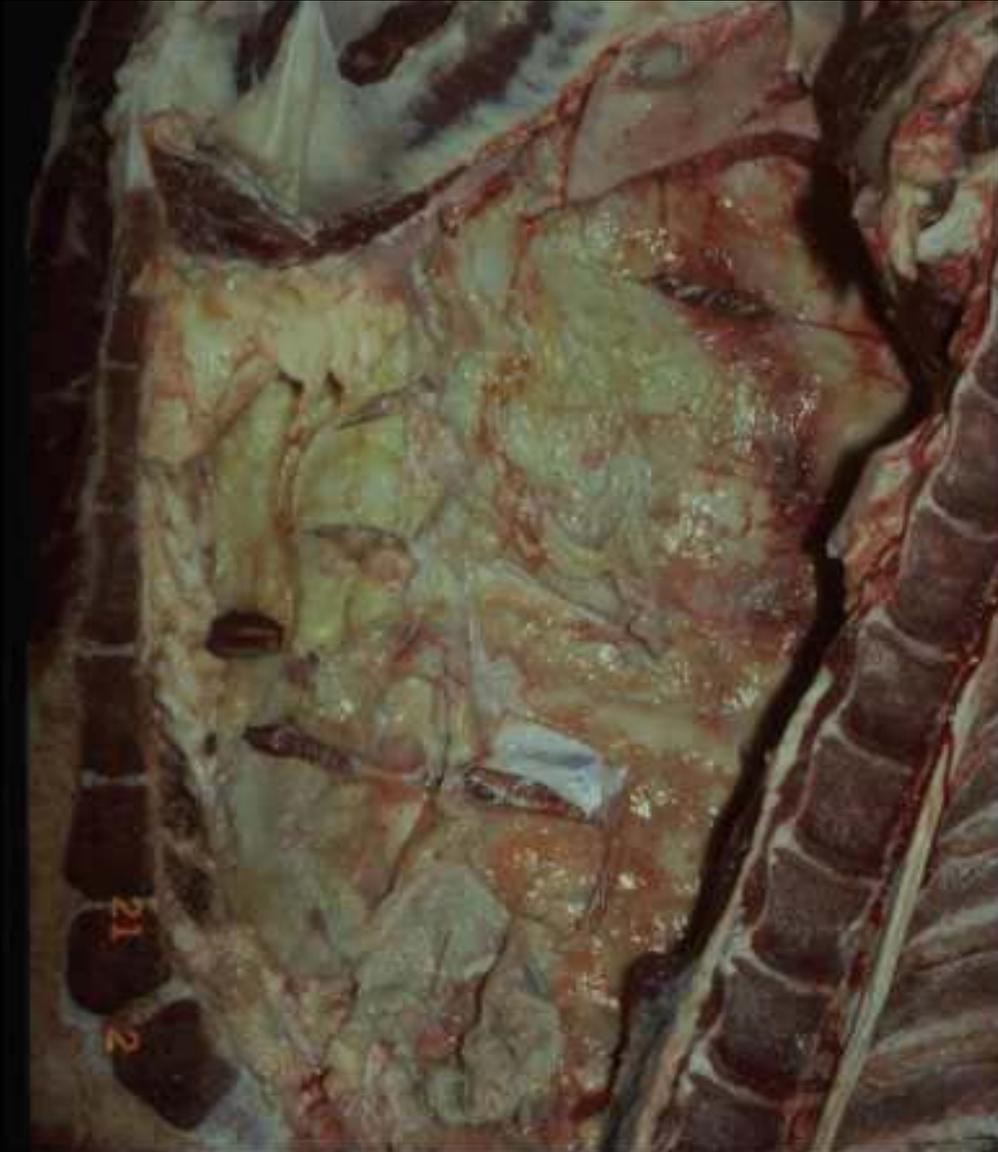

Pleurésie fibrineuse chez le mouton



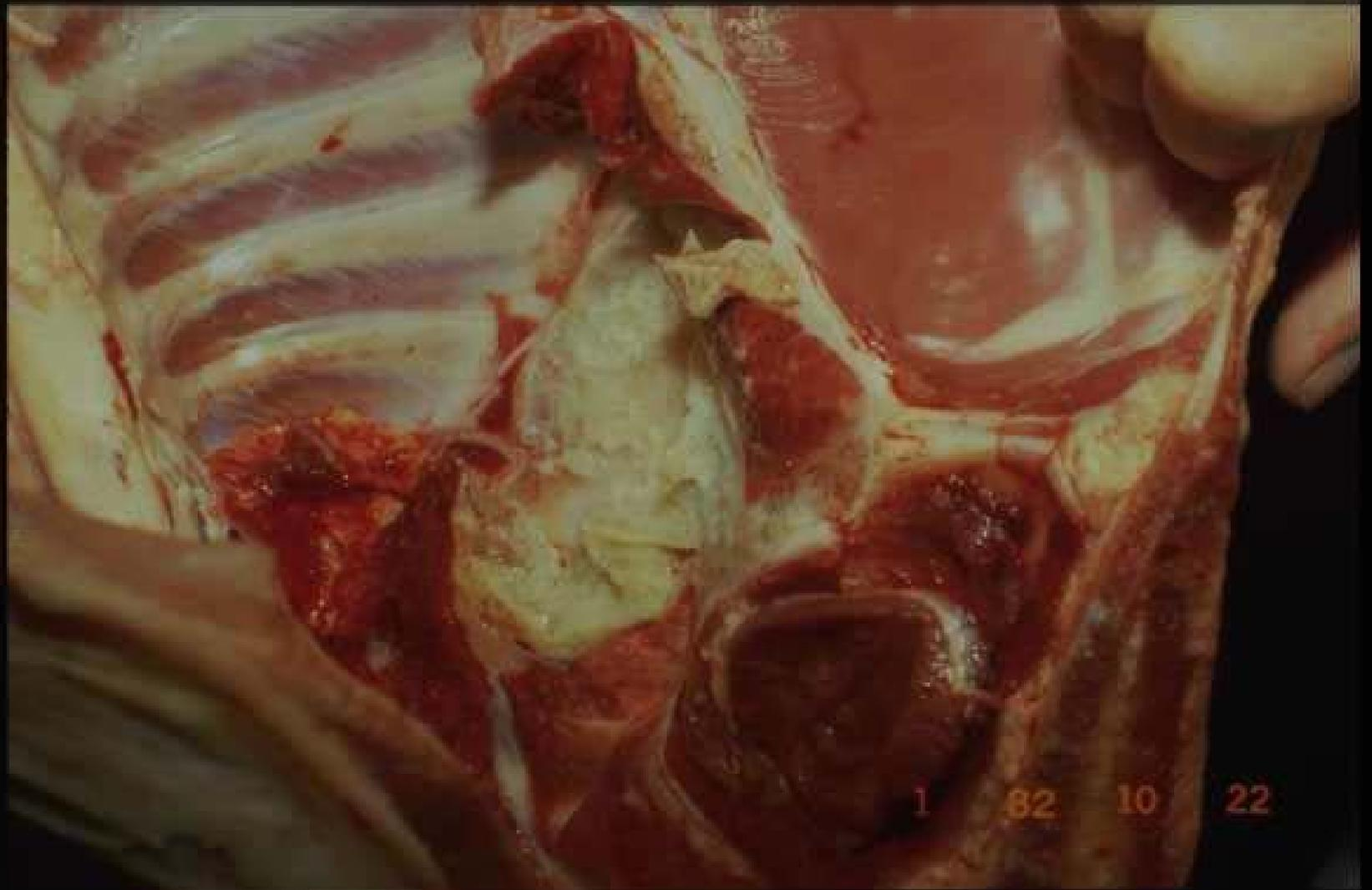

Pleurésie fibrineuse chez le porc



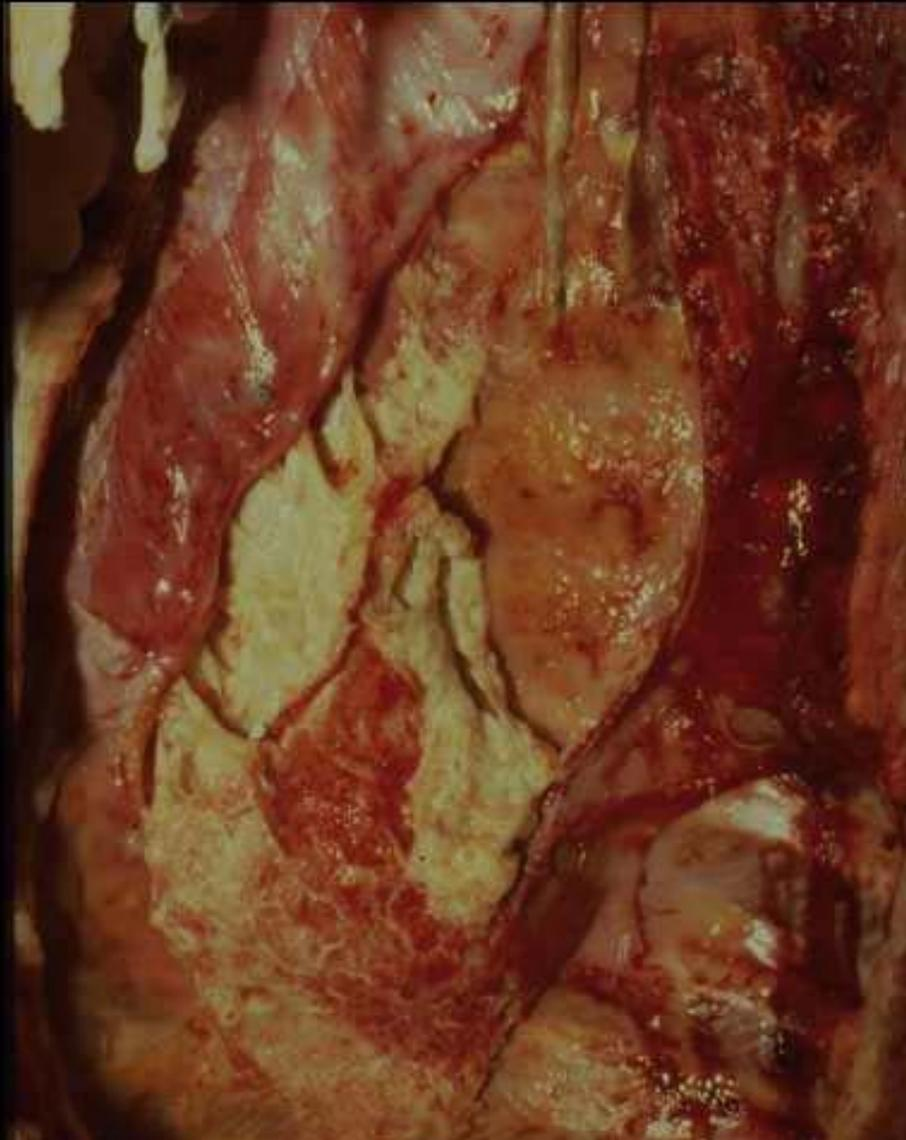

Abcès du membre postérieur (bœuf)



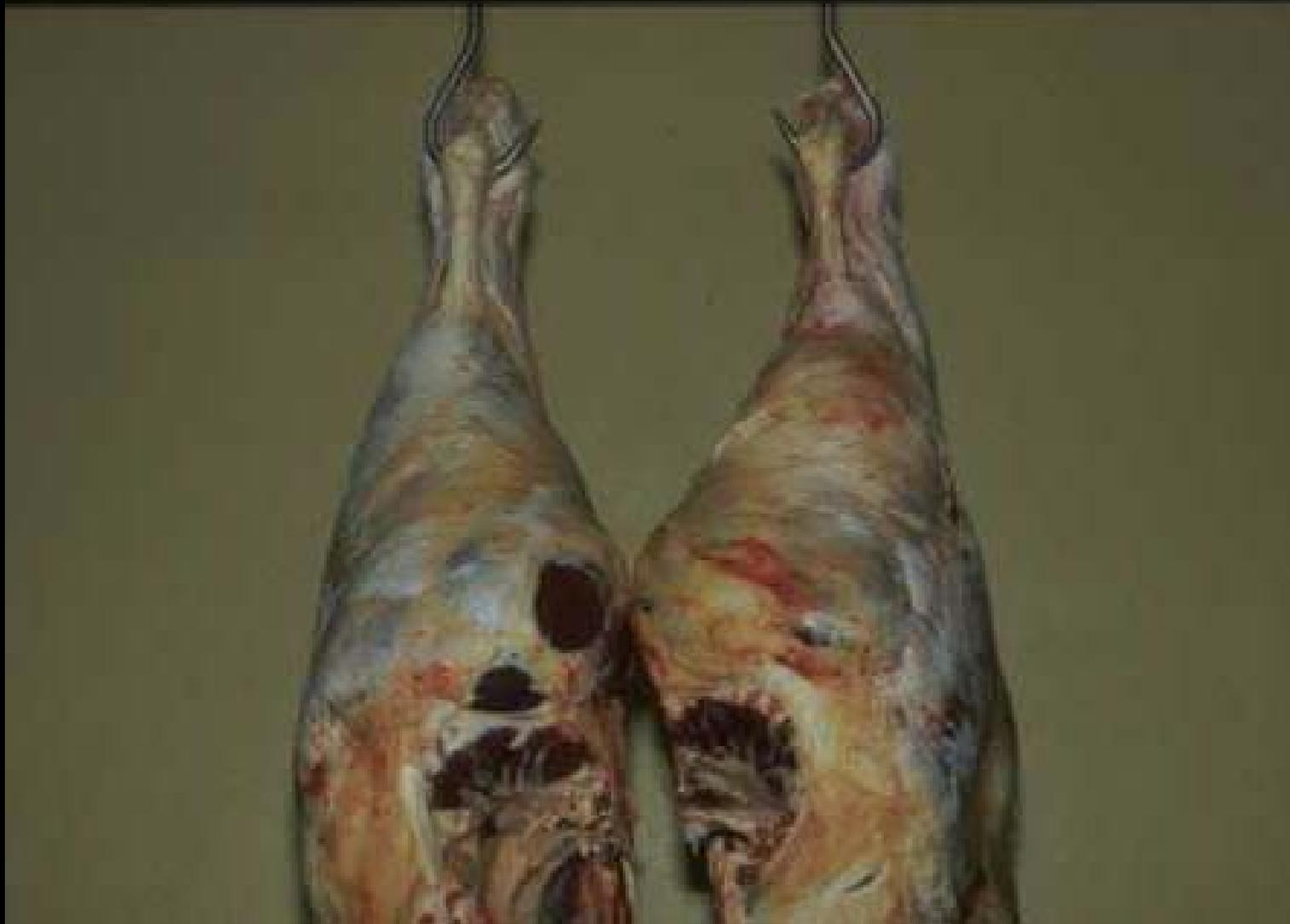

Abcès du globe (bœuf)



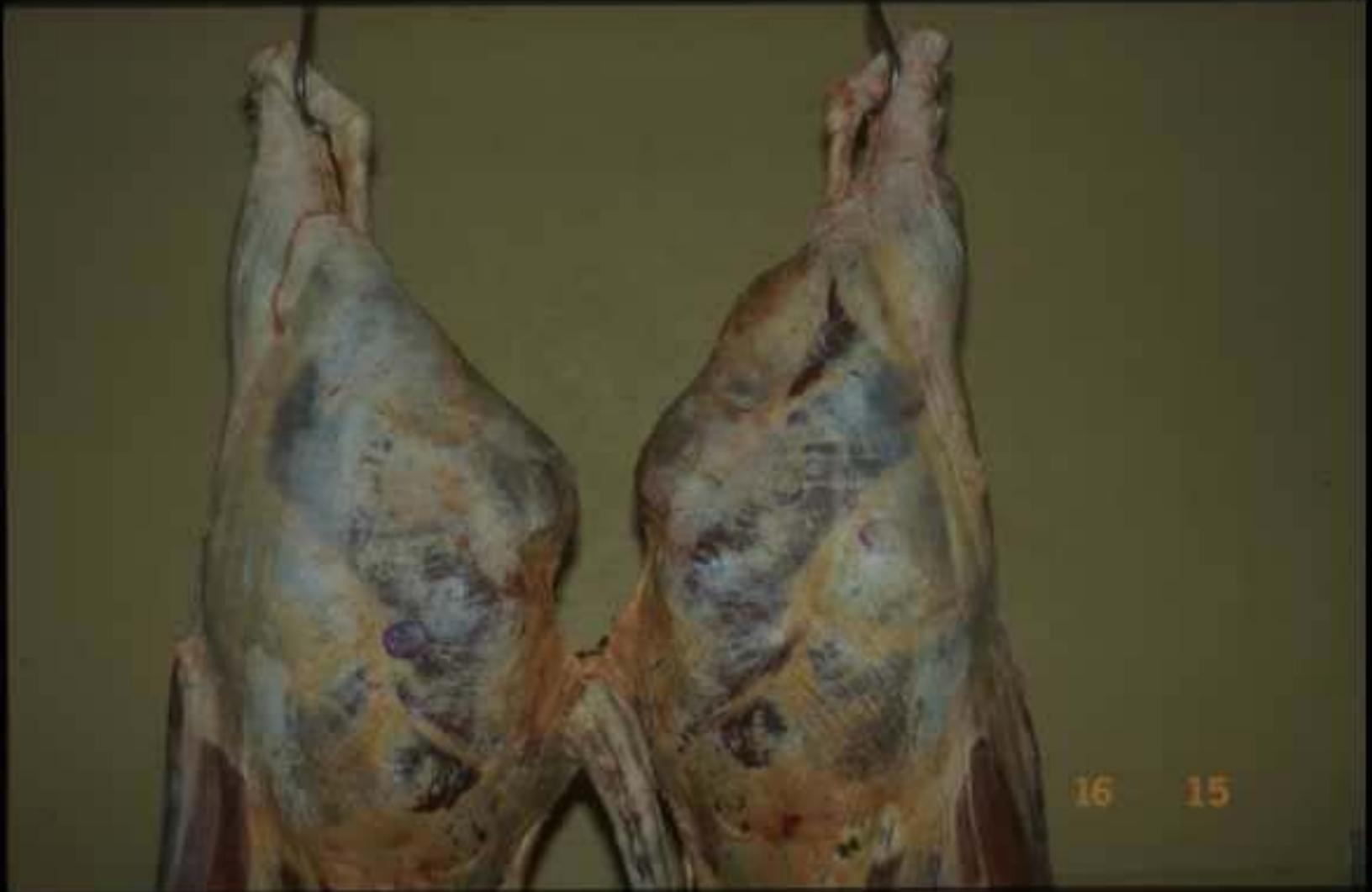

Arthrite du grasset gauche (bœuf)



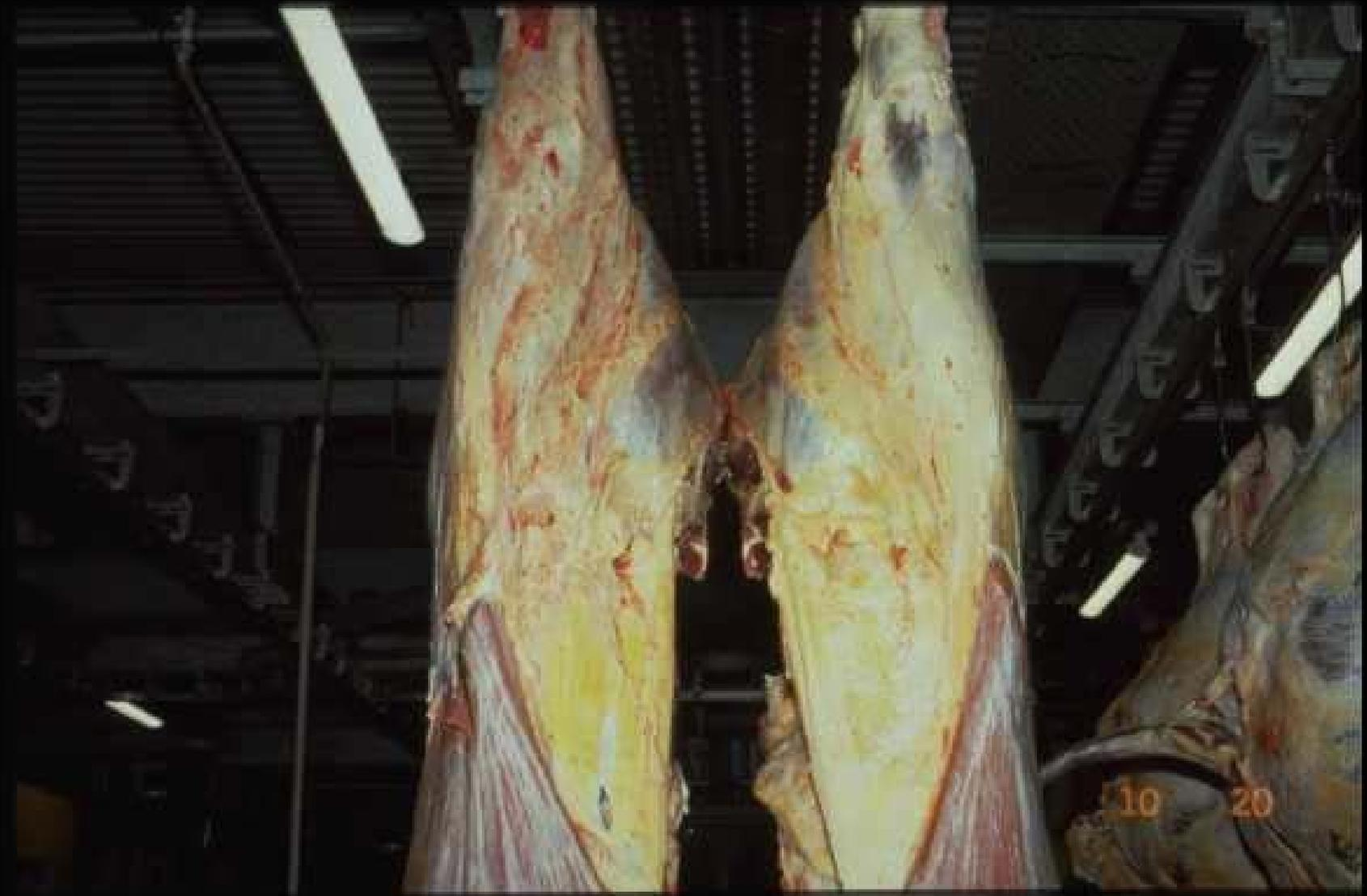

Arthrite du grasset droit sur un veau



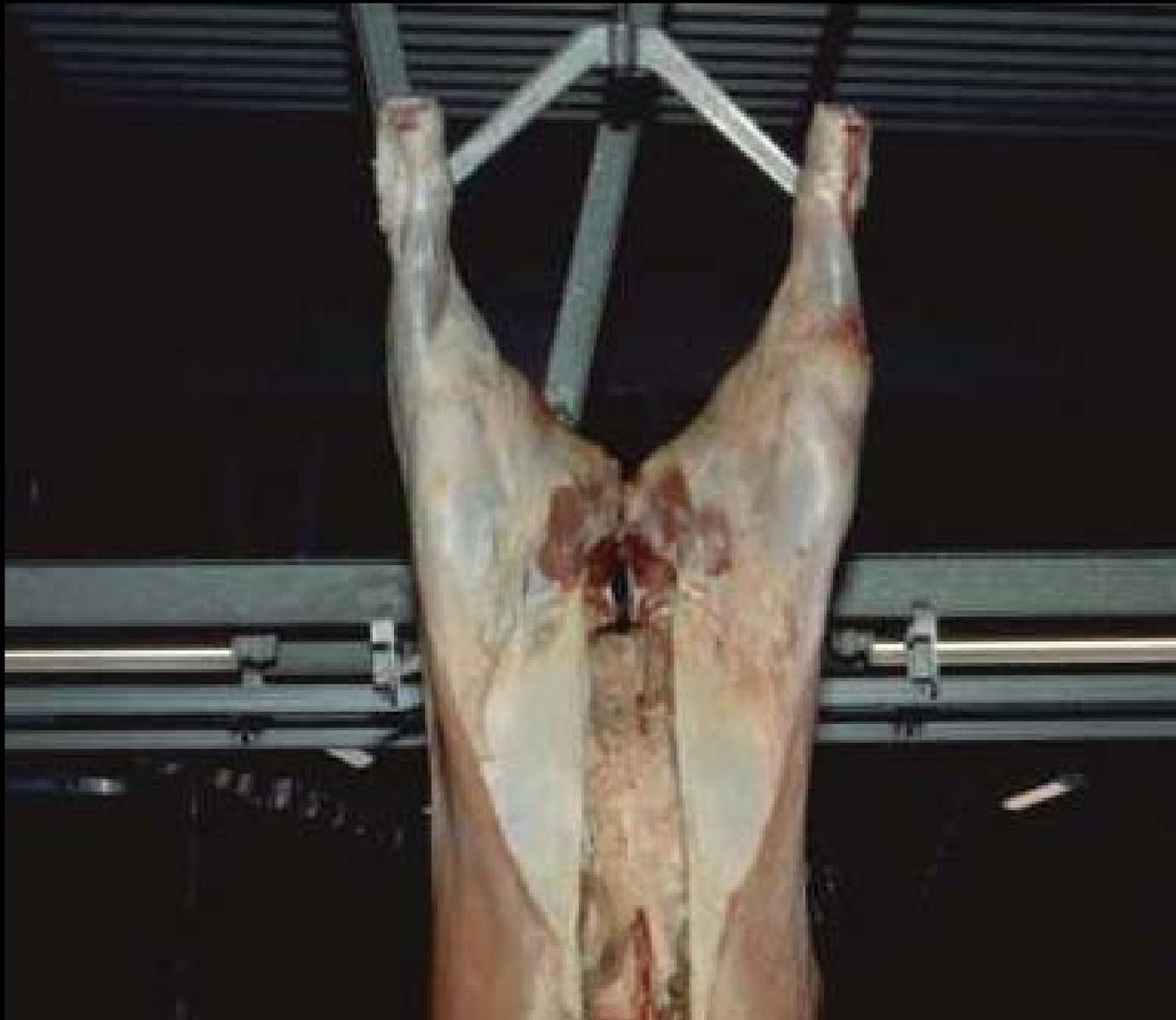

Arthrite du carpe droit chez un agneau



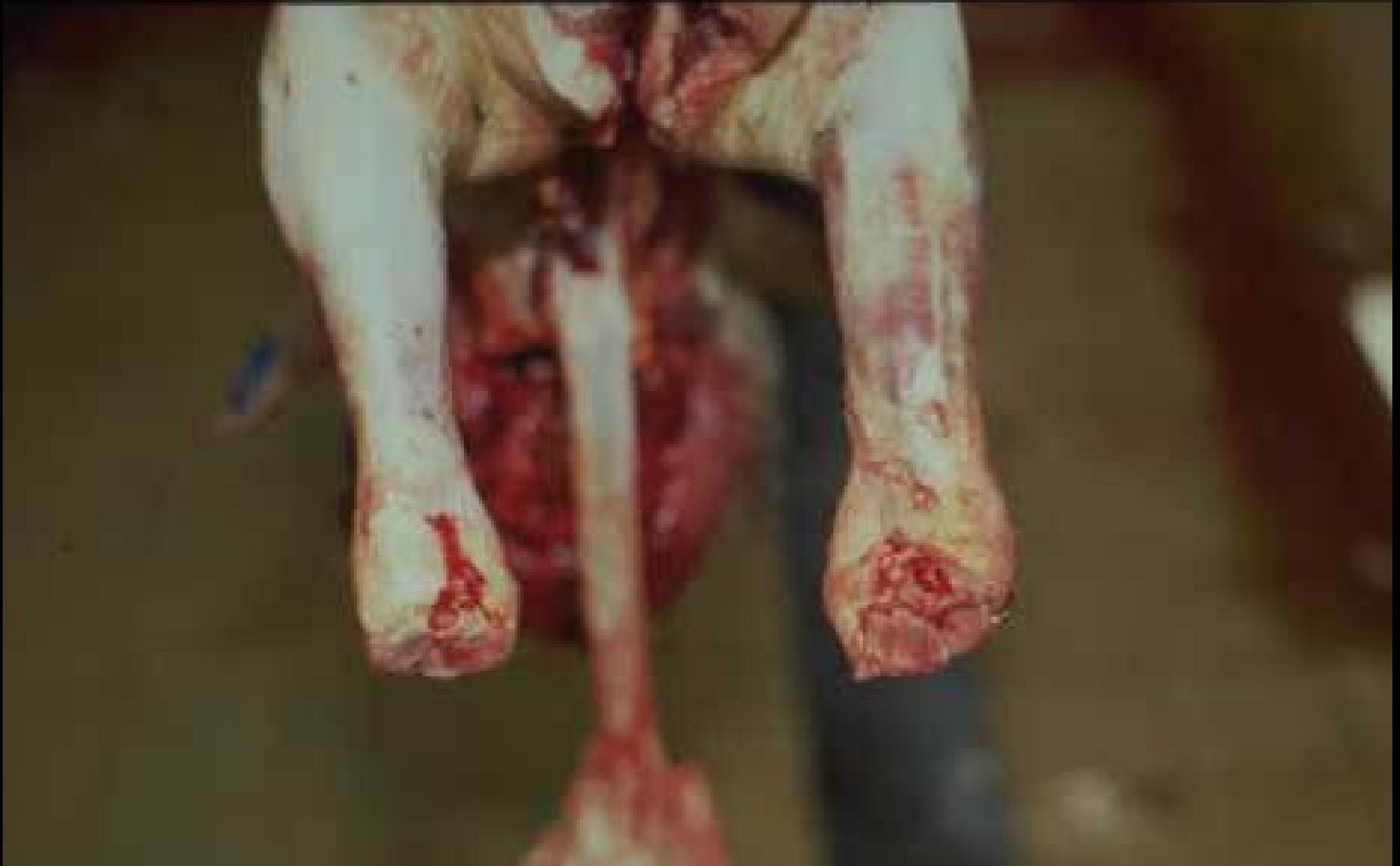

Lymphadénite iliofémorale droite chez un agneau



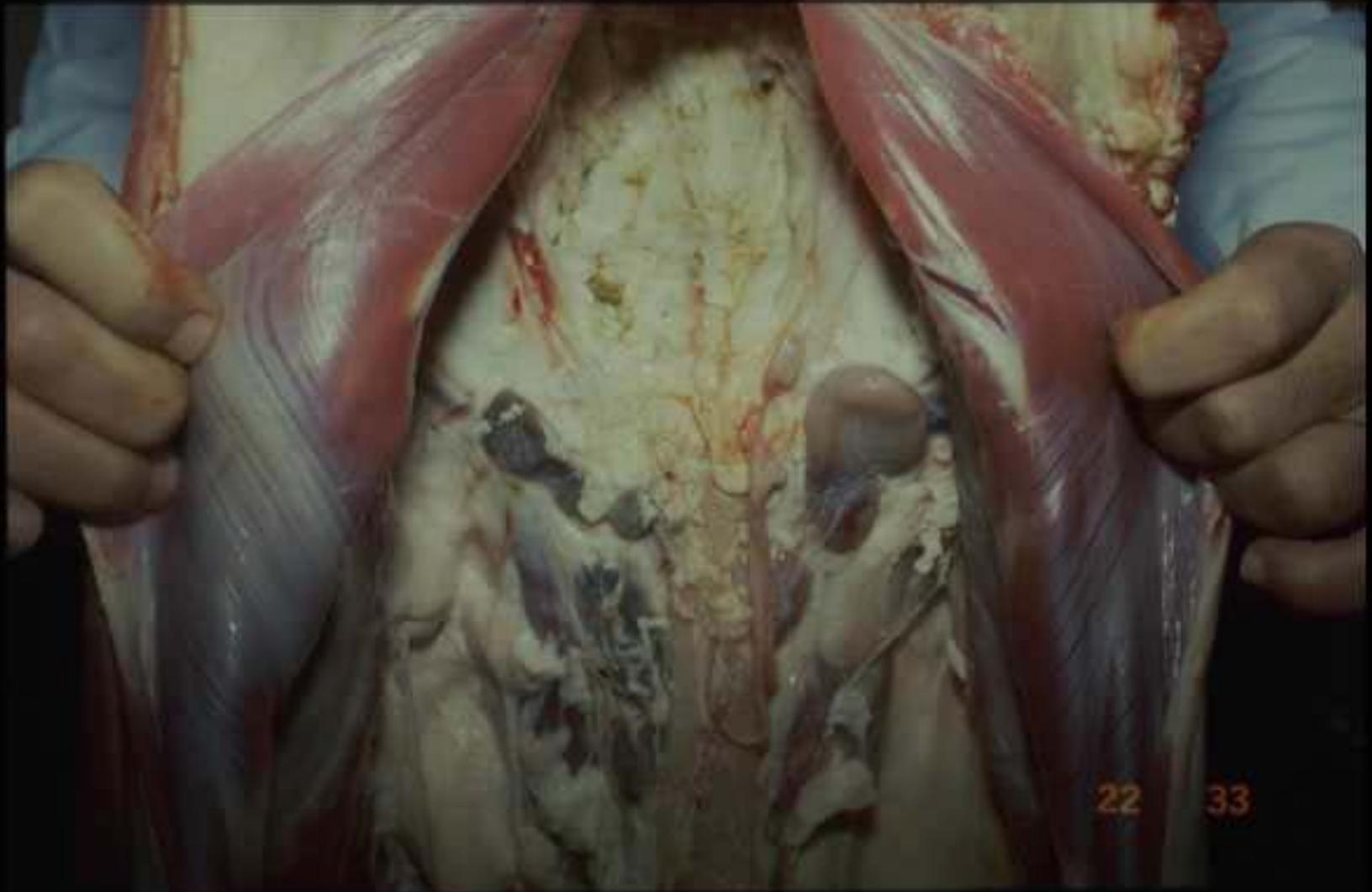

Abcès de maladie caséuse chez le mouton



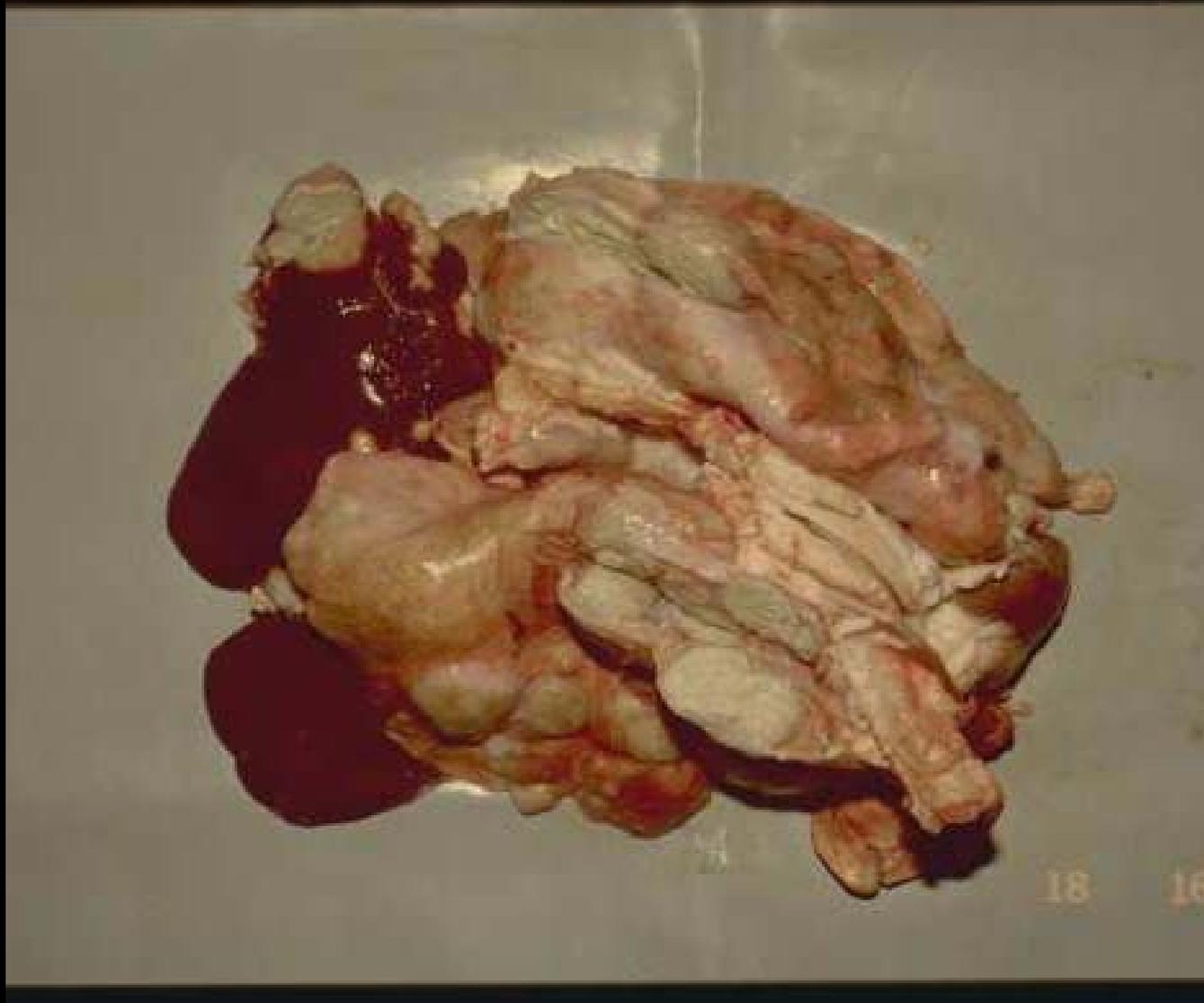

Abcès de maladie caséuse dans un nœud lymphatique chez le mouton



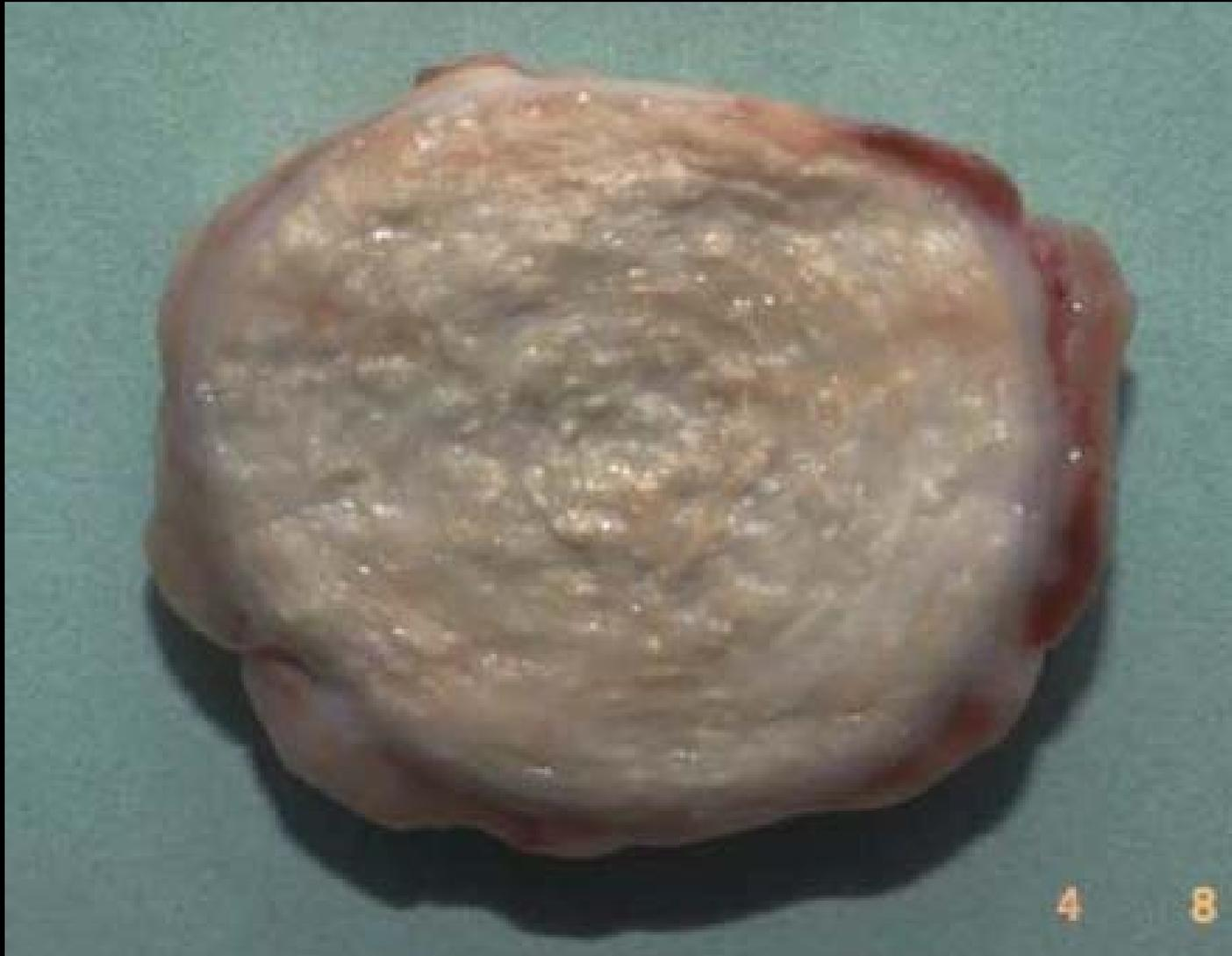

Abcès de maladie caséuse dans un foie de mouton



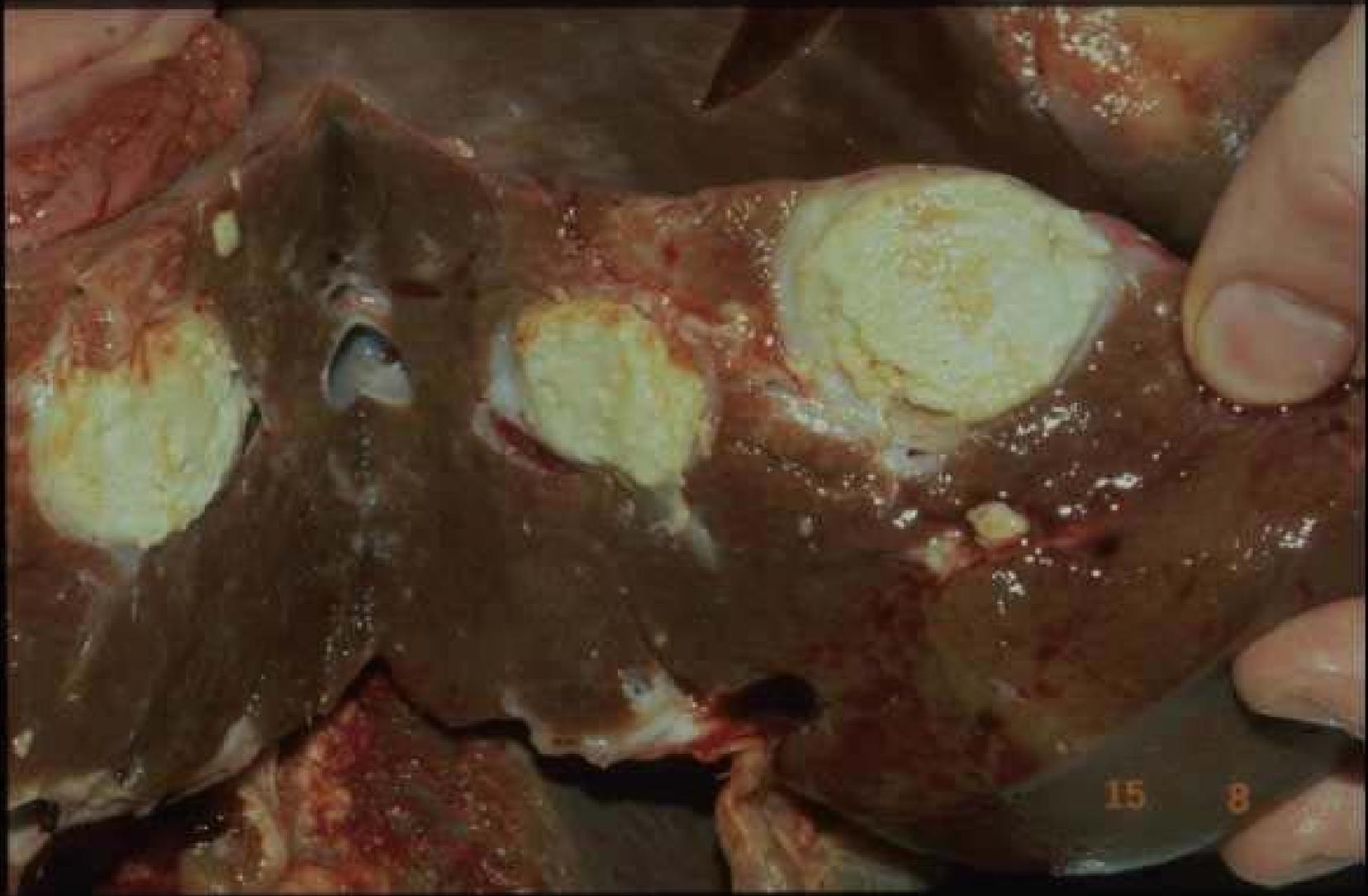

Abcès sous-cutané de maladie caséuse (mouton)



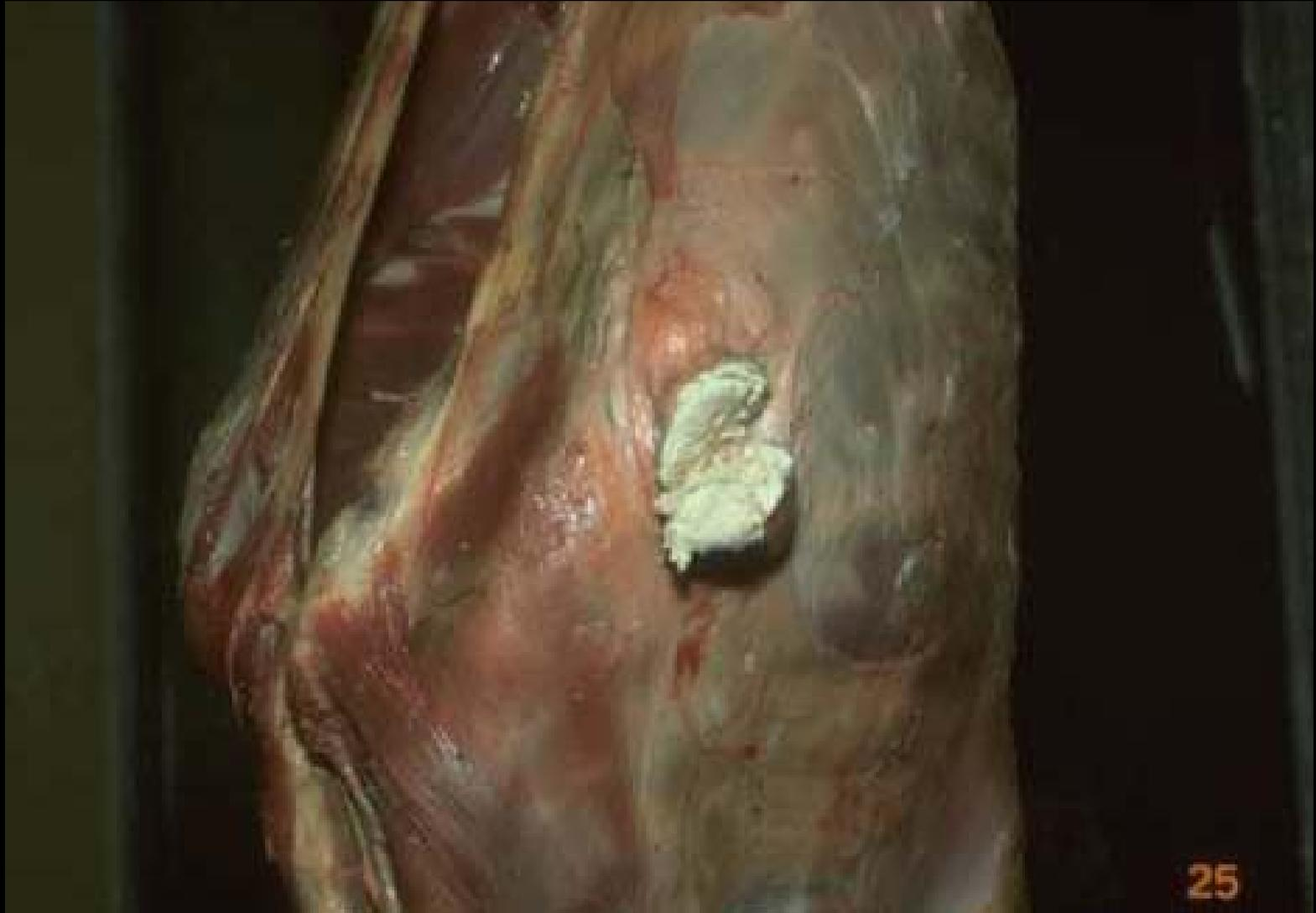

Lymphadénite séro-congestive chez le boeuf



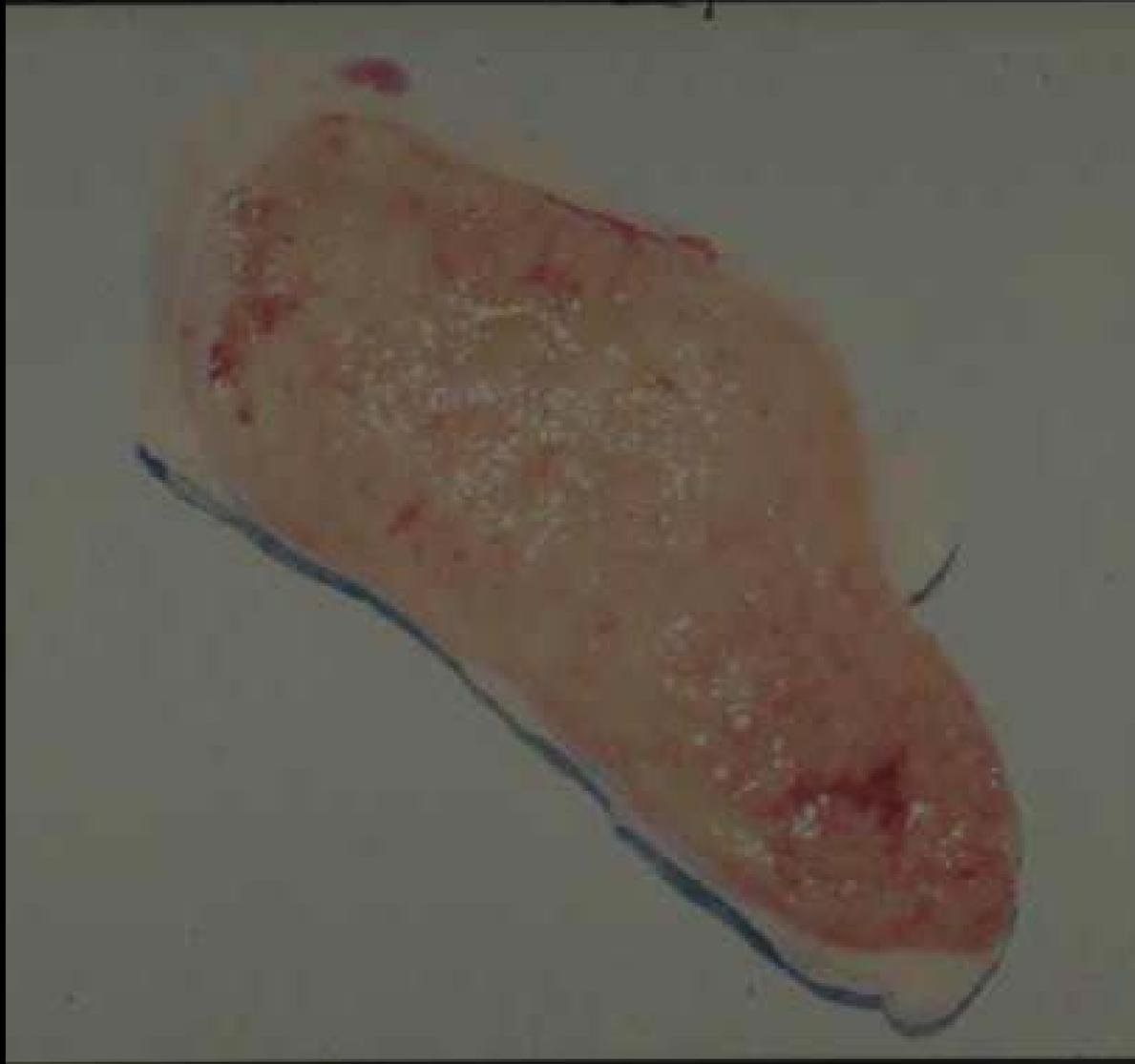

Lymphadénite séreuse chez le boeuf



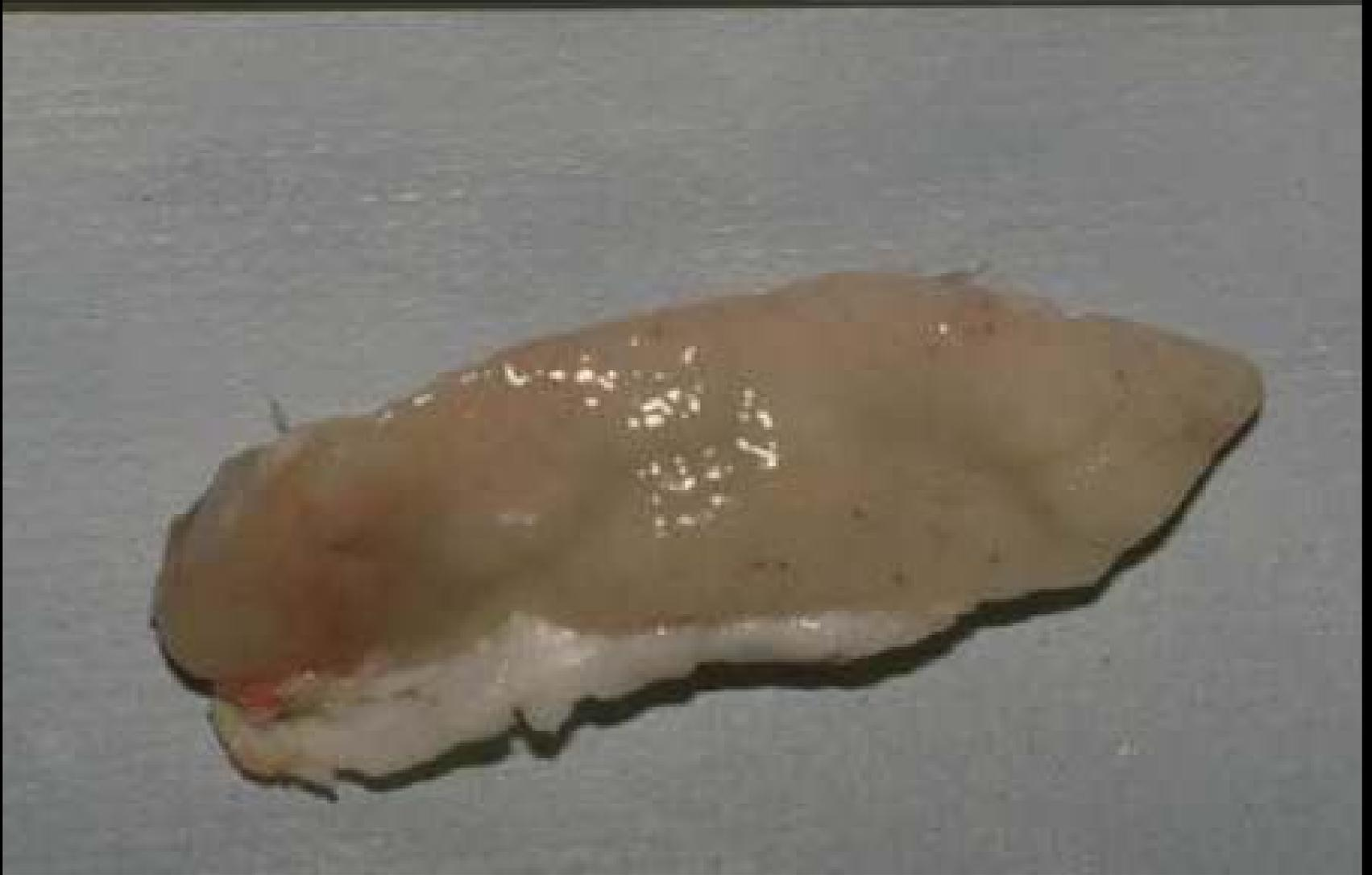

Lymphadénite congestive chez le boeuf



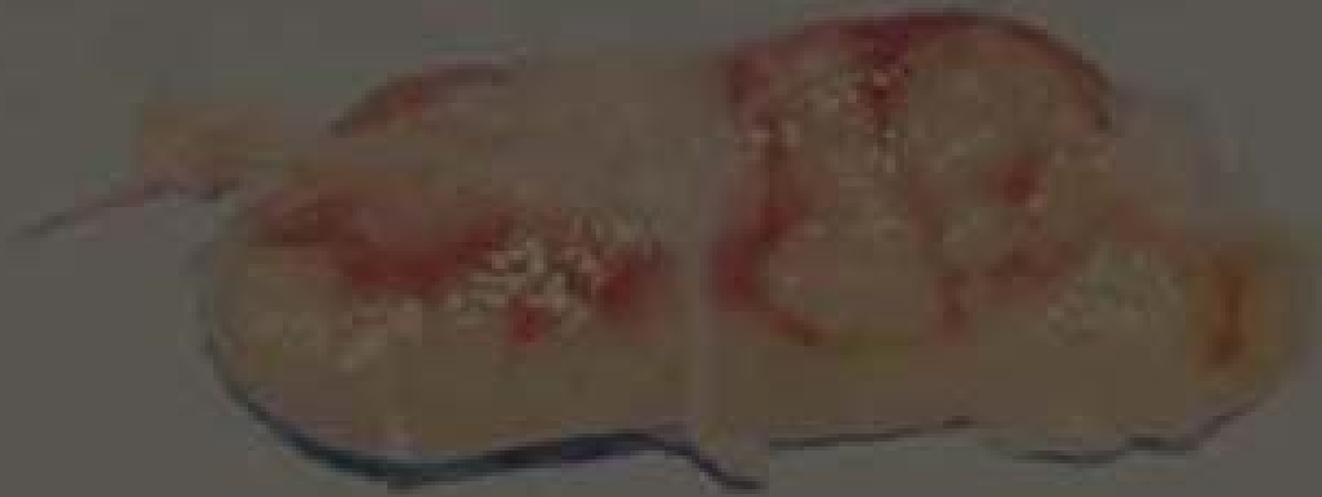

Lymphadénite congestive chez le boeuf



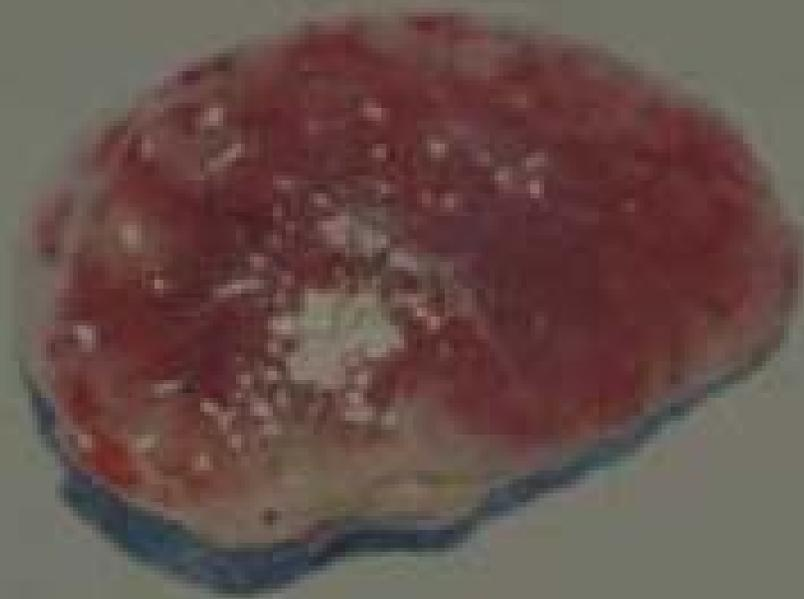

Lymphadénite chronique avec hémossidérose chez le boeuf



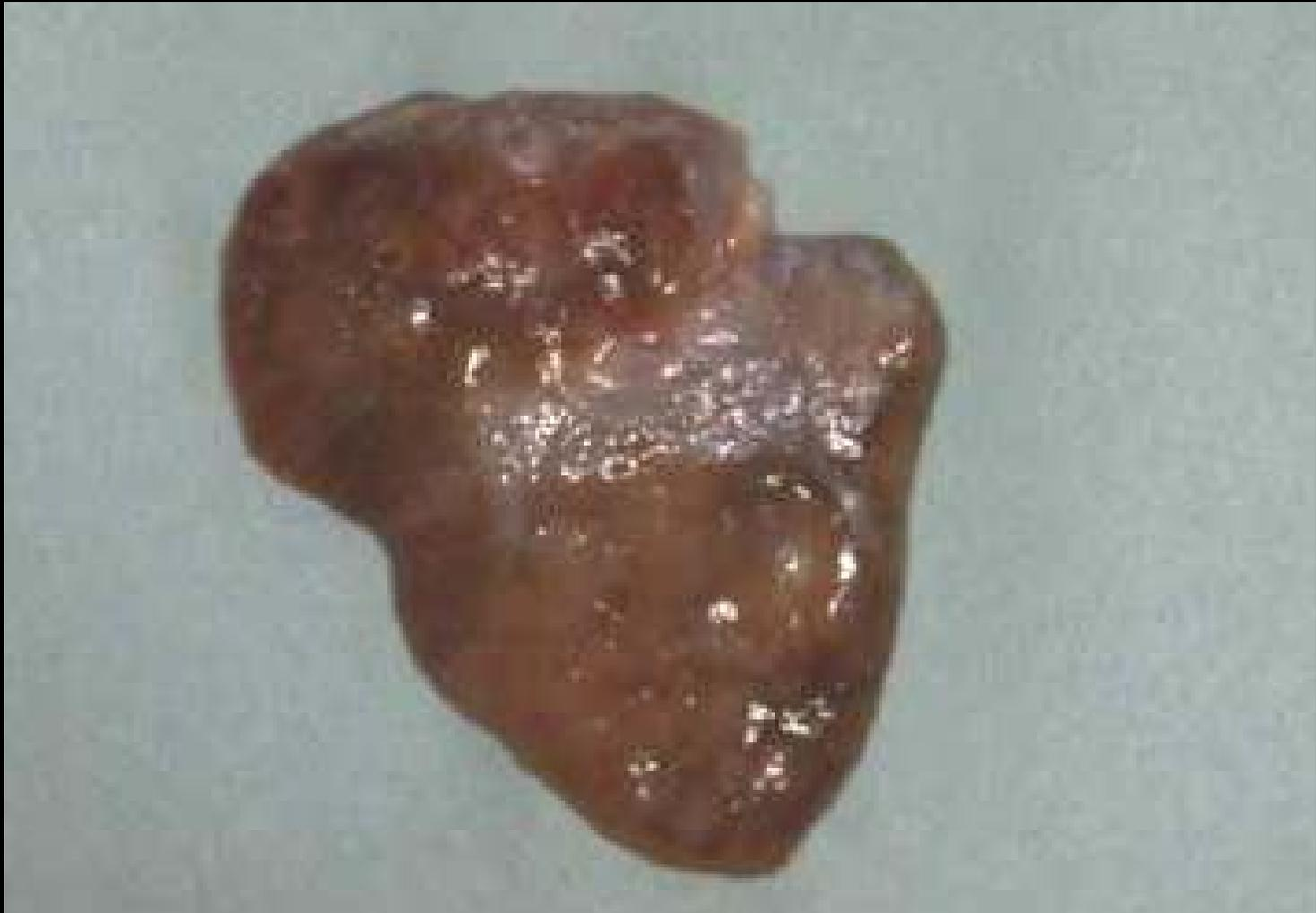

Lymphadénite subaiguë éosinophilique du boeuf



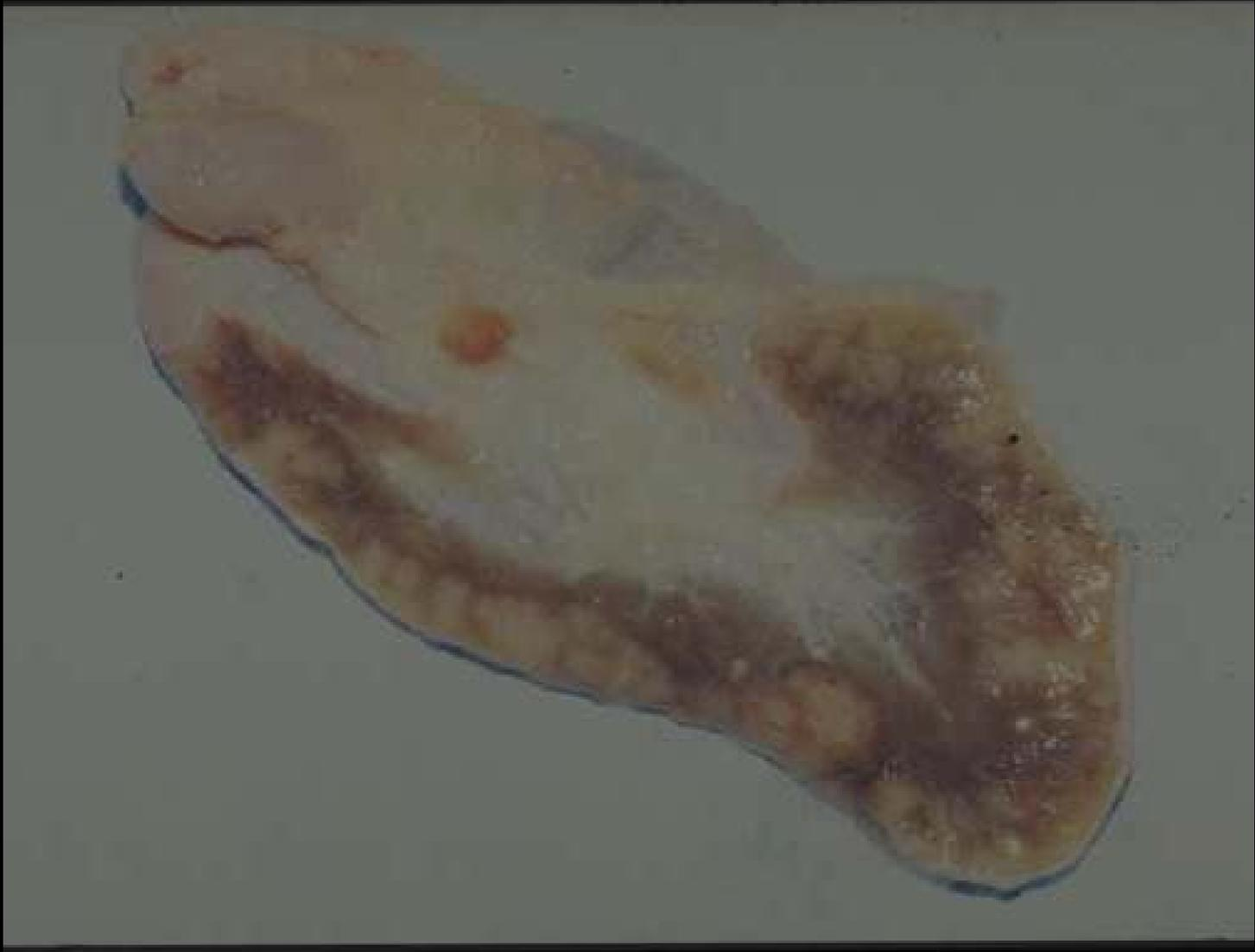

Lymphadénite subaiguë éosinophilique du boeuf



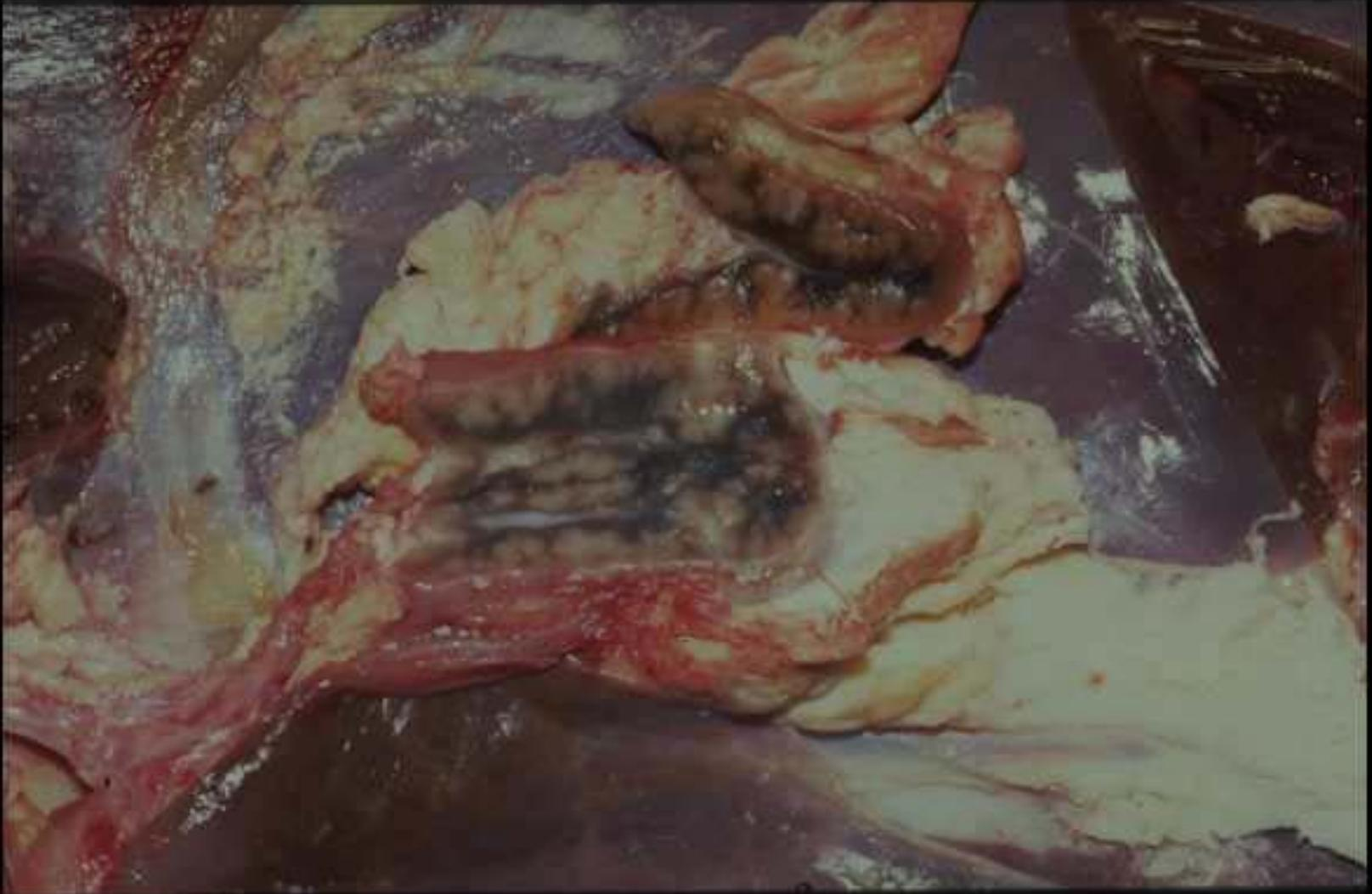

Lymphadénite éosinophilique des nœuds mésentériques du boeuf



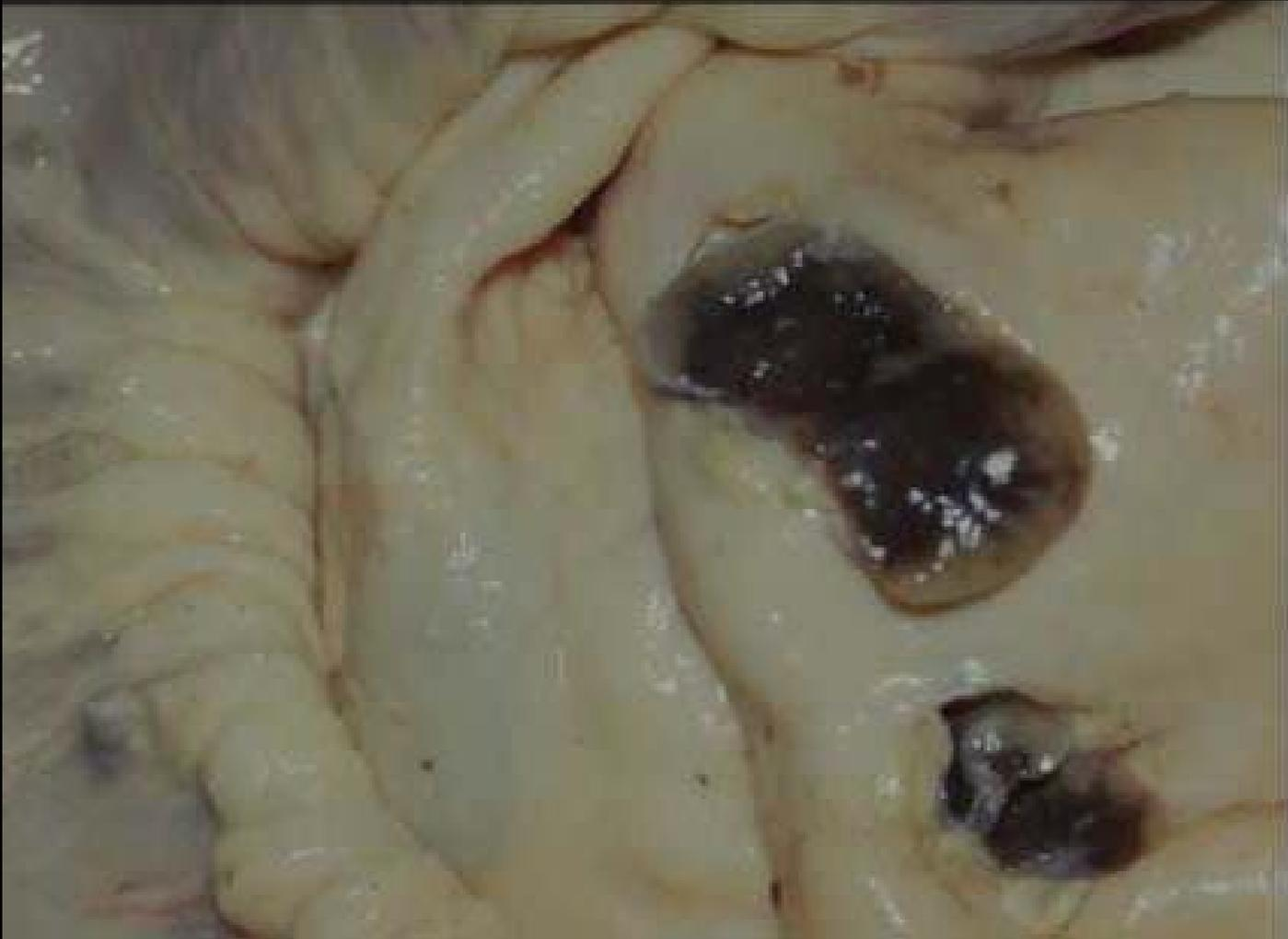

Lymphadénite congestive du porc

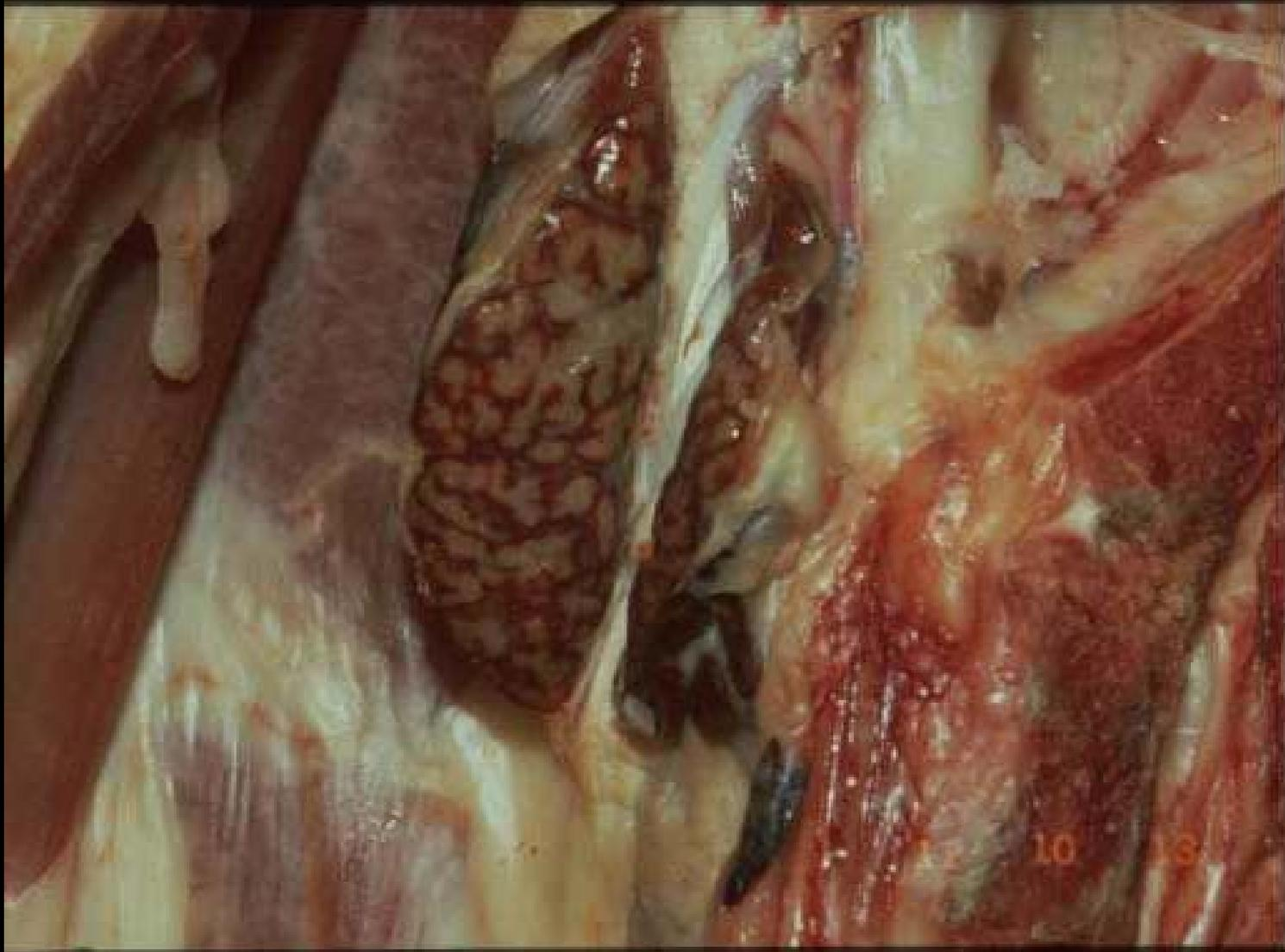

Infection actinomycosique sublinguale (bœuf)



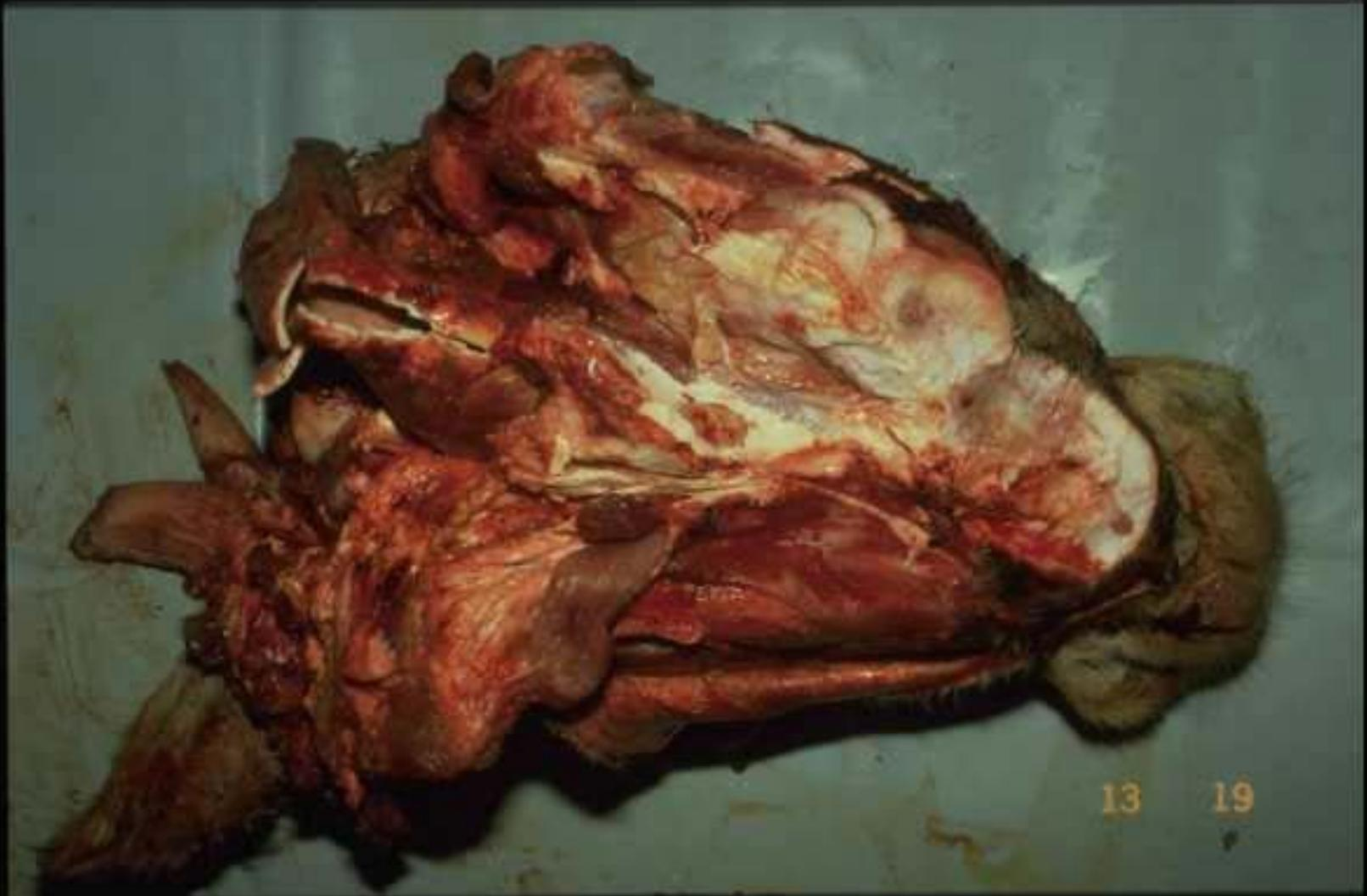

Ostéite mandibulaire actinomycosique (bœuf)





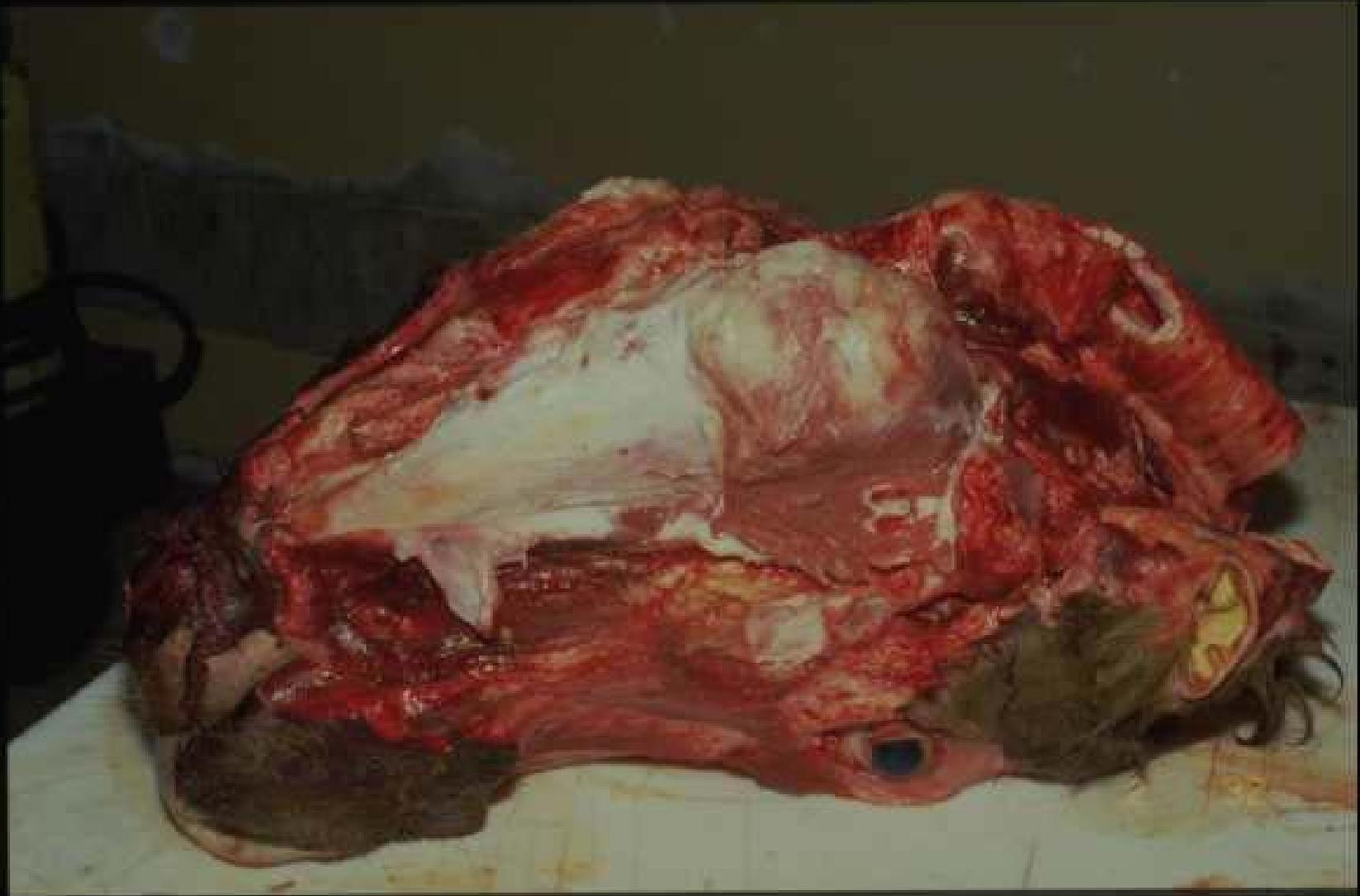

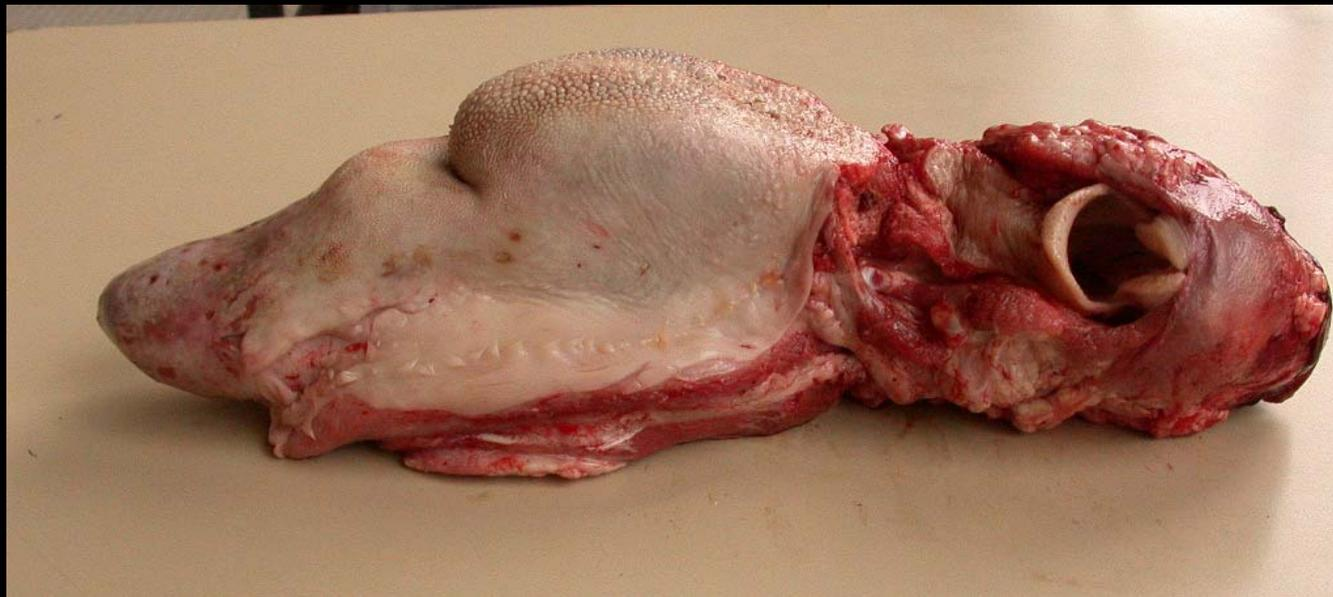

**Déformation et
fibrose cicatricielle
d'une « langue de bois »
(bœuf)**

