

# Pneumonie fibreuse avec atélectasie chez le boeuf



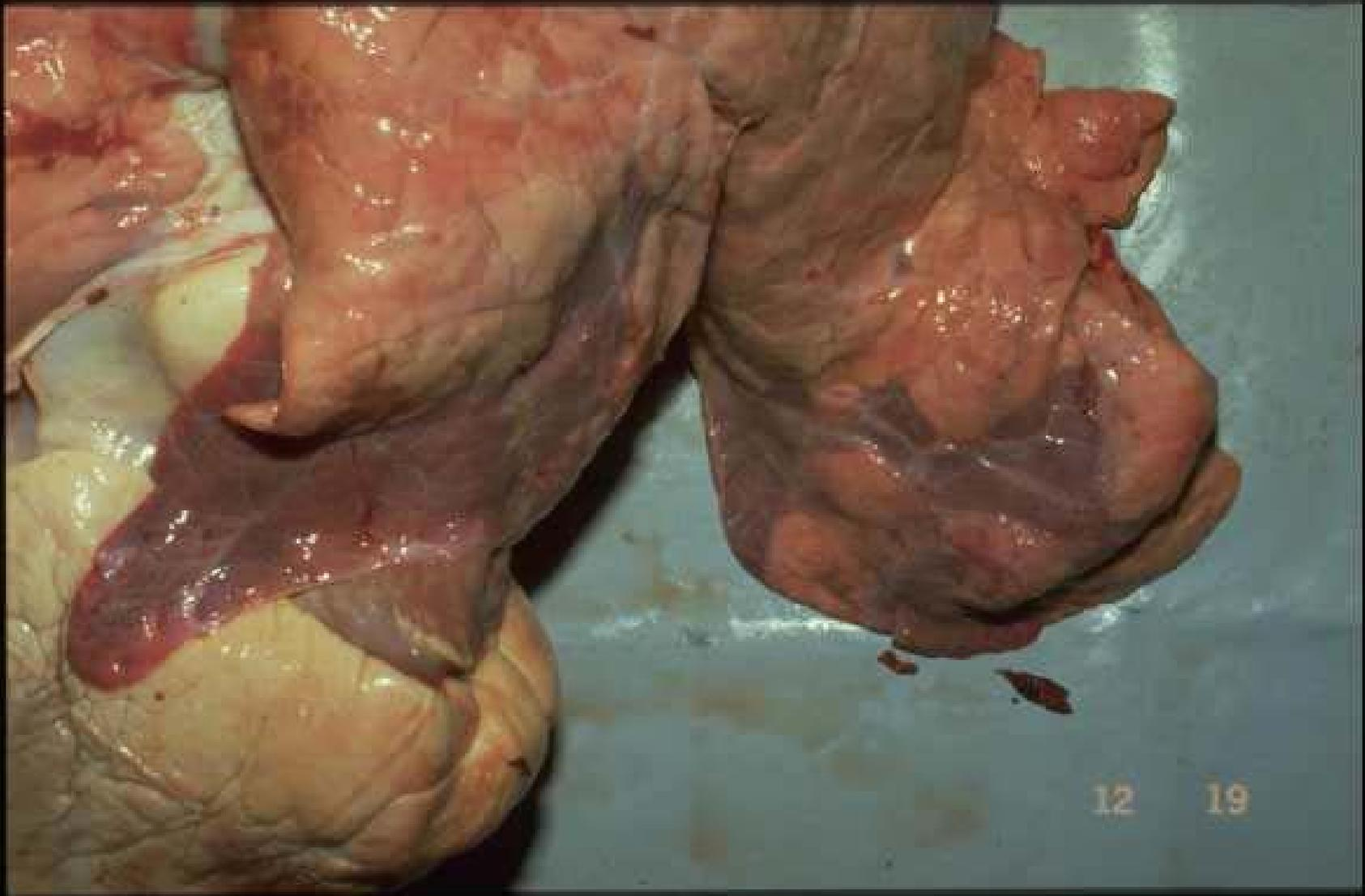

# Pneumonie fibreuse (porc)



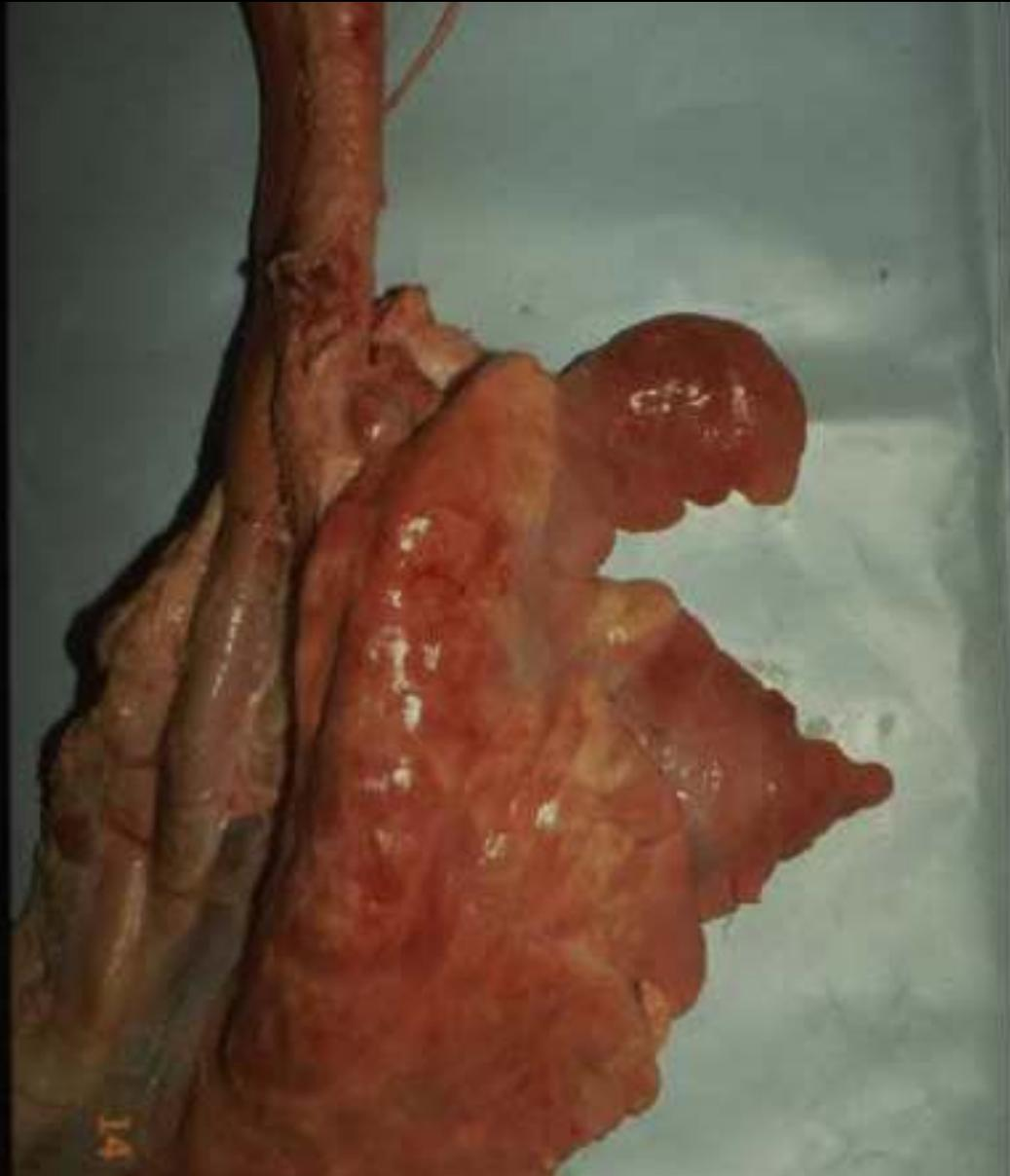

# Pleuropéricardite et périhépatite fibreuse (porc)



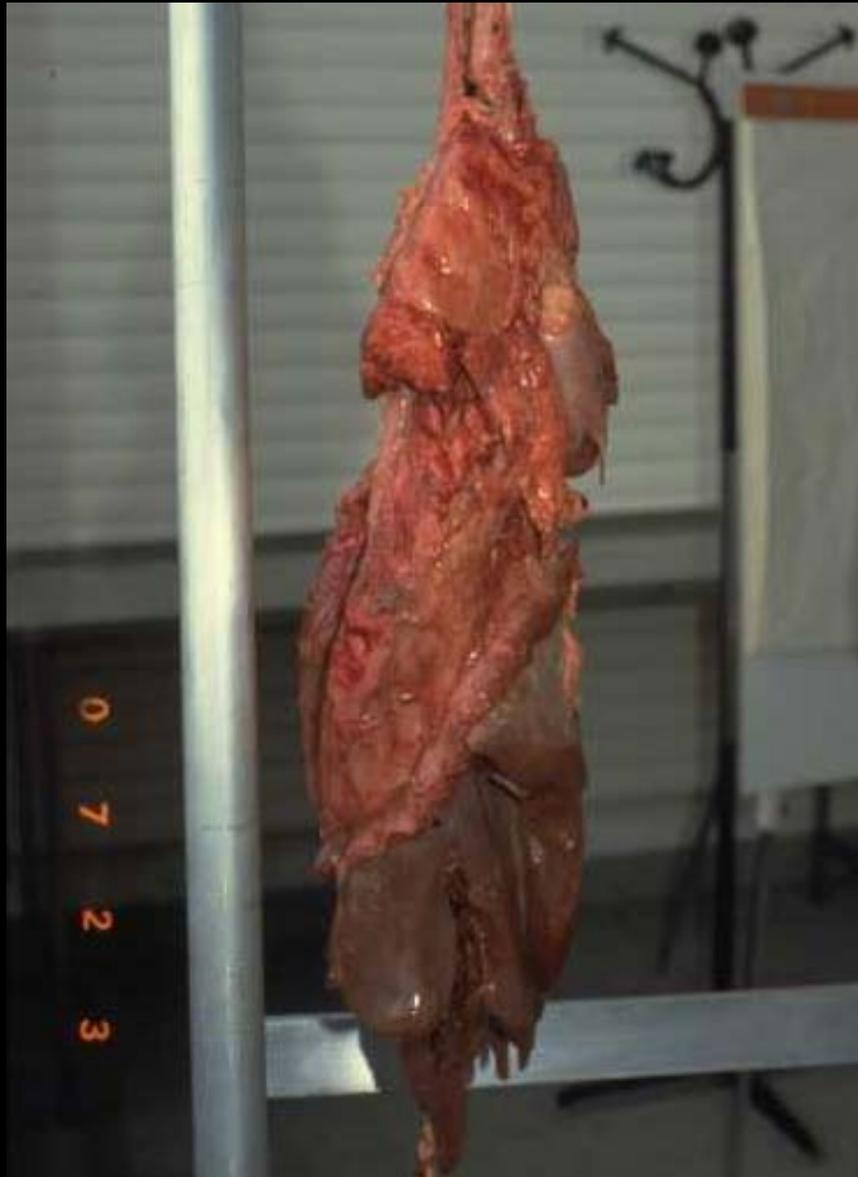

# **Pneumonie interstitielle chronique du mouton**



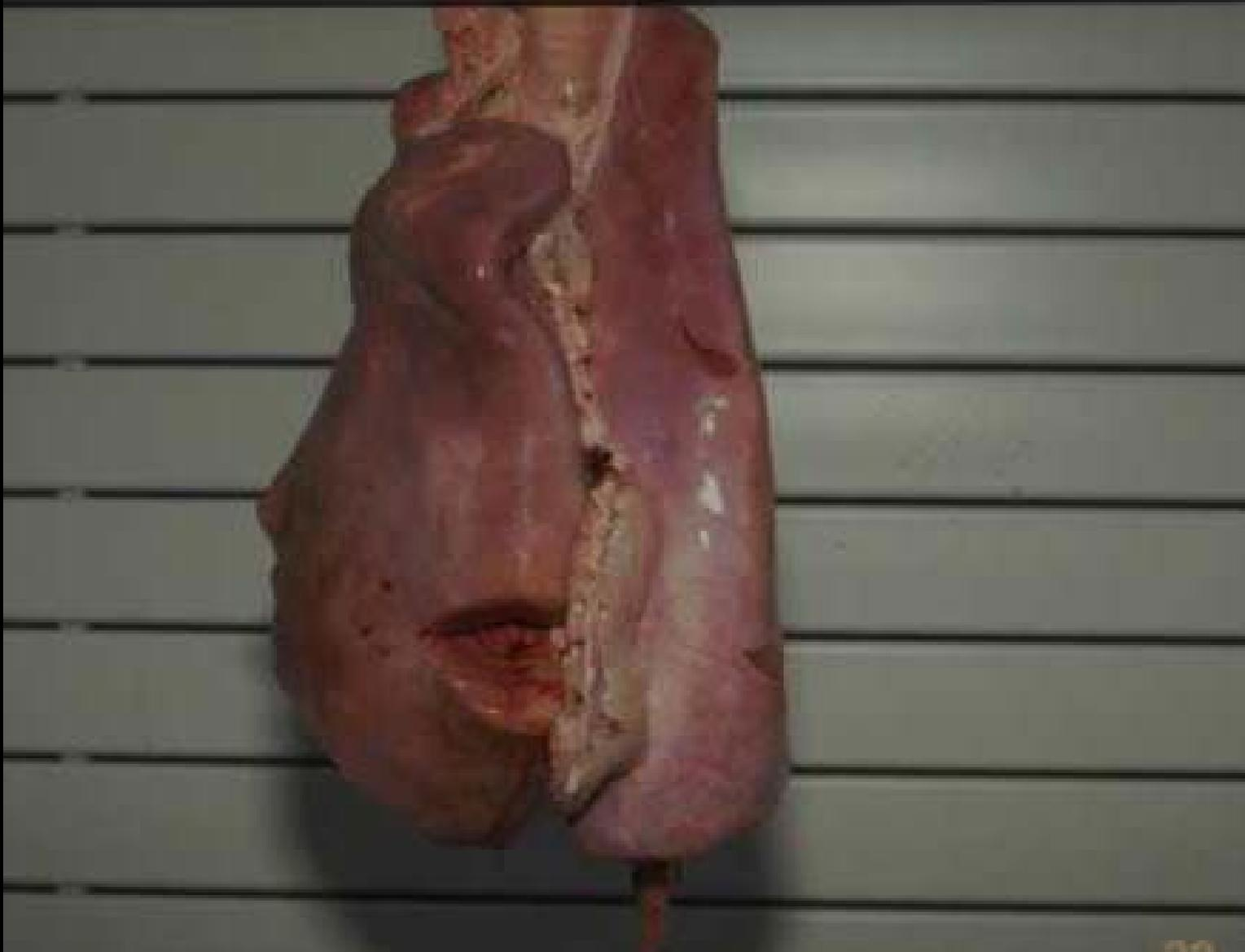

# Pleurésie fibreuse (boeuf)



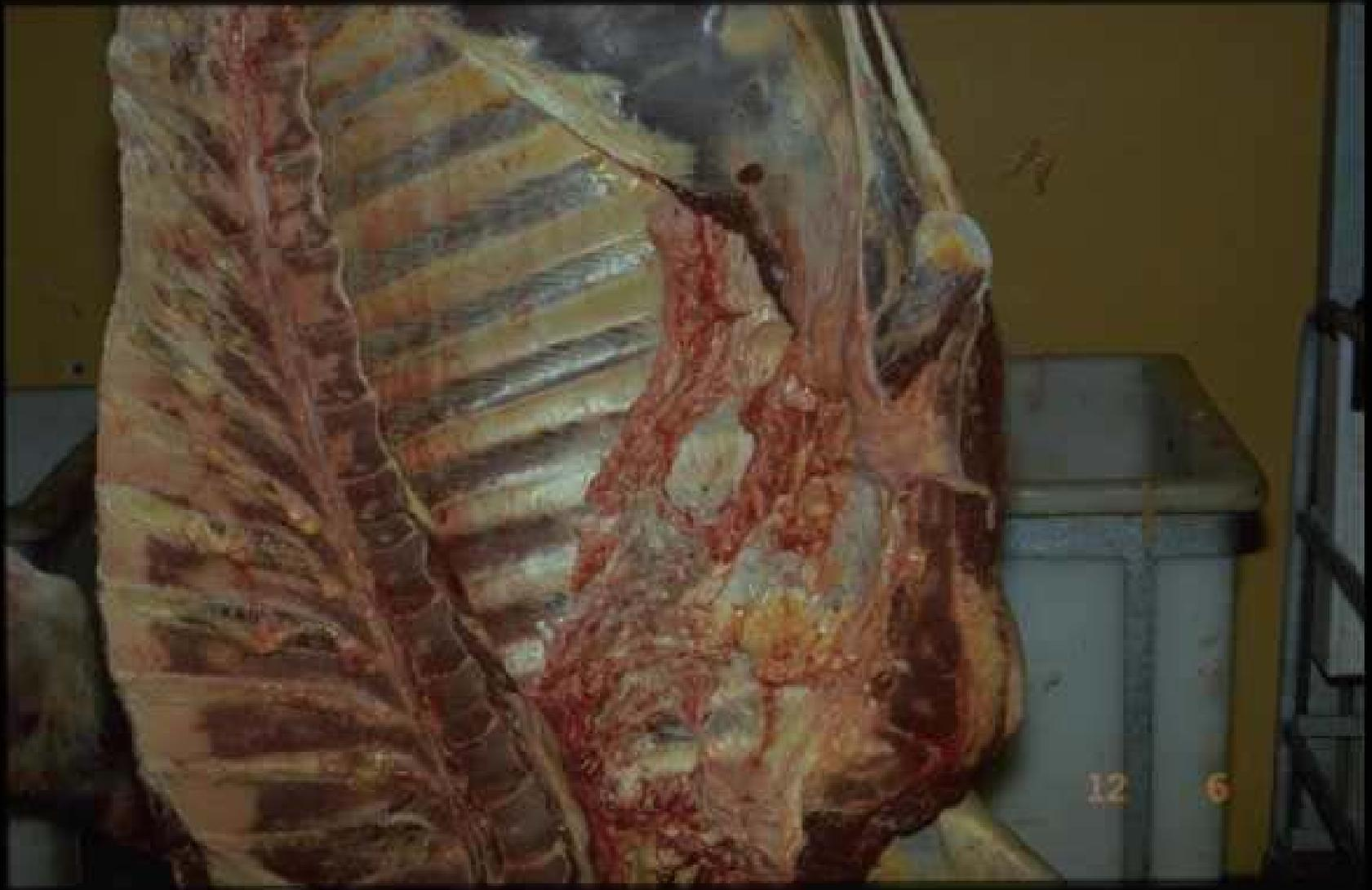

## Péricardite fibreuse (bœuf)



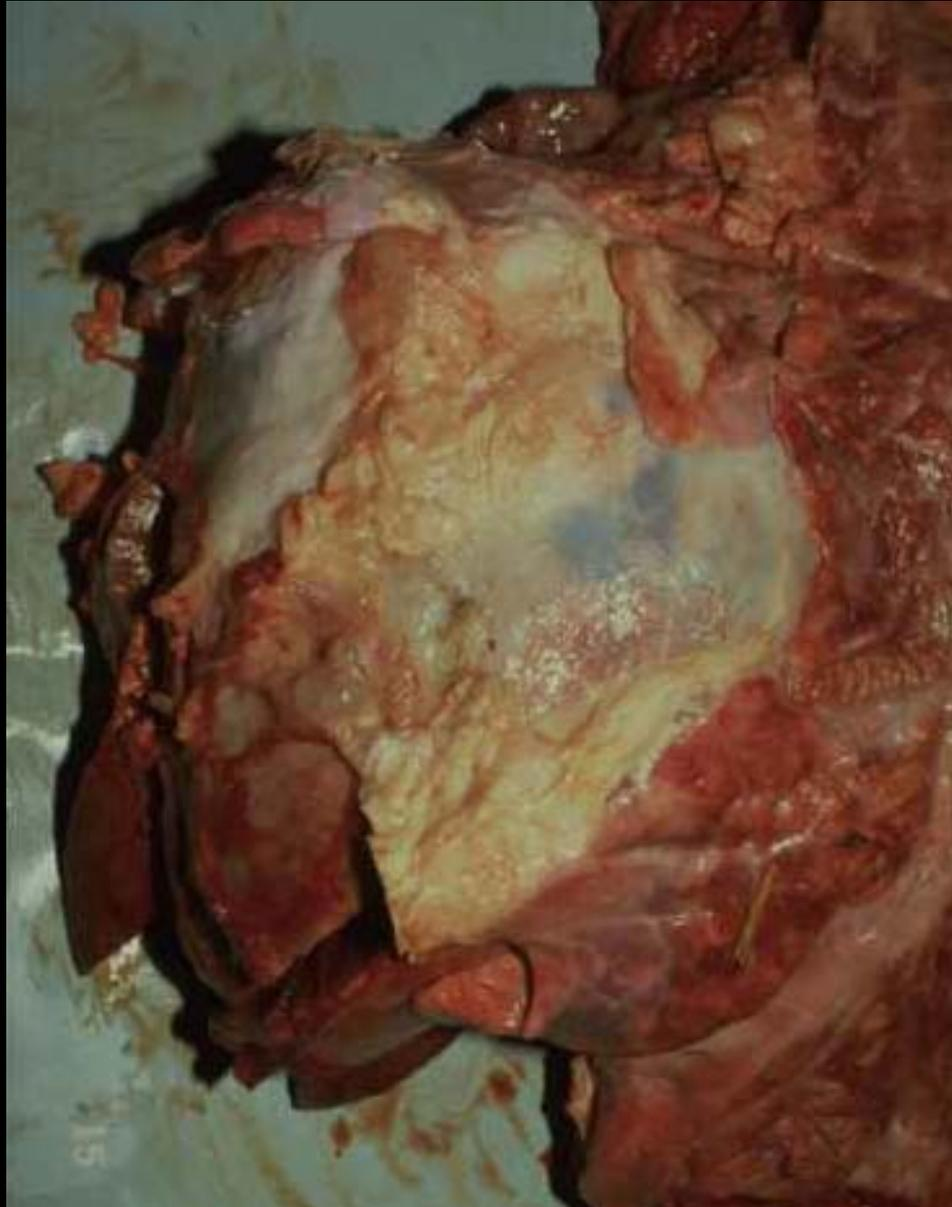

## Péritonite fibreuse (bœuf)



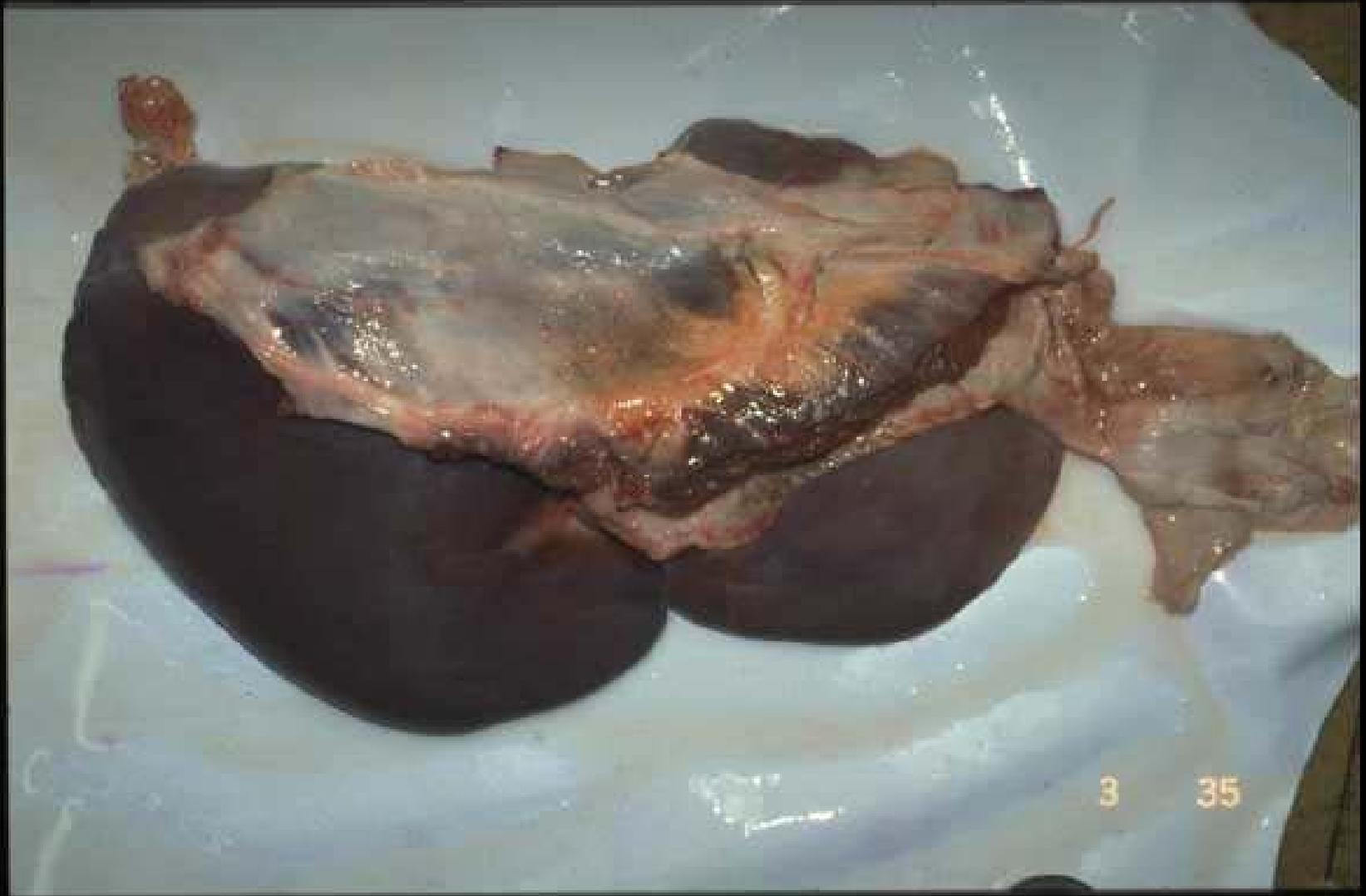

# Péritonite fibreuse (bœuf)



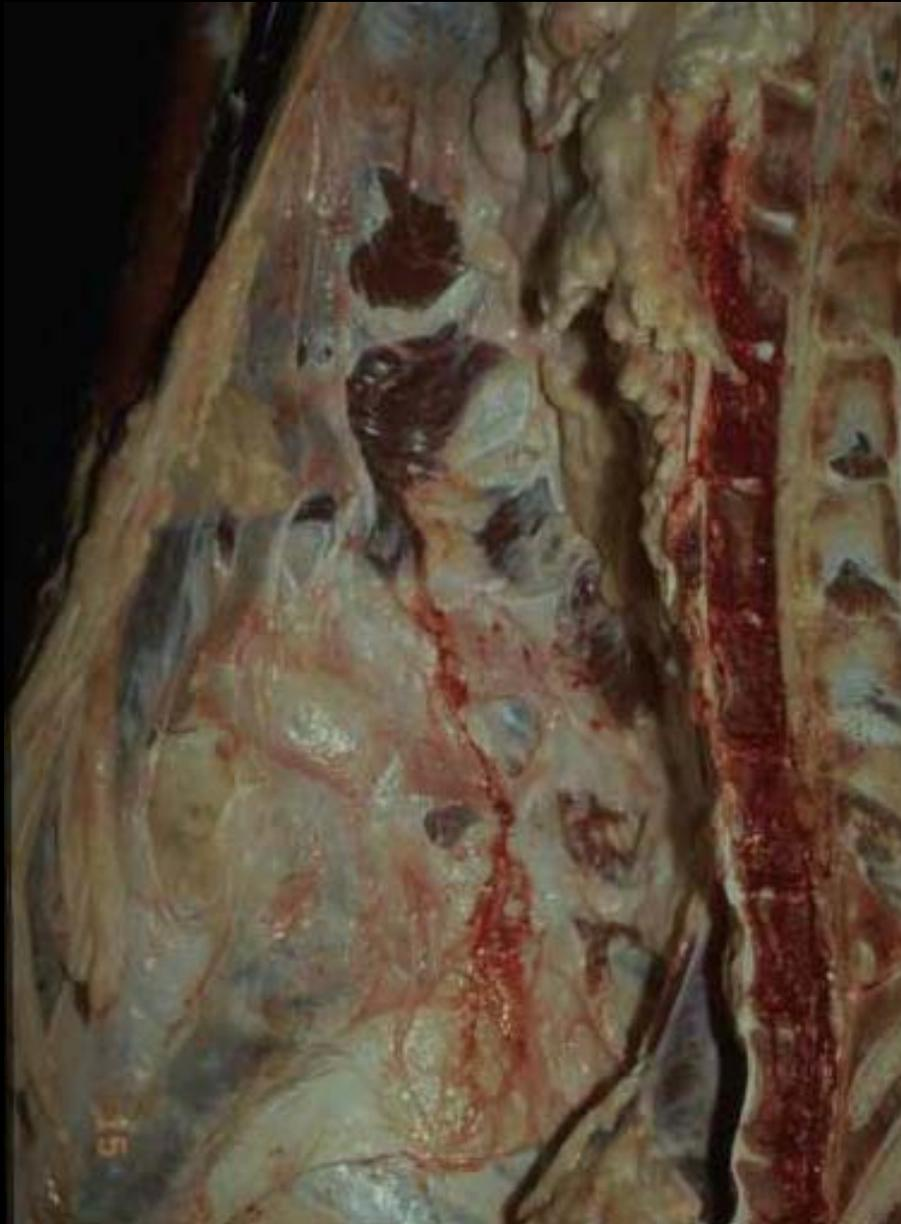

# Sclérose hépatique (bœuf)



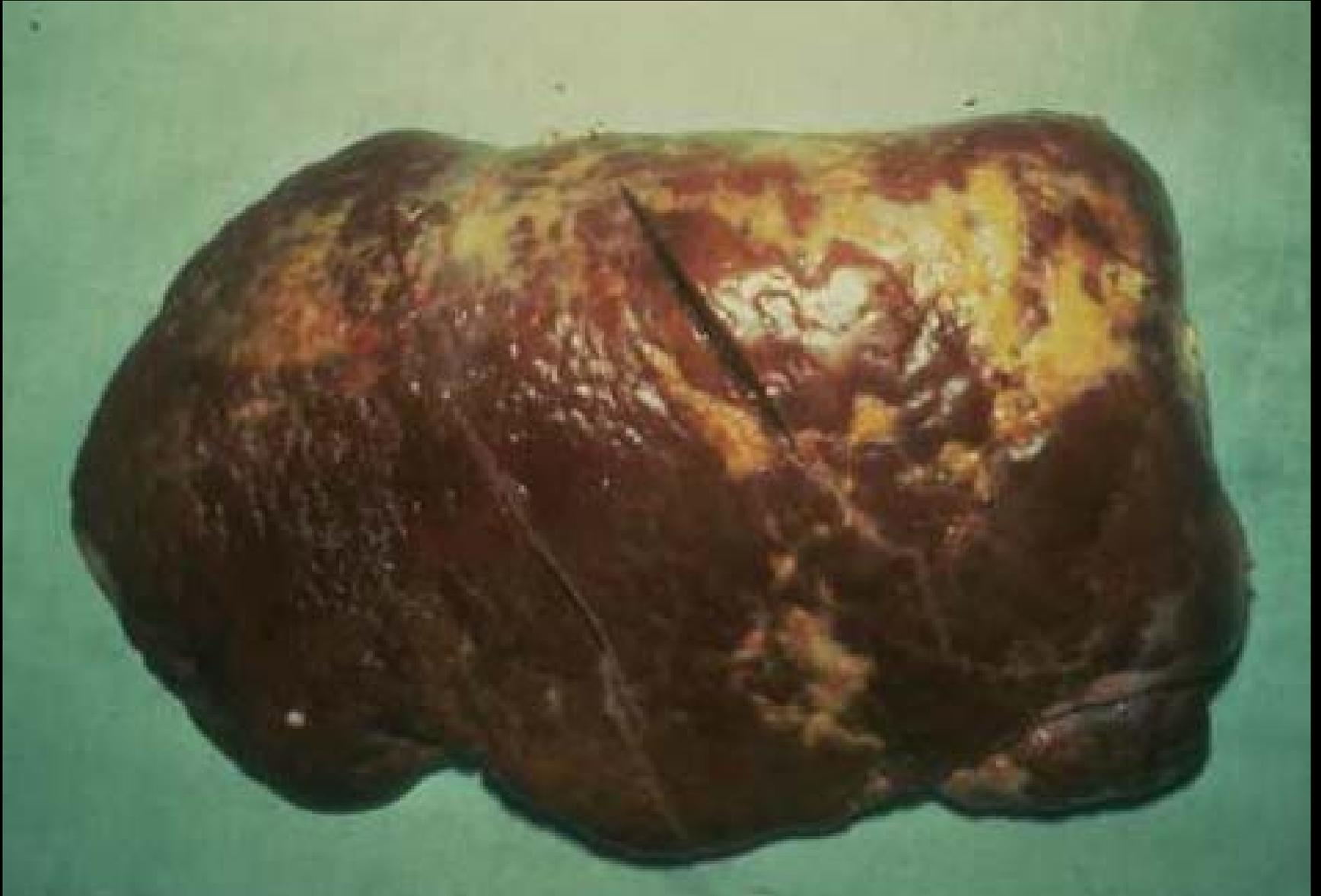

# Sclérose hépatique (bœuf)



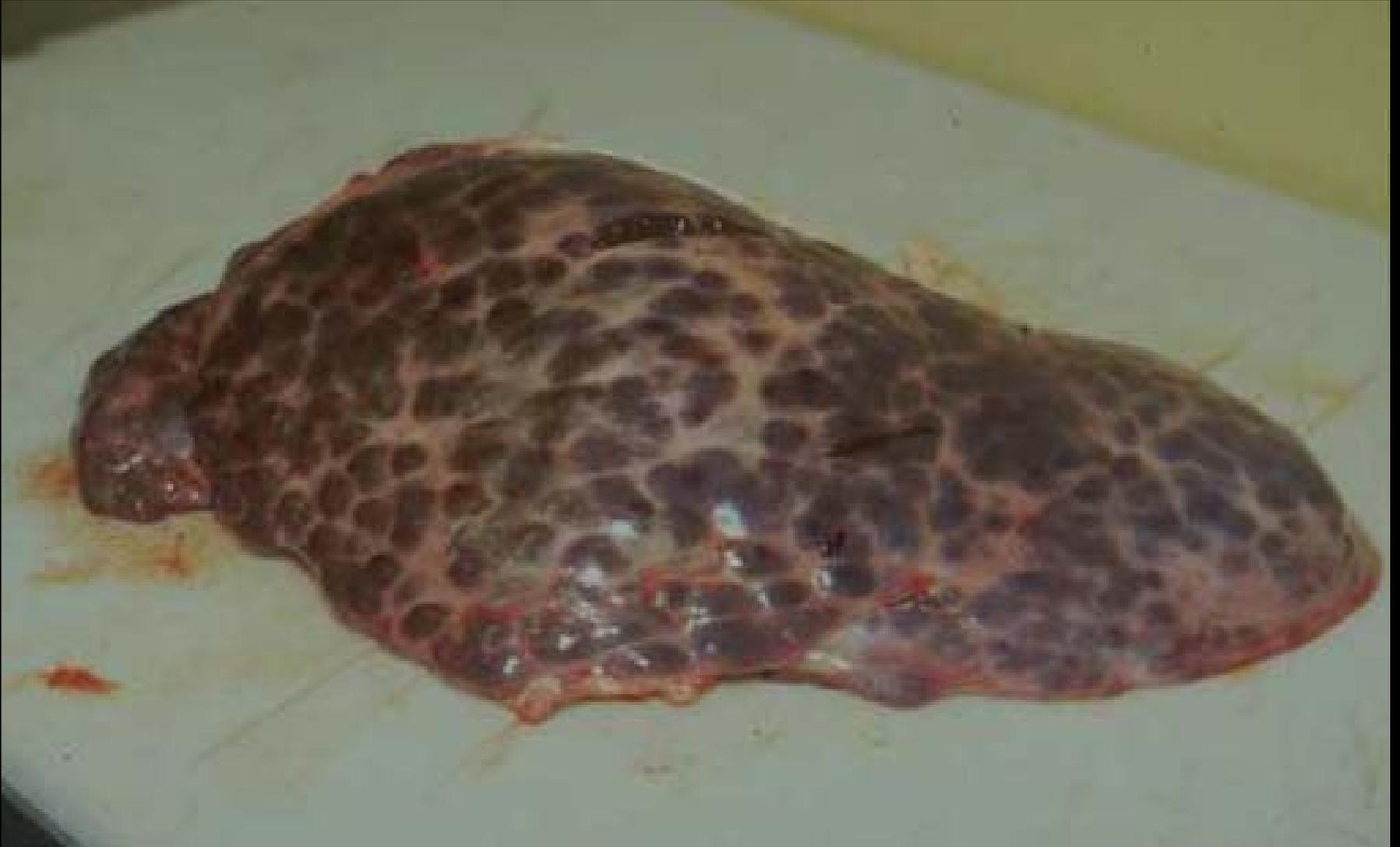

## Néphrite chronique par lithiase (bœuf)



**Néphrite interstitielle chronique du bœuf  
(rein témoin à gauche)**



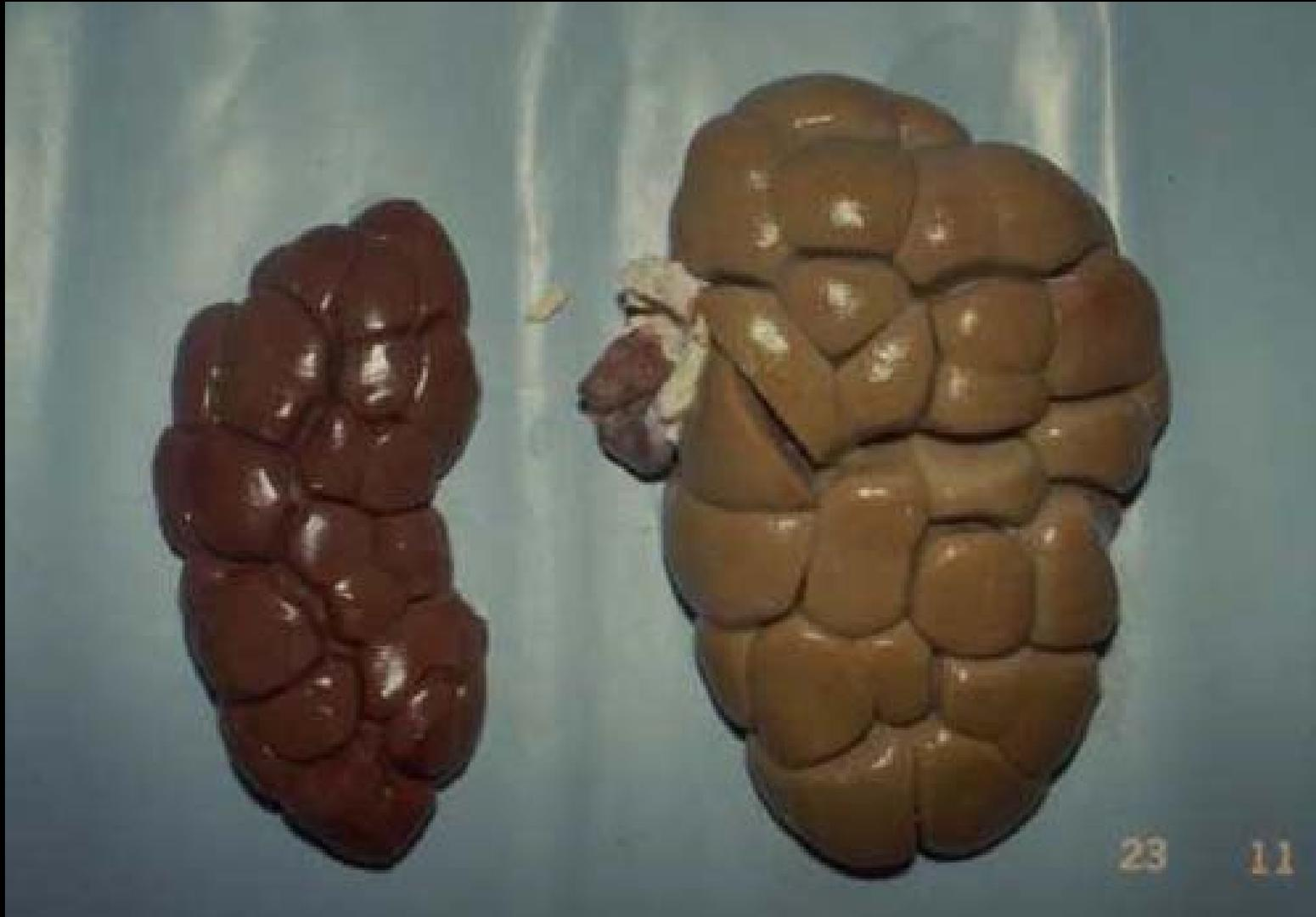

## Néphrite interstitielle chronique du porc



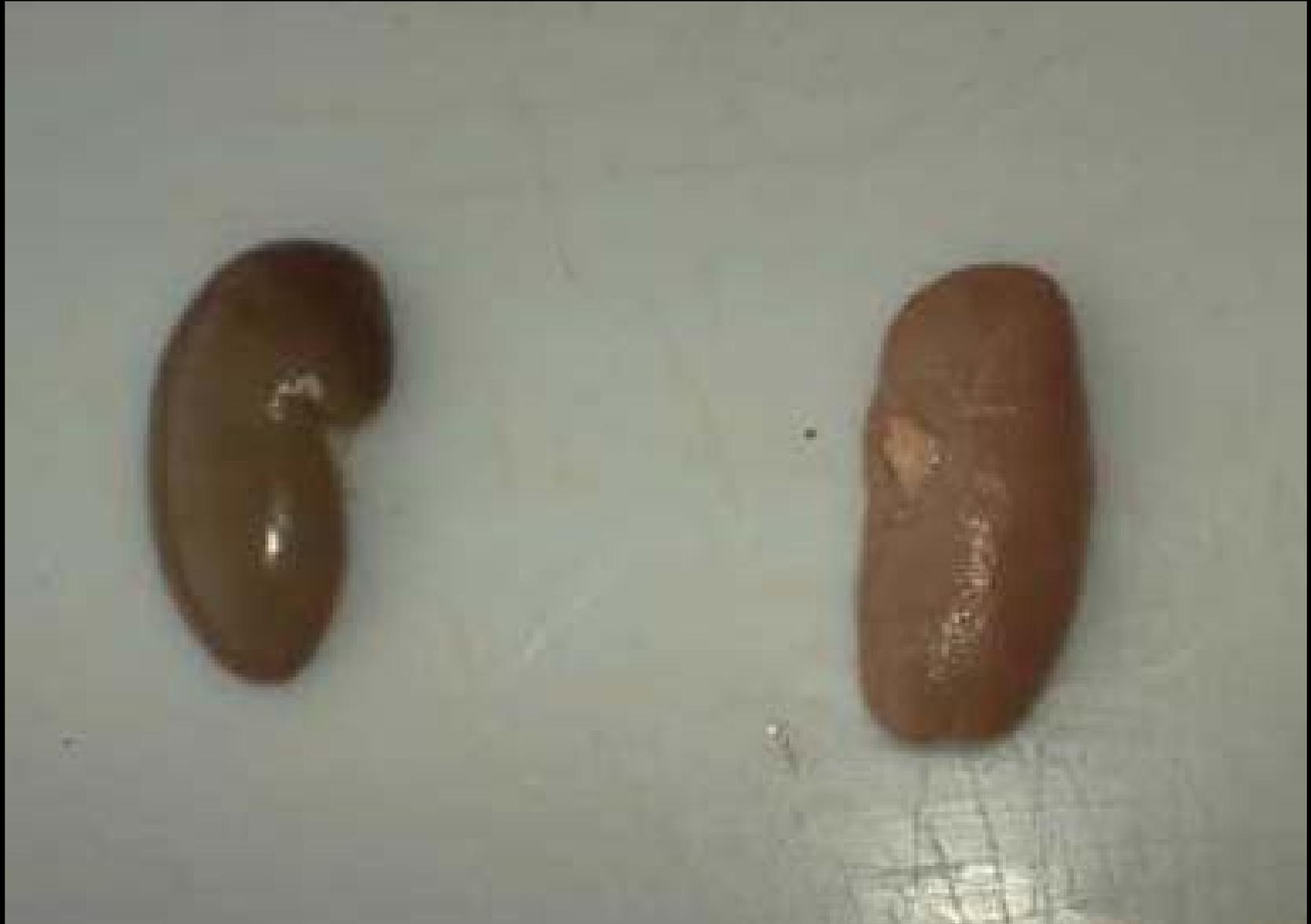

# Hydronéphrose du porc



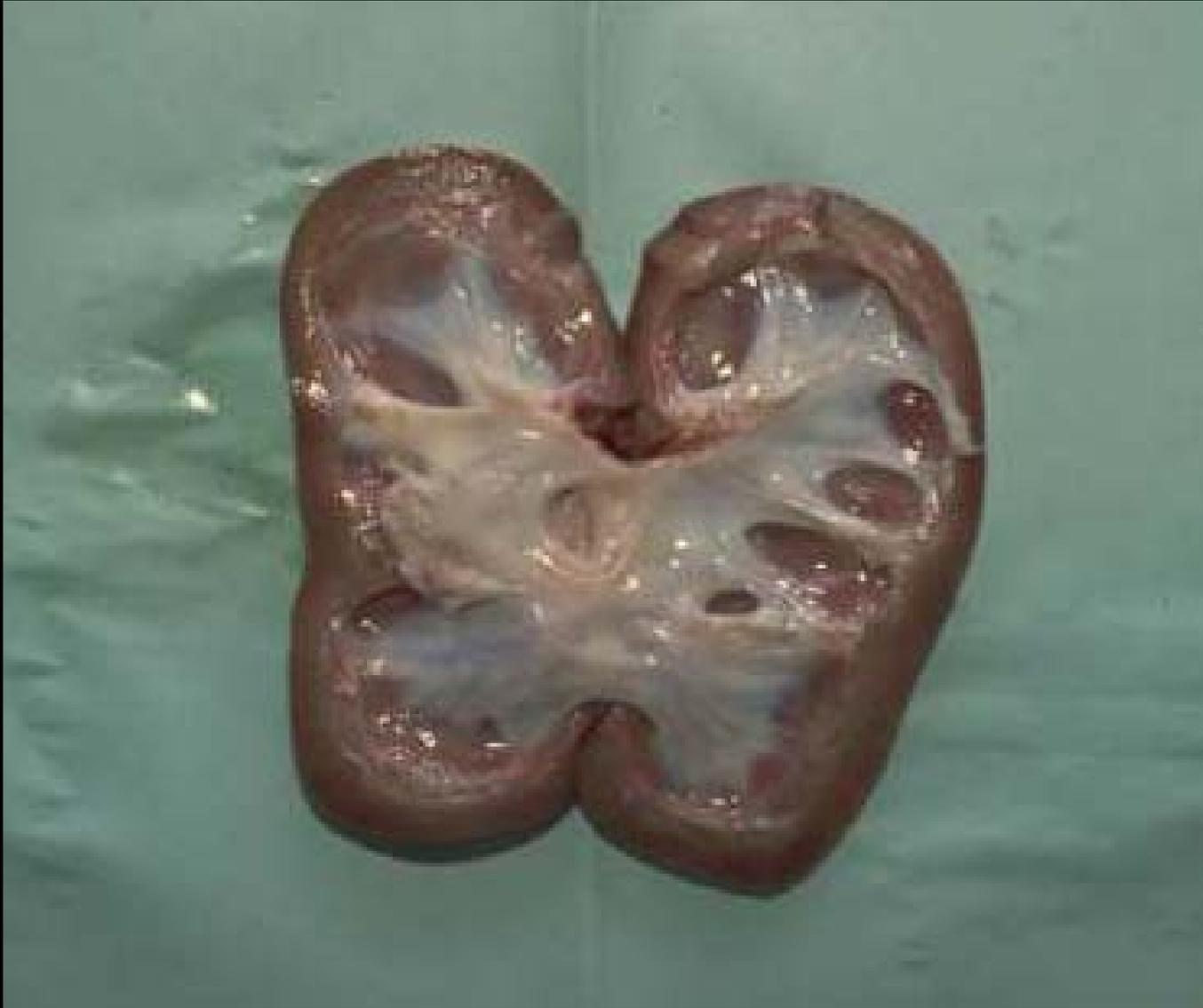

# Hydronéphrose chez le bœuf (rein témoin à gauche)



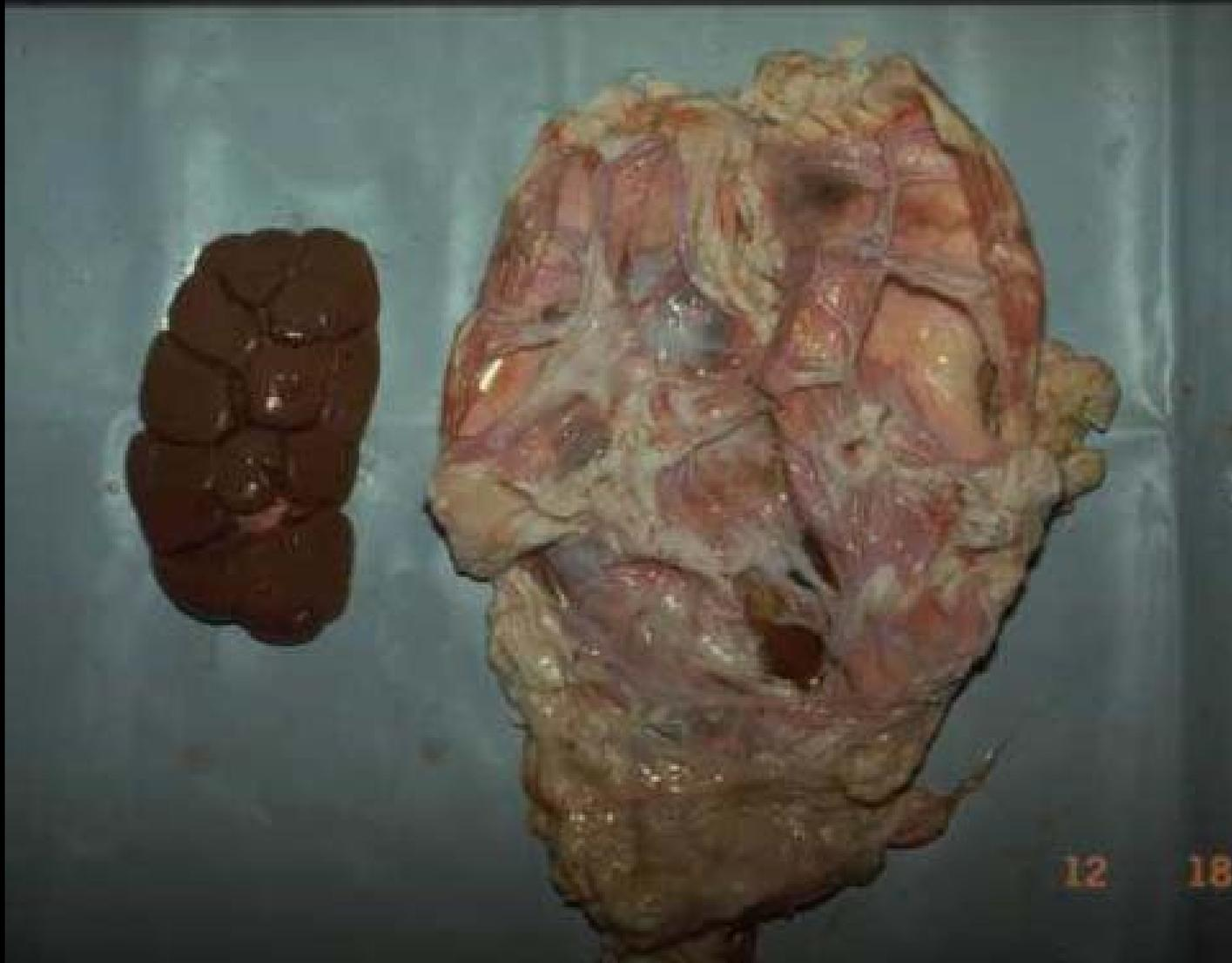

# Hydronéphrose de l'agneau



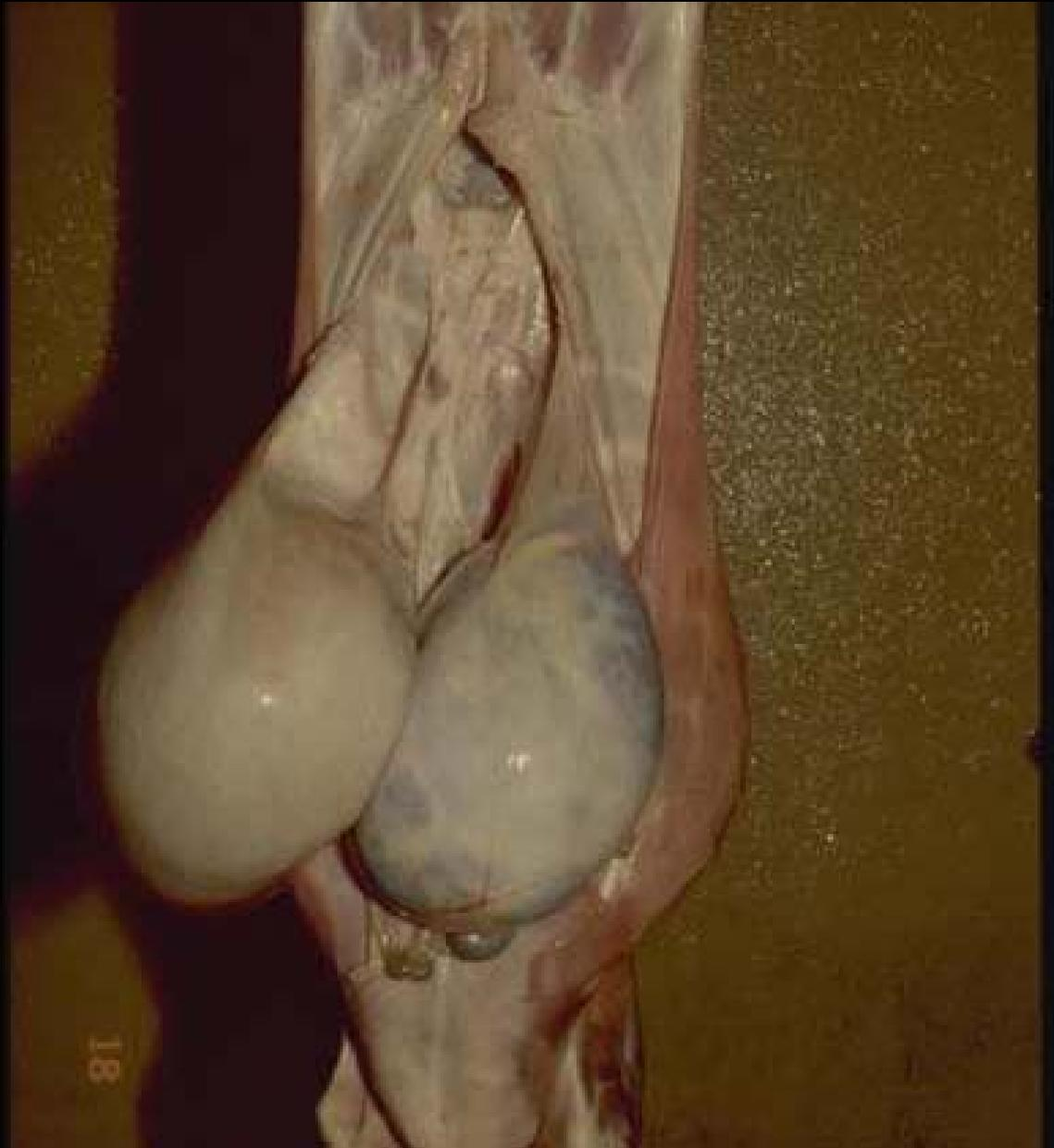

**Cholangite chronique hypertrophiante du bœuf  
(fasciolose)**



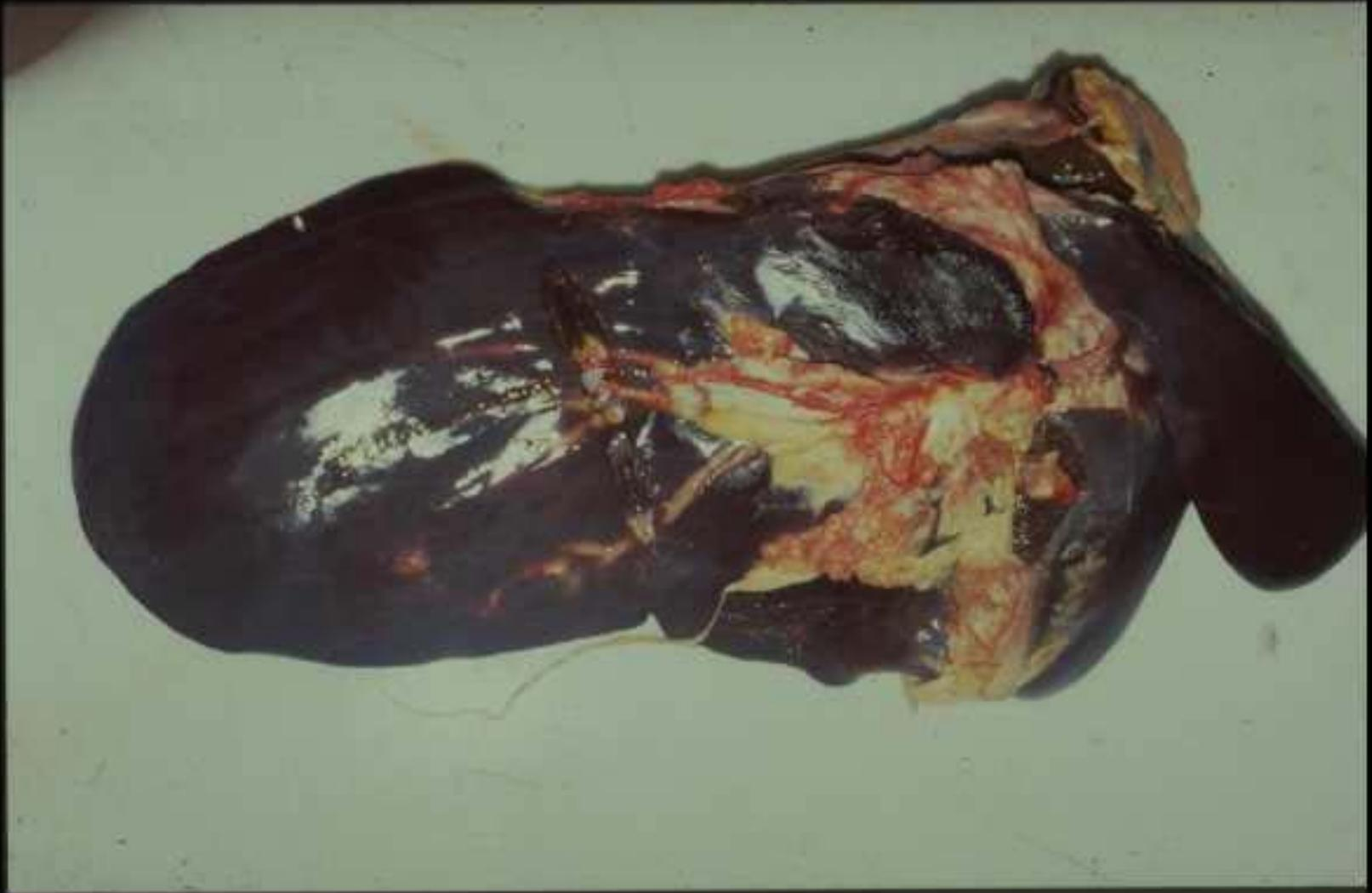

# **Cholangite chronique et kystes biliaires par lithiase (bœuf)**



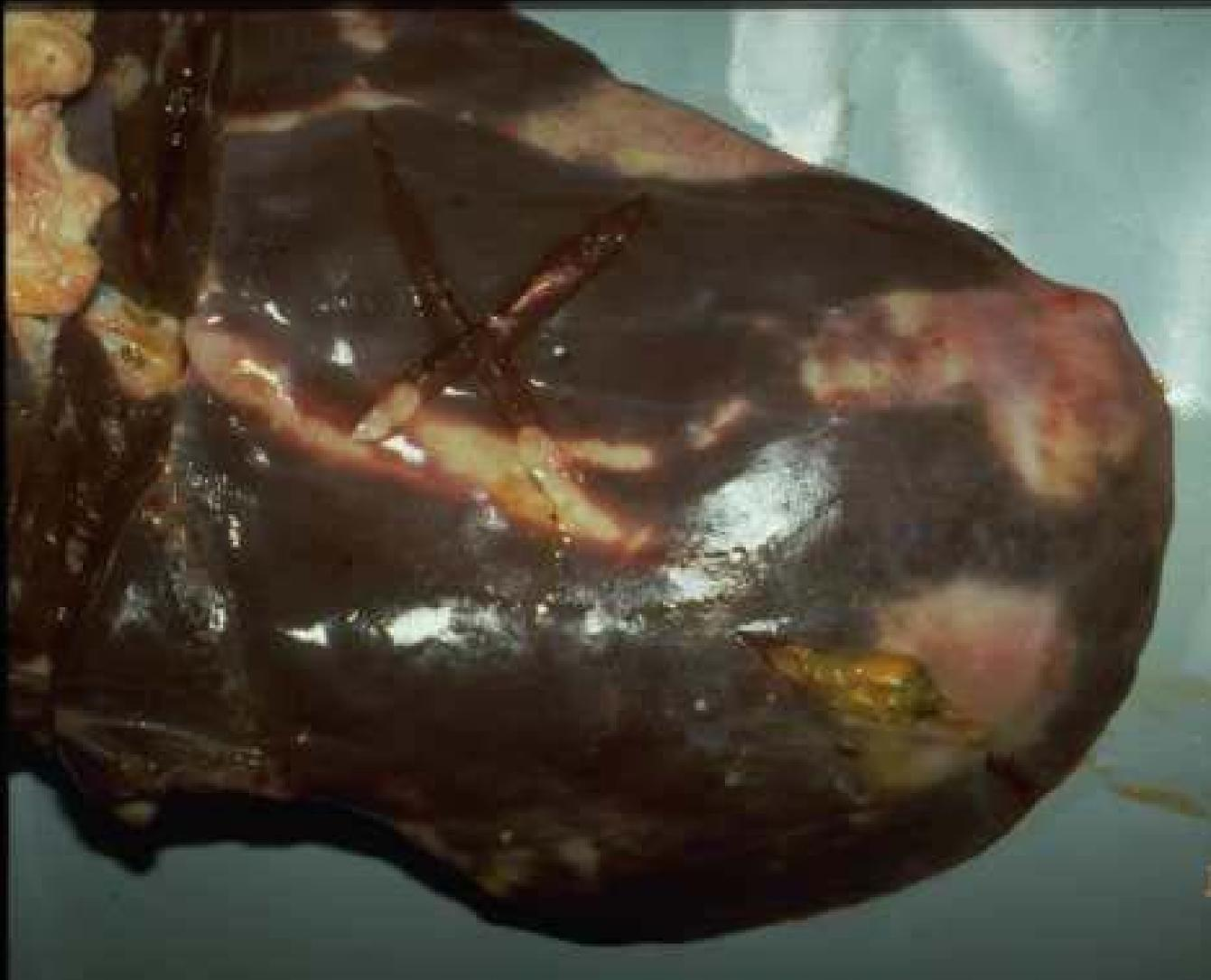

## Sclérose hépatique par fasciolose (bœuf)



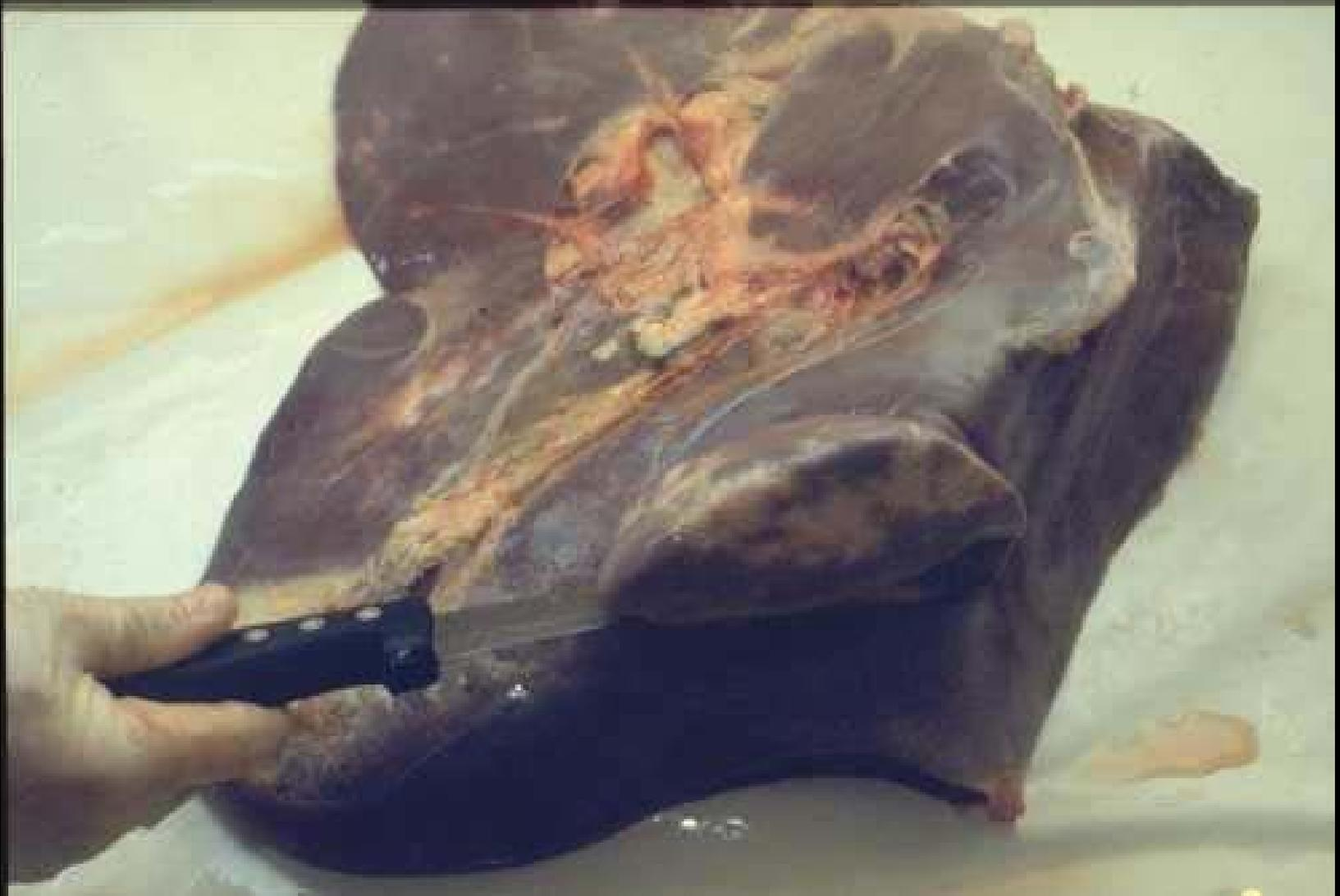

## Sclérose hépatique avec atrophie (bœuf)



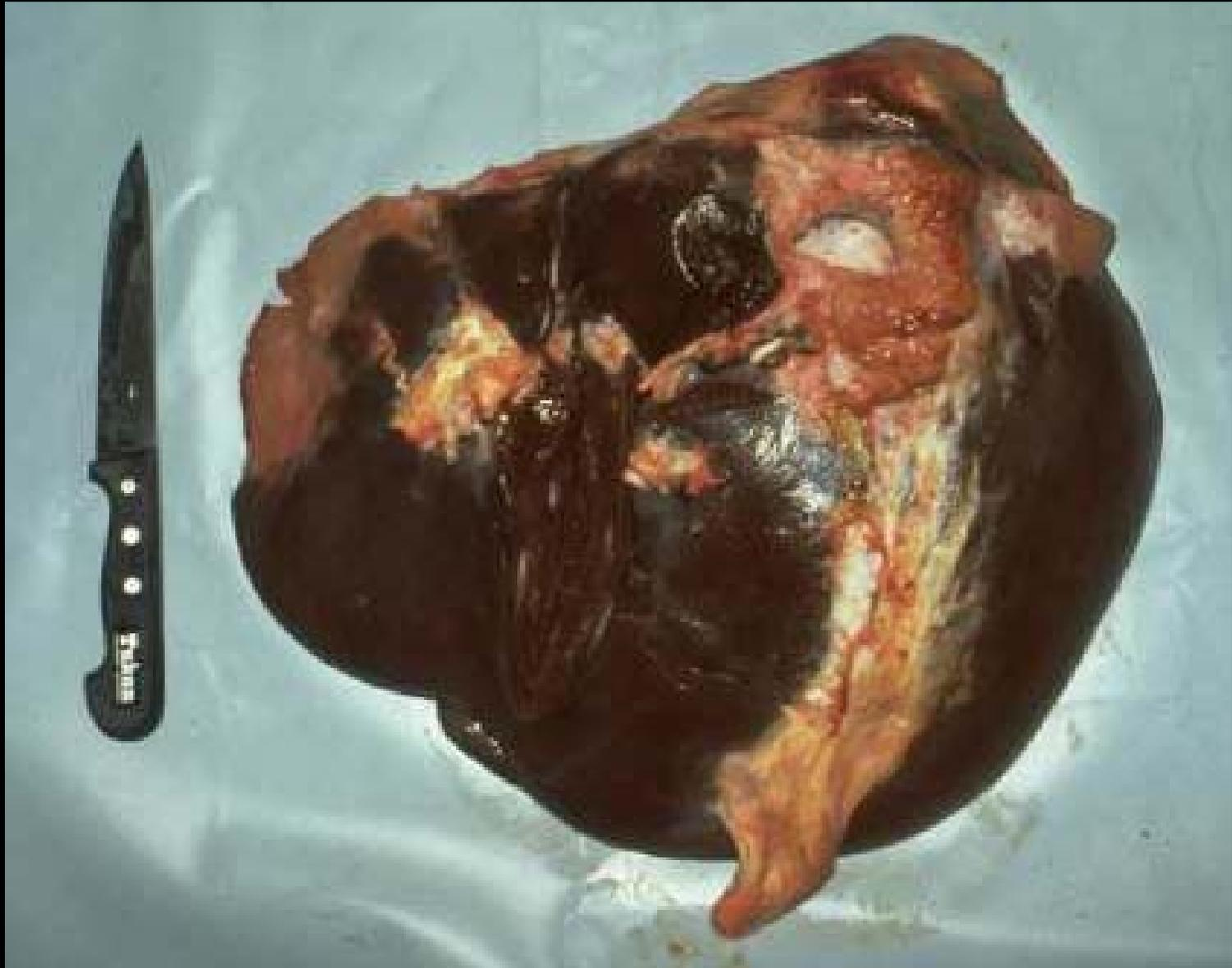

## Kyste pulmonaire distomien (bœuf)



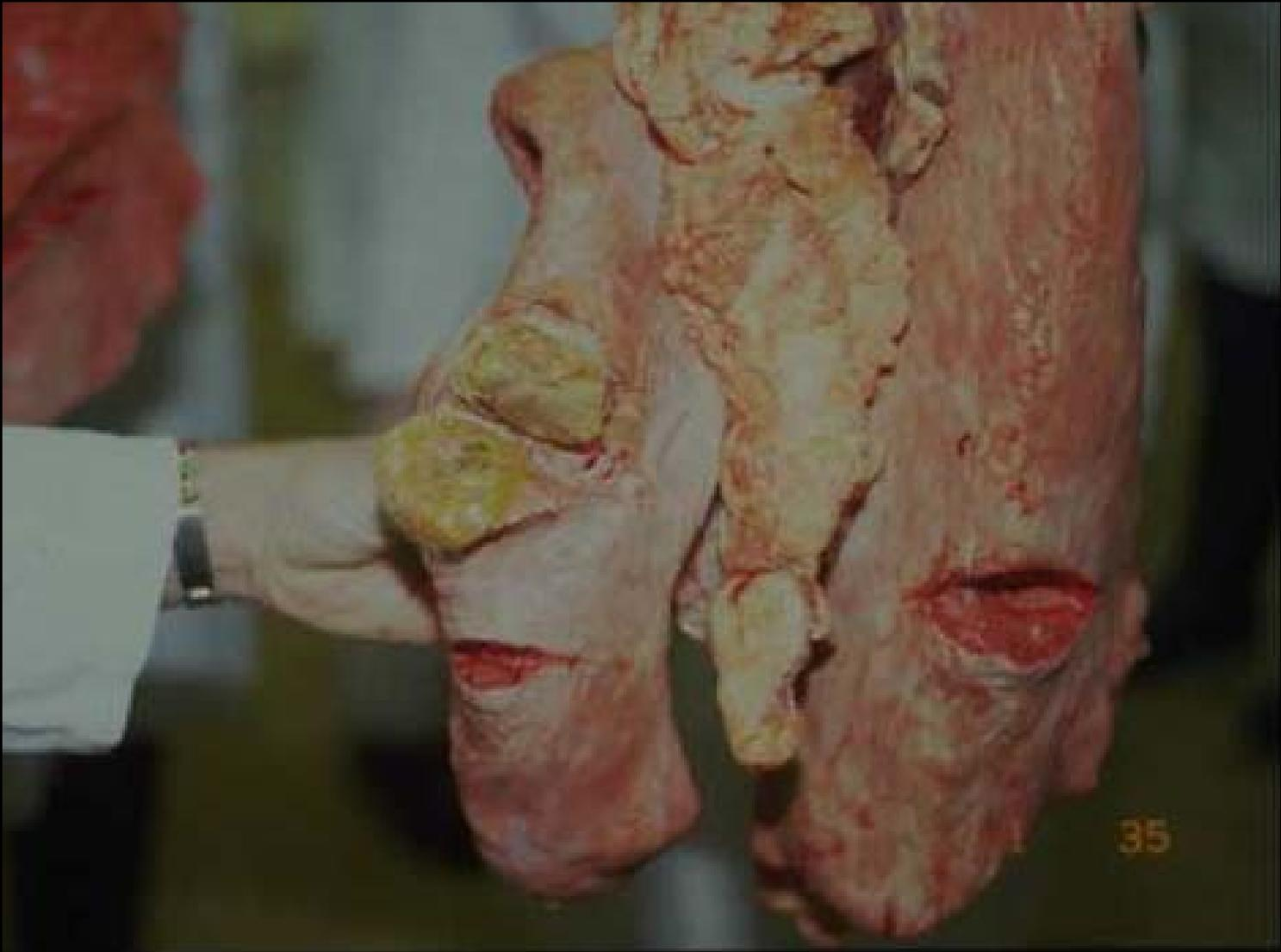

# Lymphadénite chronique du boeuf



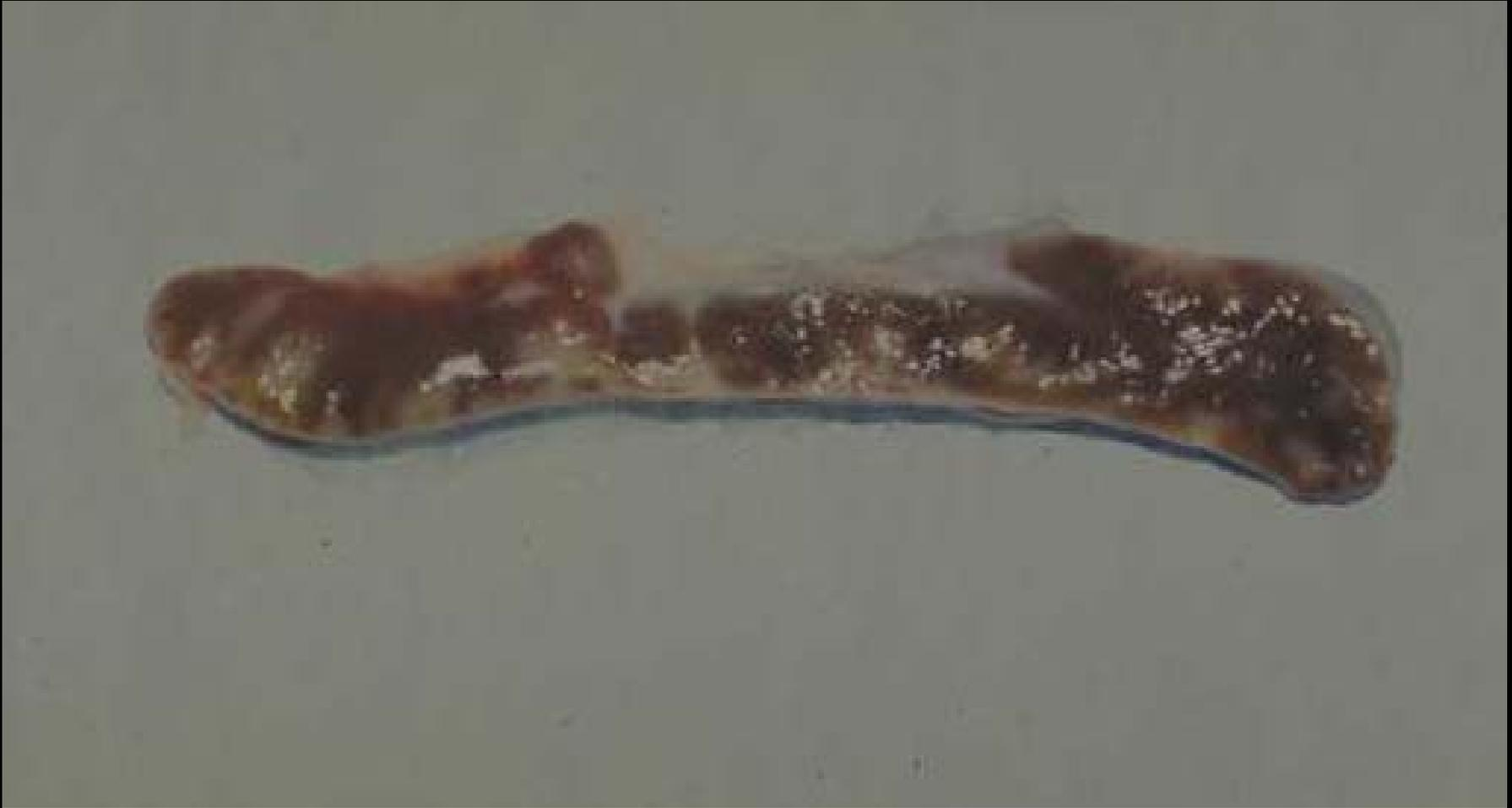

## Sclérose hépatique (agneau)



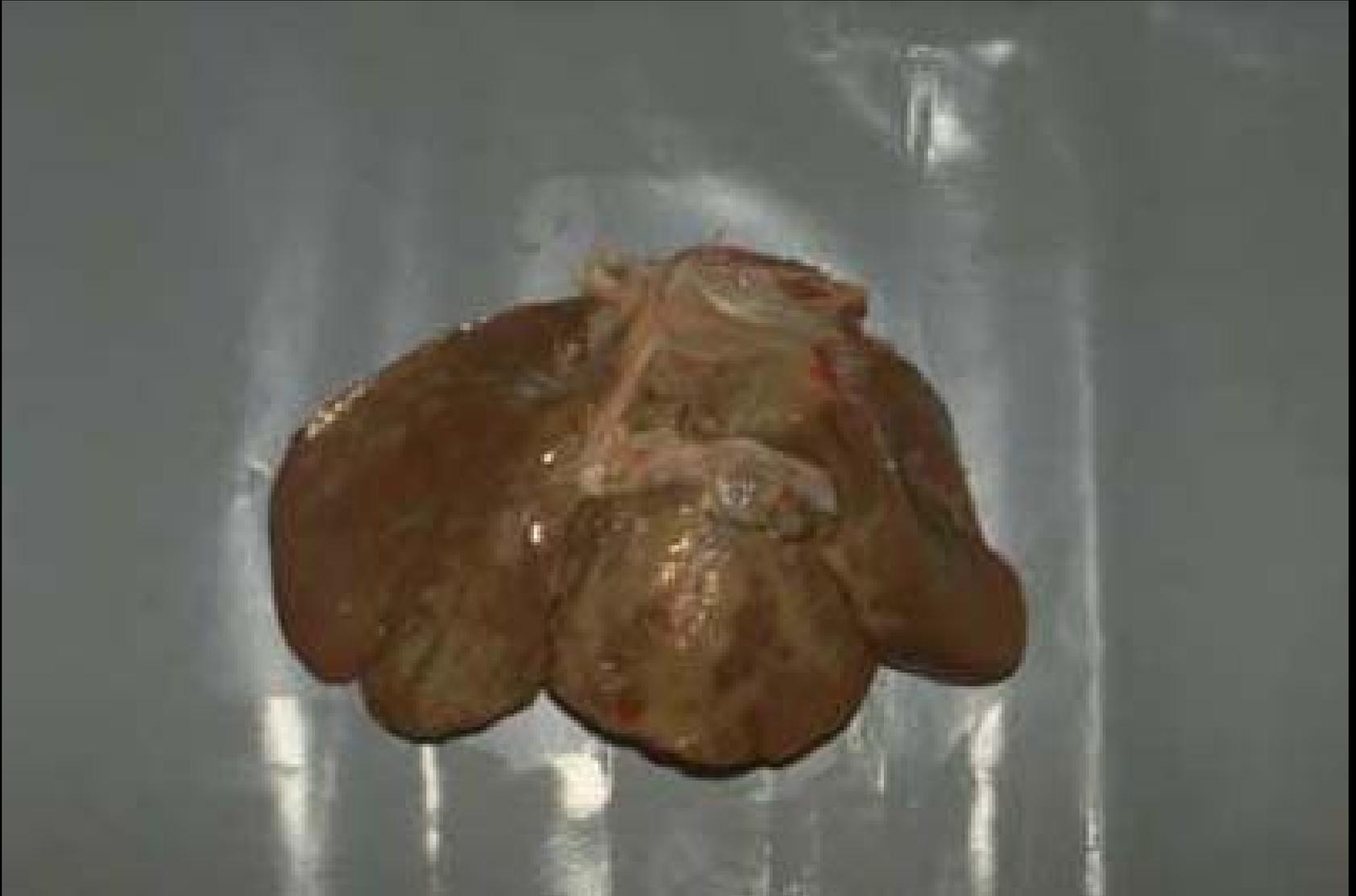

## Sclérose hépatique par microcoeliose (bœuf)



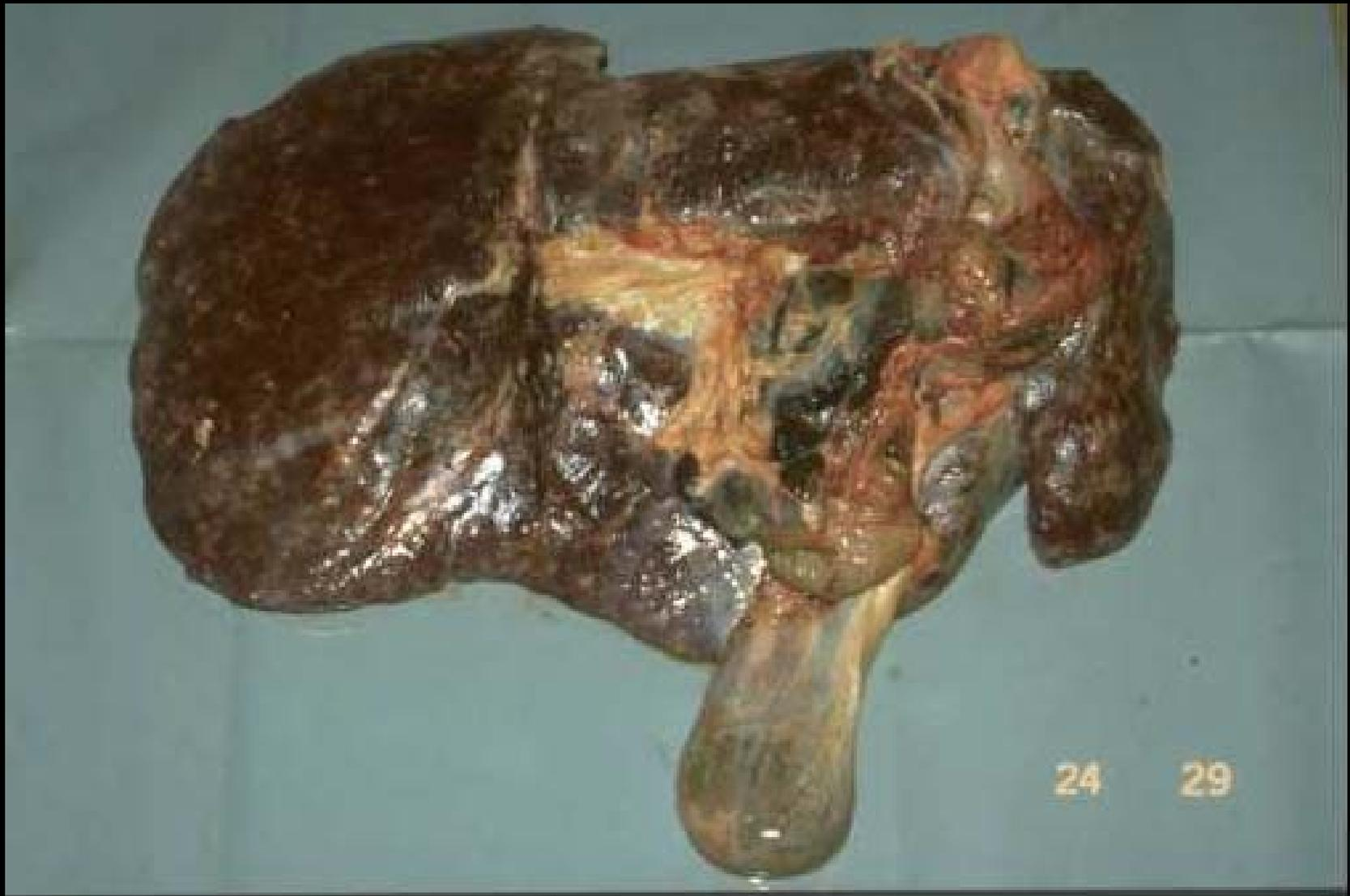

# Cholangite et infestation par fasciolose (ovin)



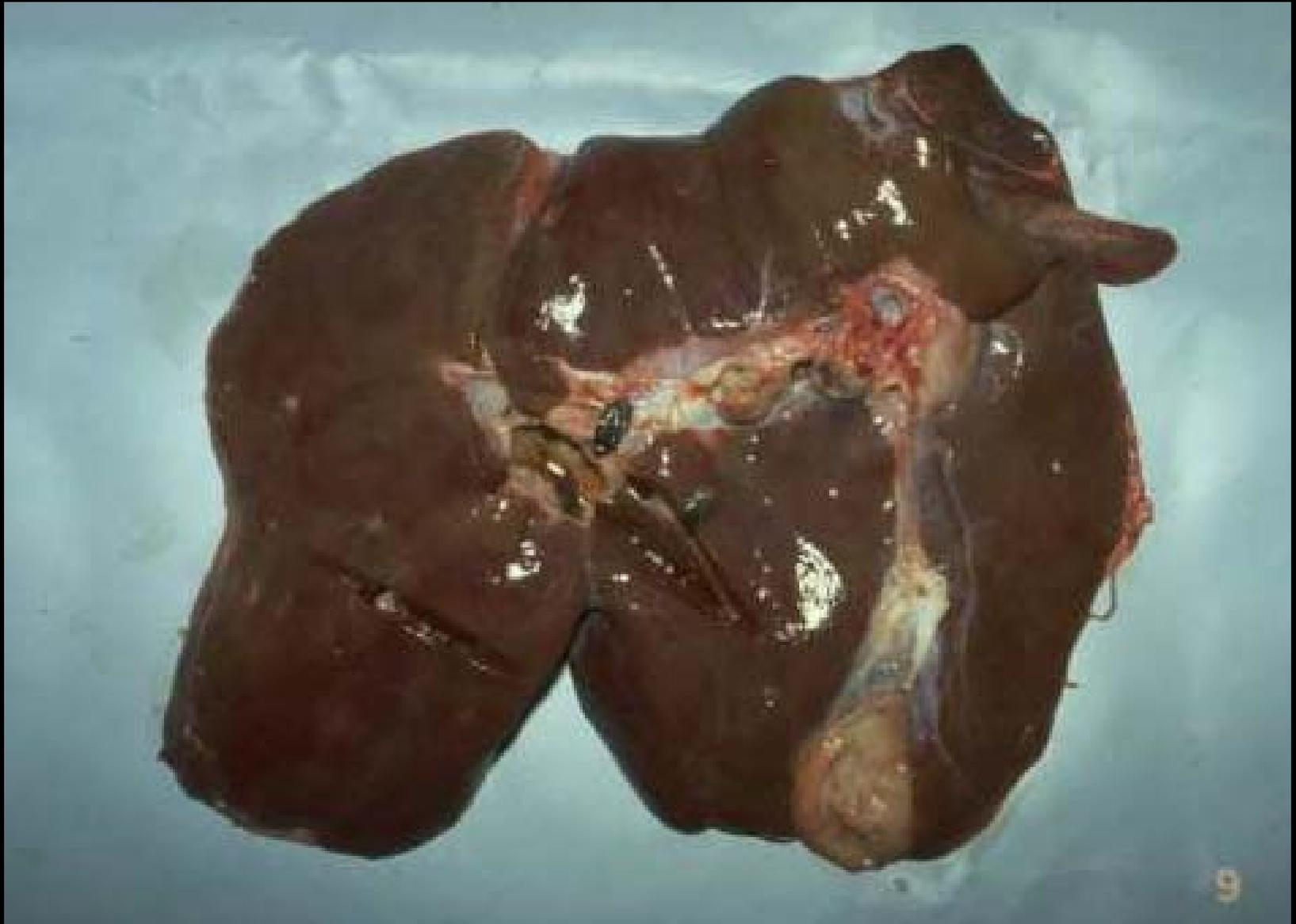

# Oesophagostomose du boeuf



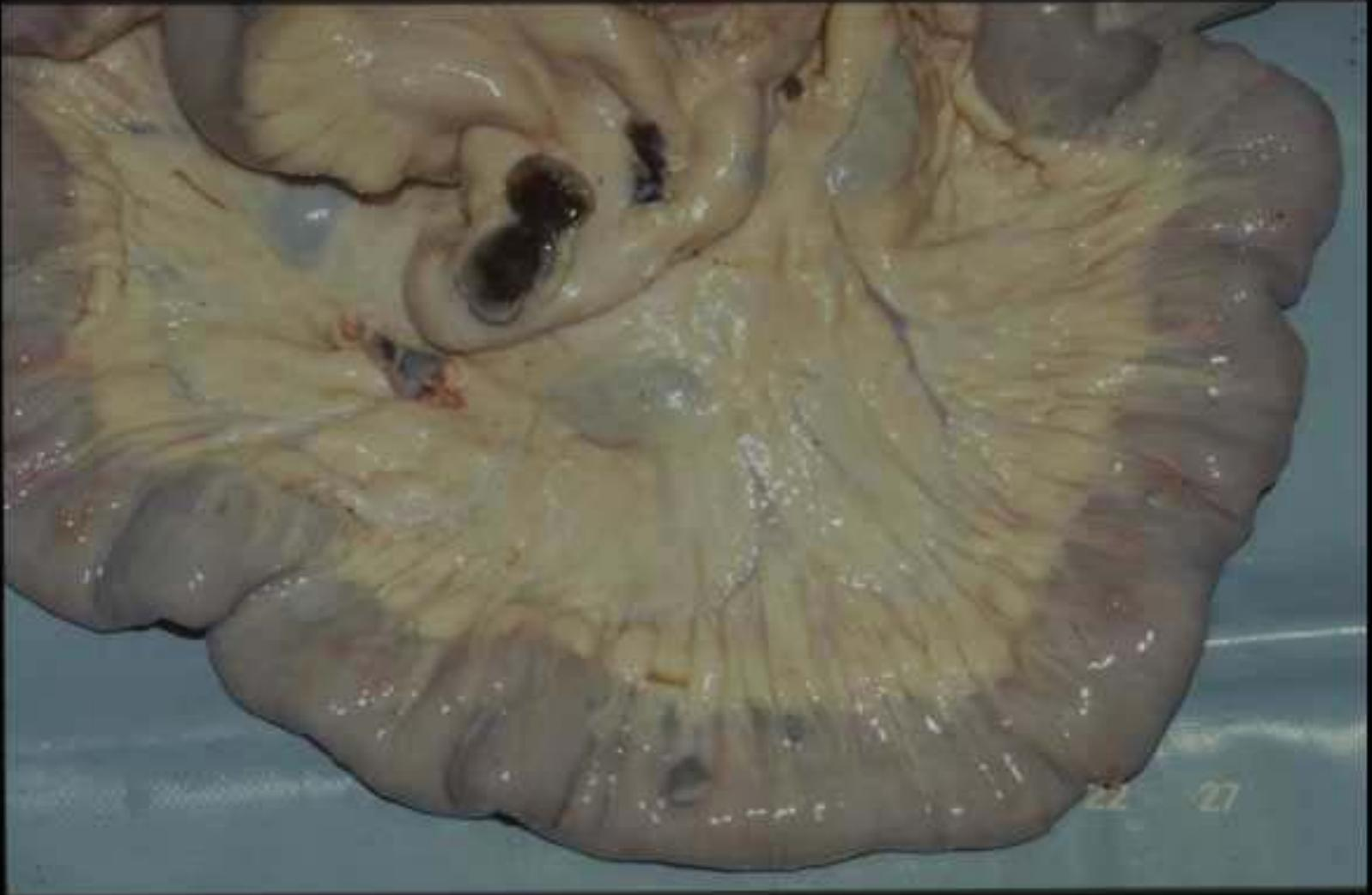

# Périhépatite vilieuse du cheval



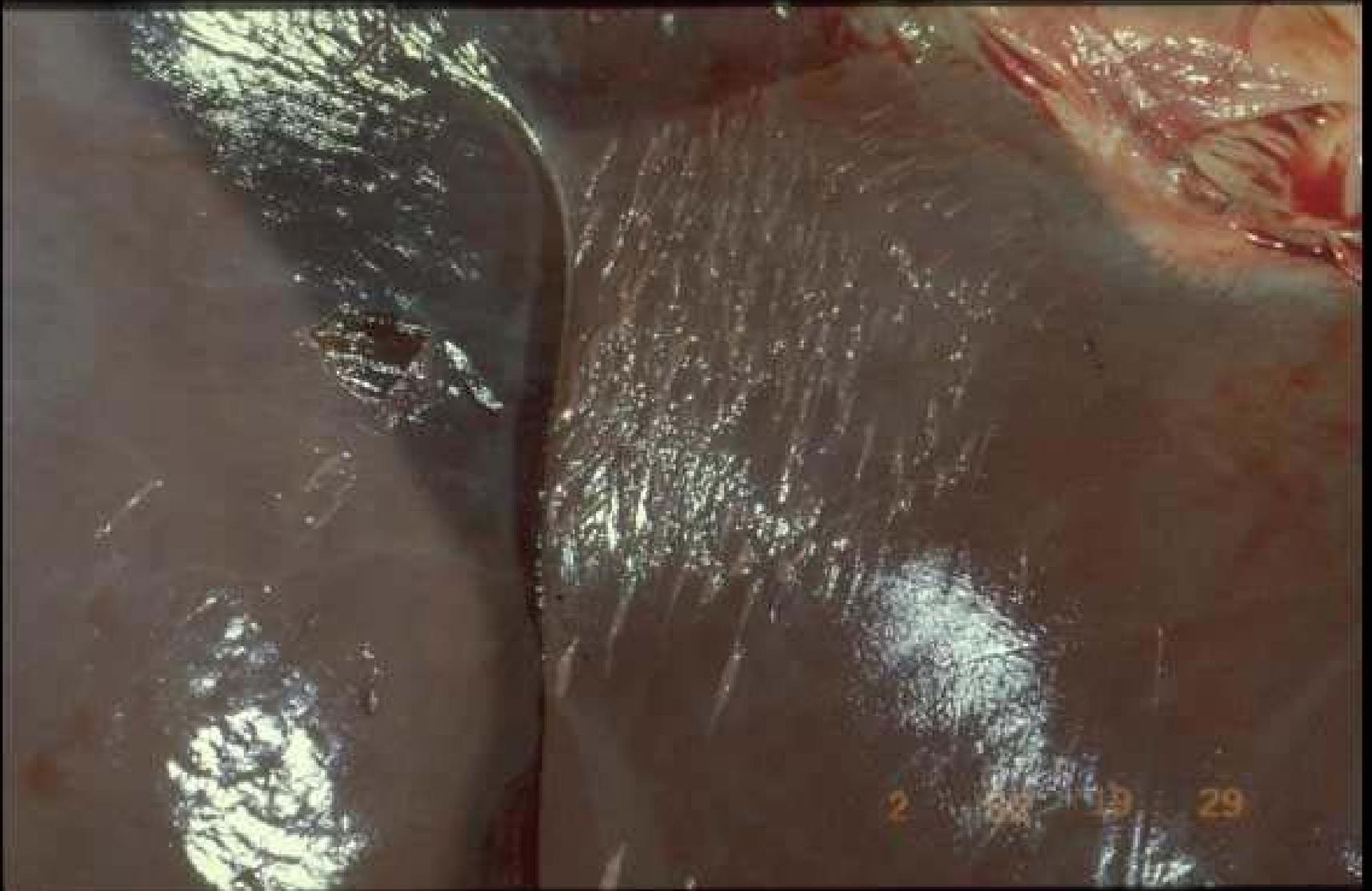

## **Nodules hépatiques strongyliens (cheval)**



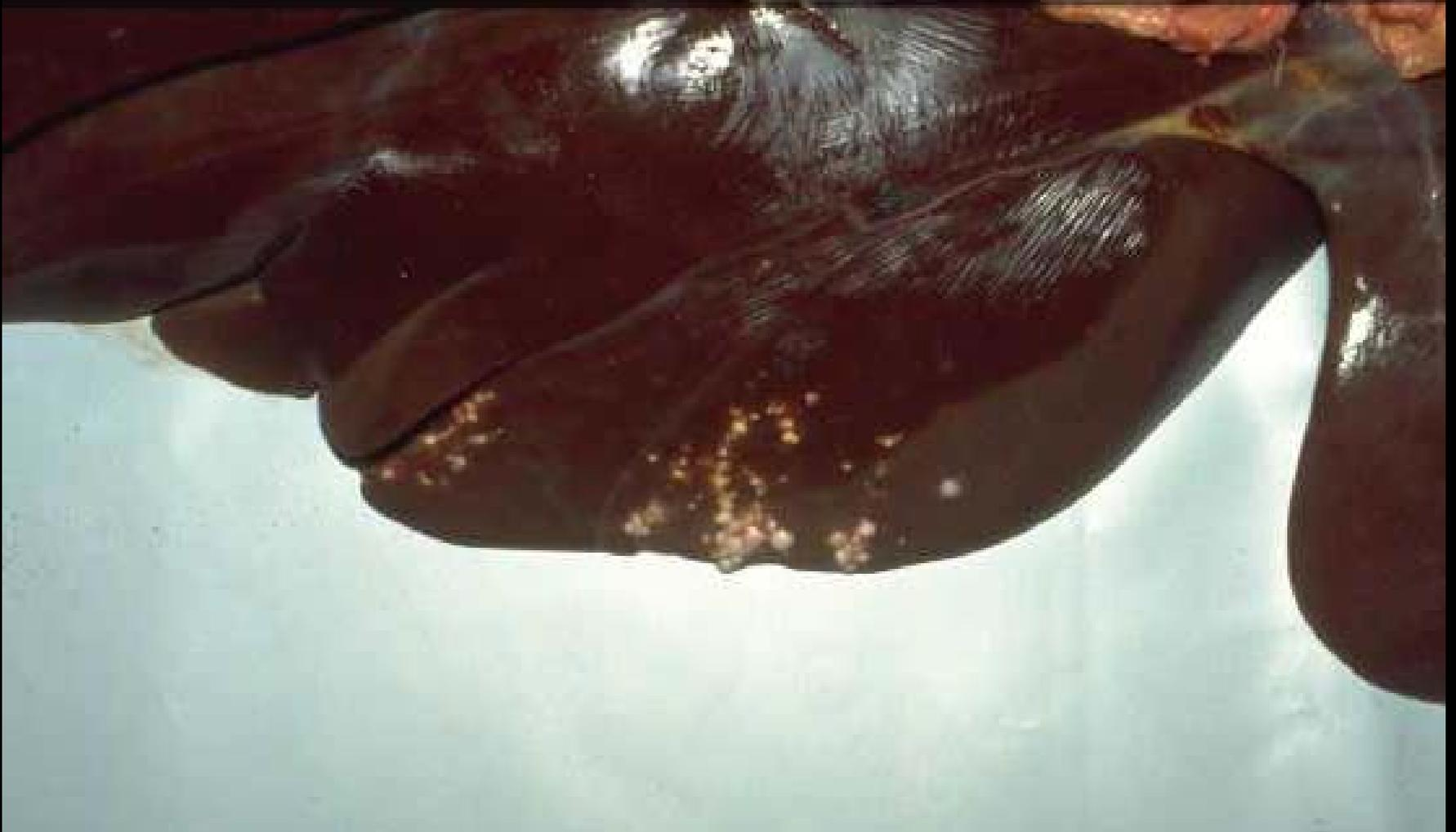

## **Nodules hépatiques strongyliens (cheval)**



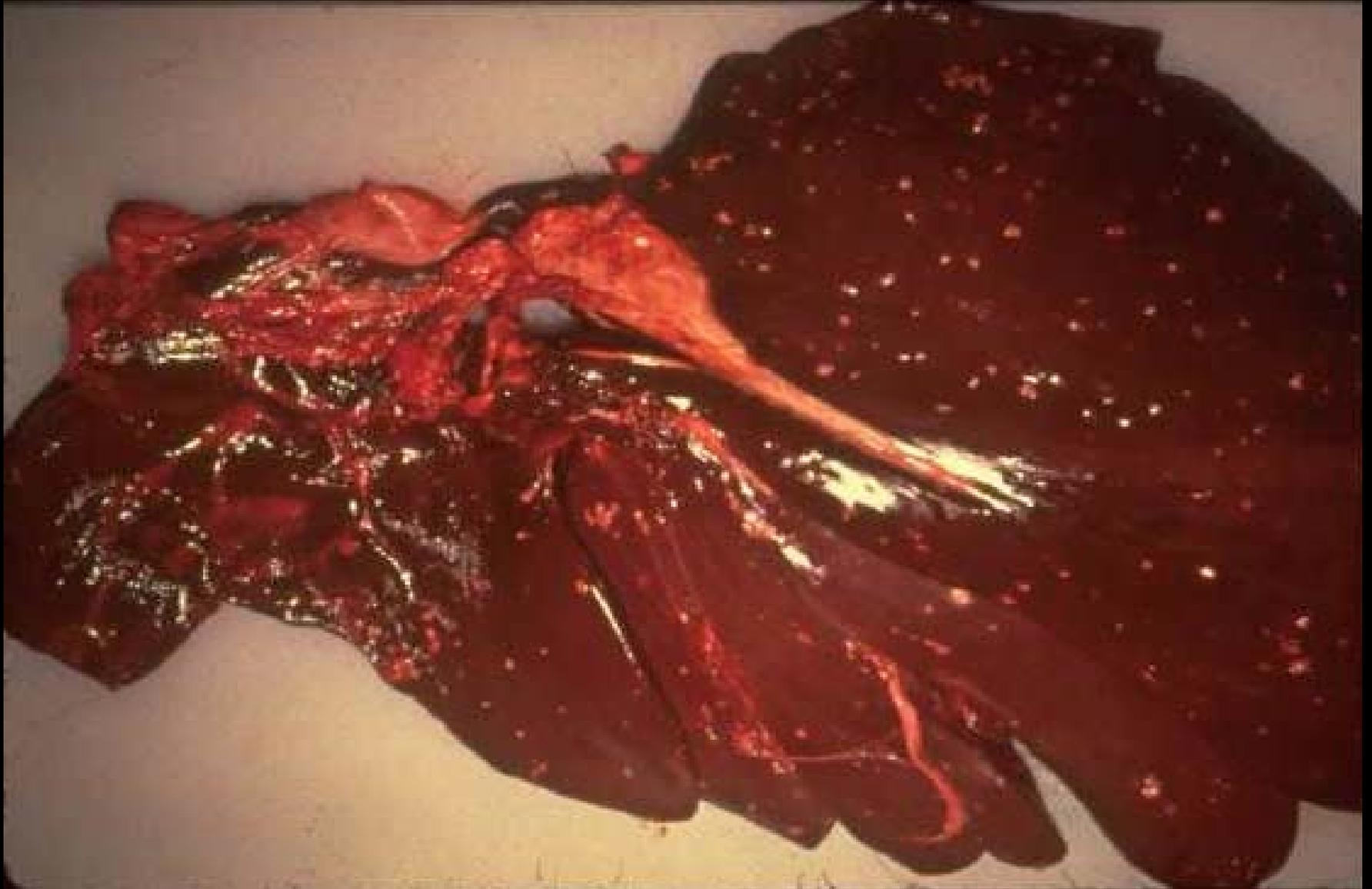

# **Pneumonie strongylienne nodulaire (ovins)**





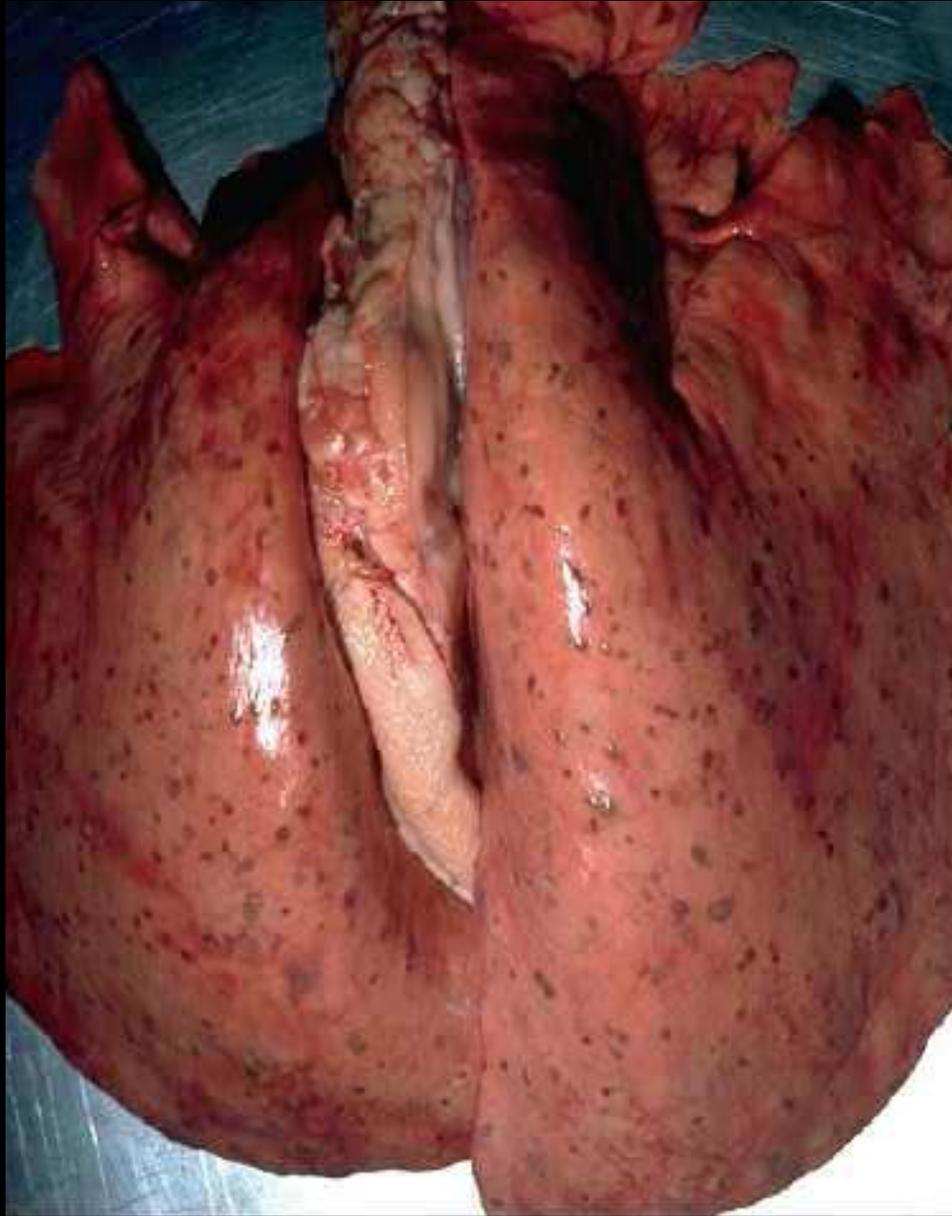

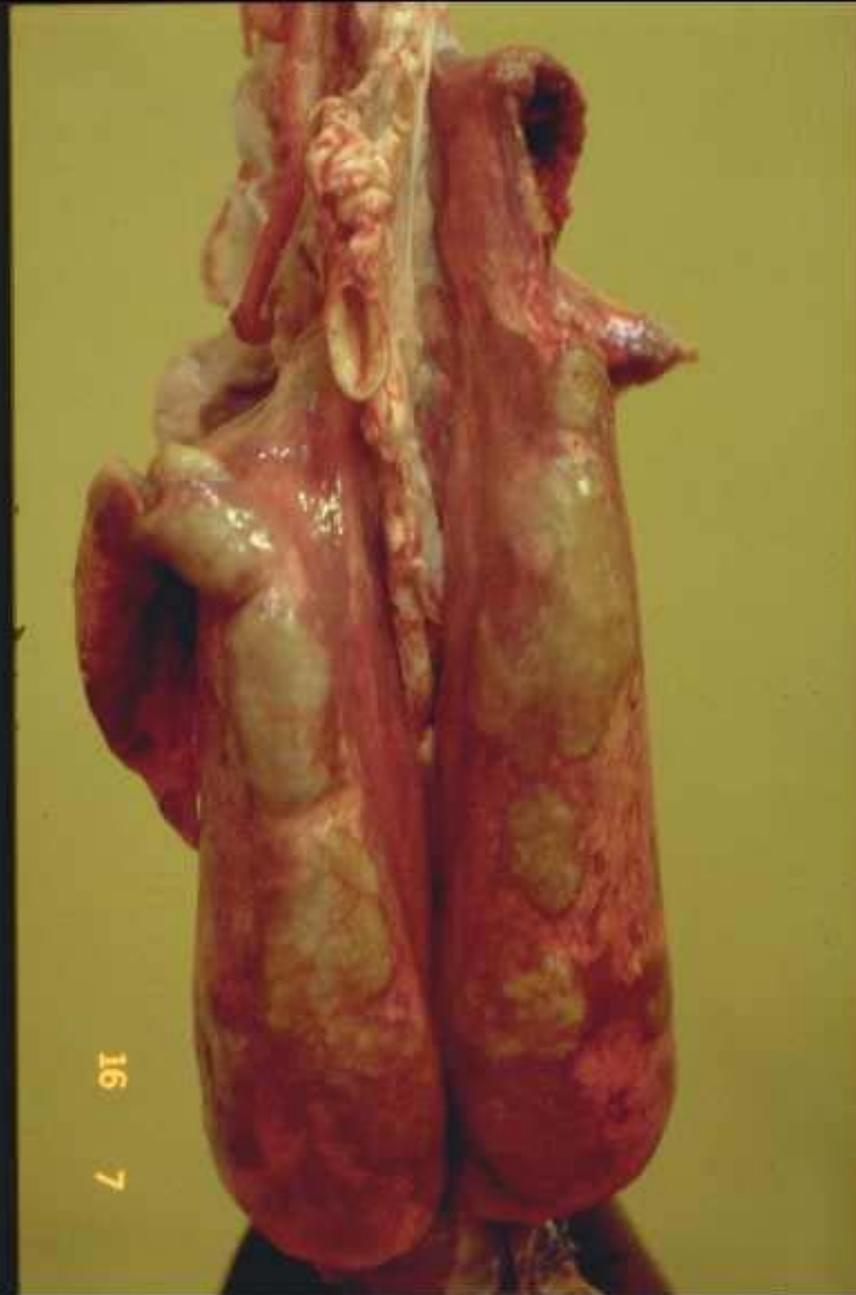

**Pneumonie  
strongylienne  
insulaire  
(ovins)**

## Nodules hépatiques strongyliens (agneau)



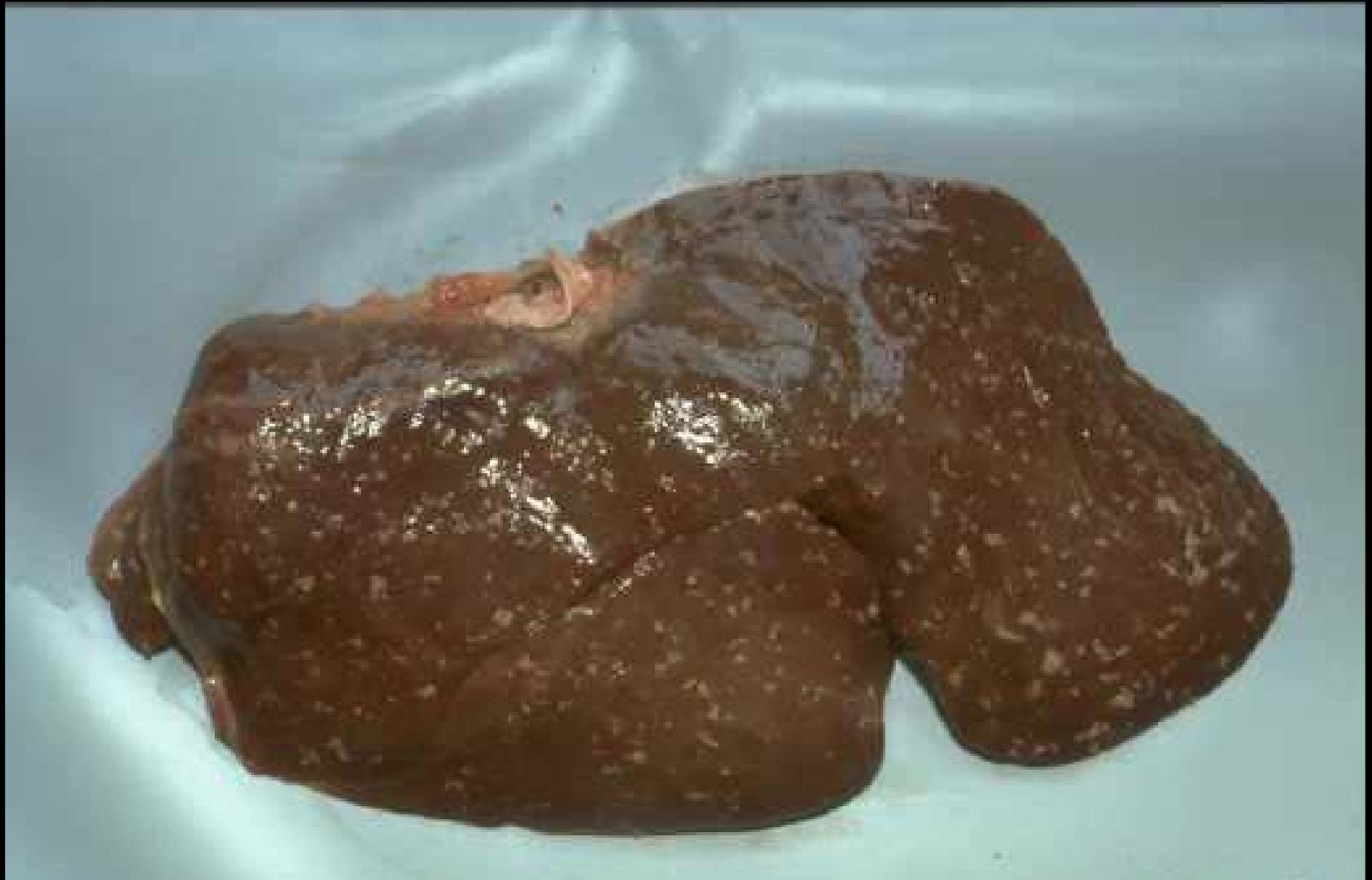

## Péritonite fibreuse (chèvre)



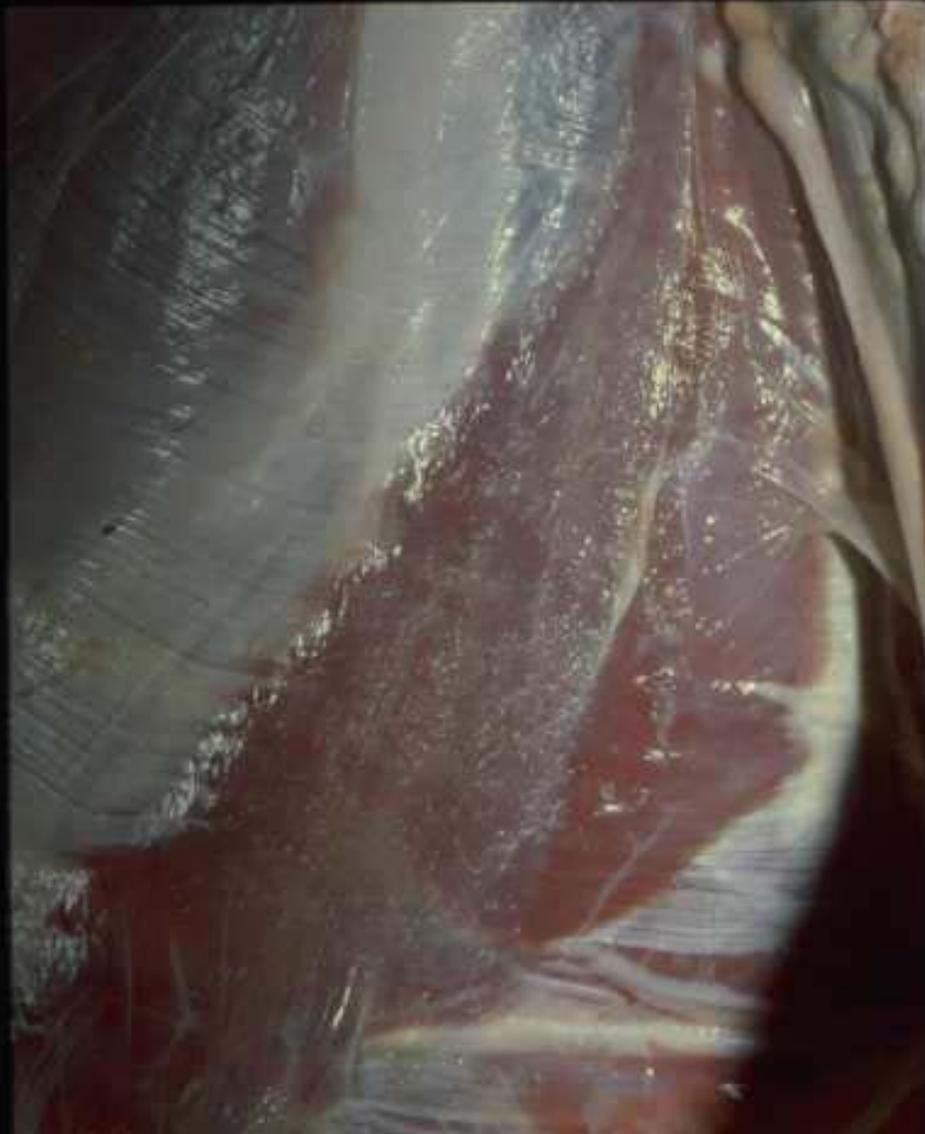

# Hépatite interstitielle du porc (migration d'Ascaris)



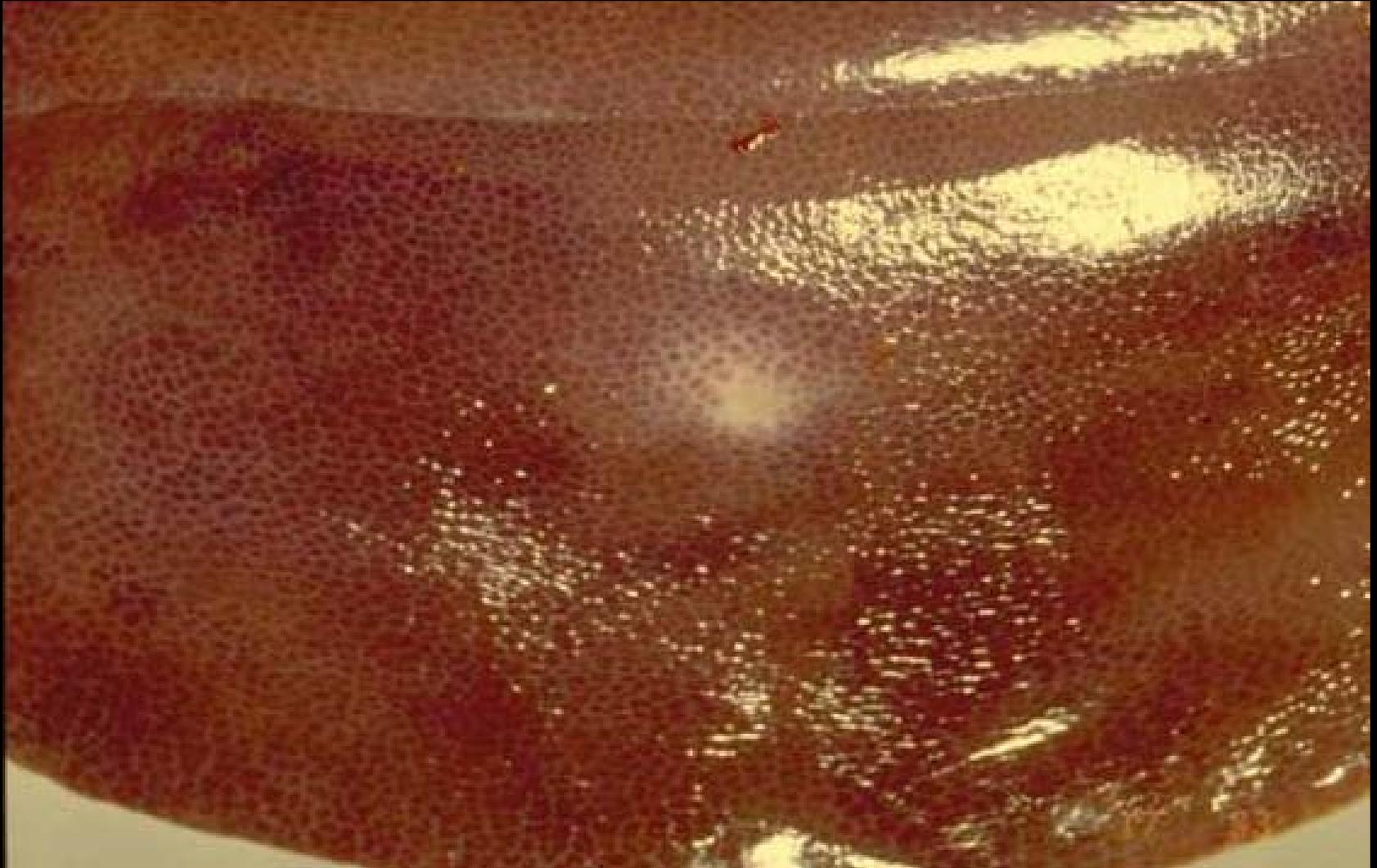

# Hépatite interstitielle du porc (migration d'Ascaris)



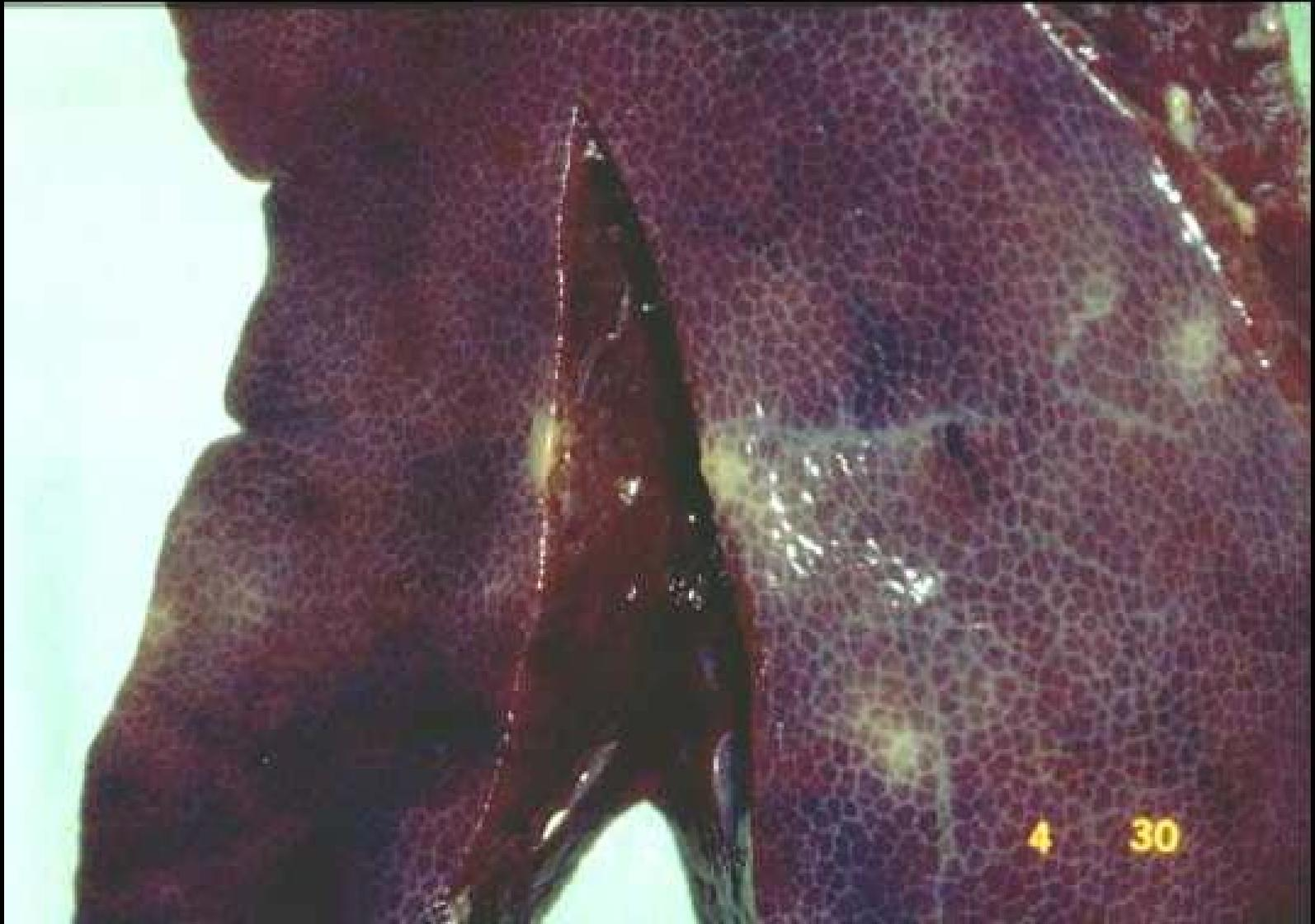

# Cysticerques hépatopéritonéaux (mouton)



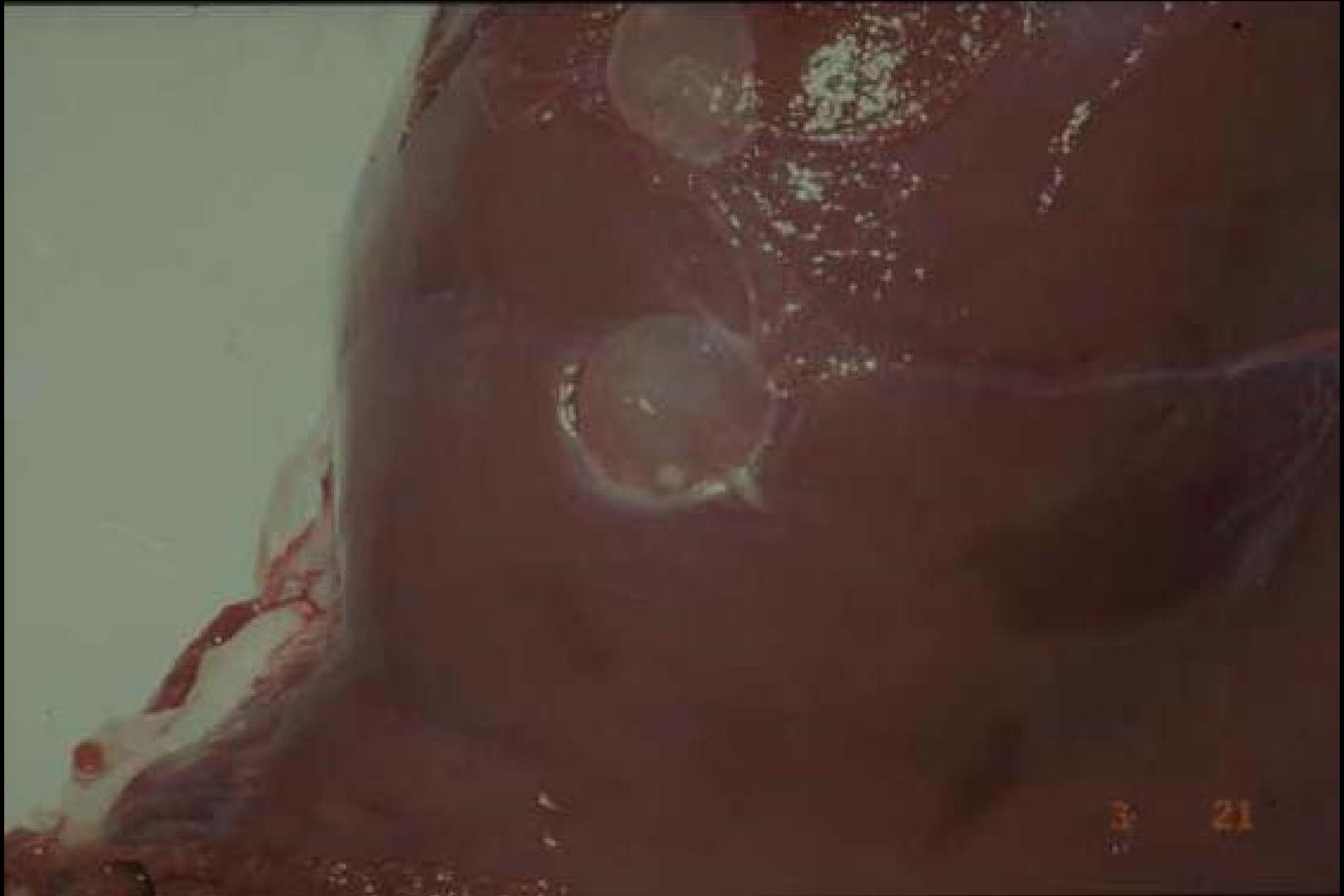

# Cysticerques hépatopéritonéaux (ovins)



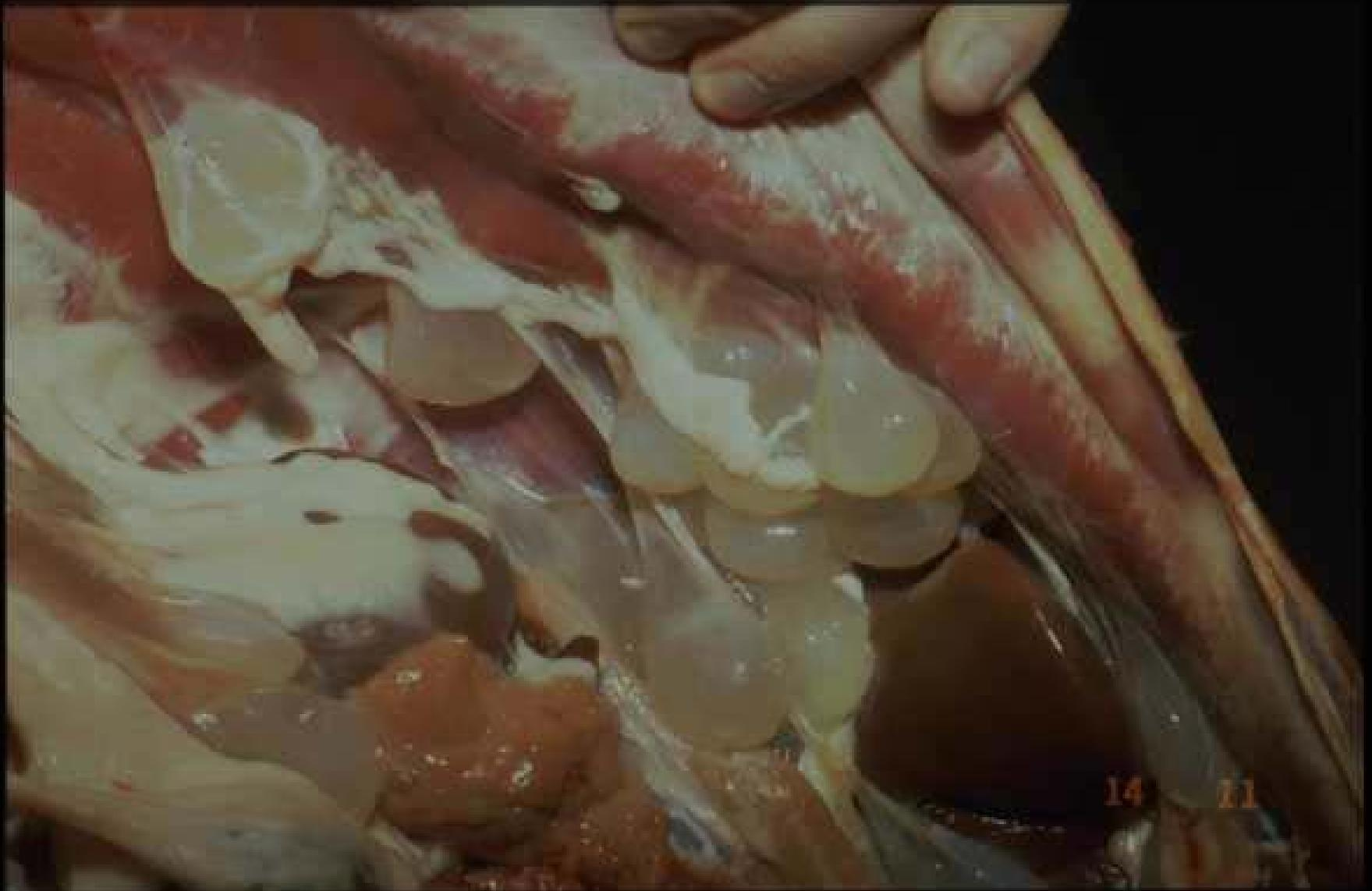

# Migration de cysticerques hépatopéritonéaux (ovins)



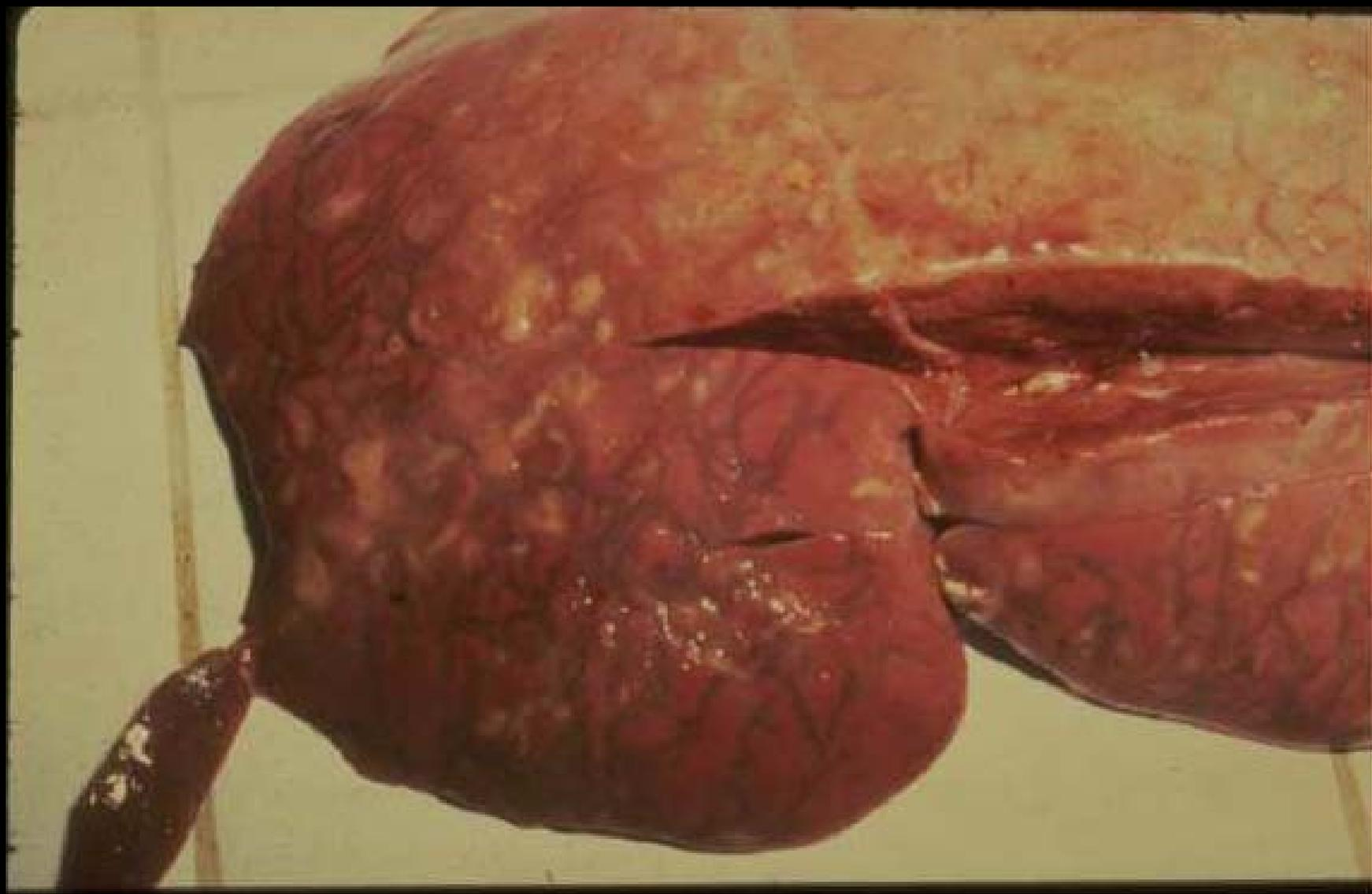

# Cysticerques hépatopéritonéaux (ovins)



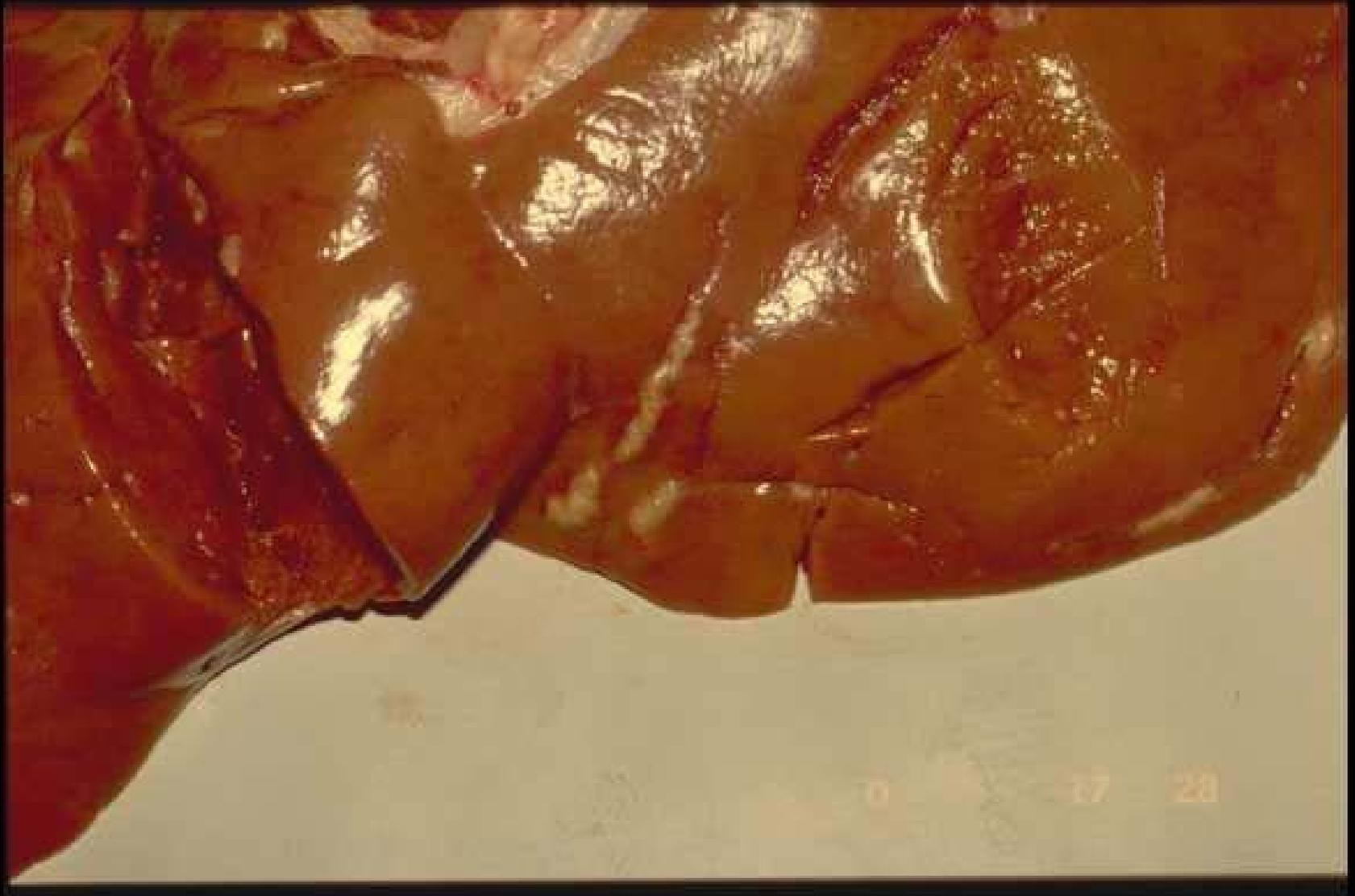

# Echinocoque pulmonaire (bœuf)



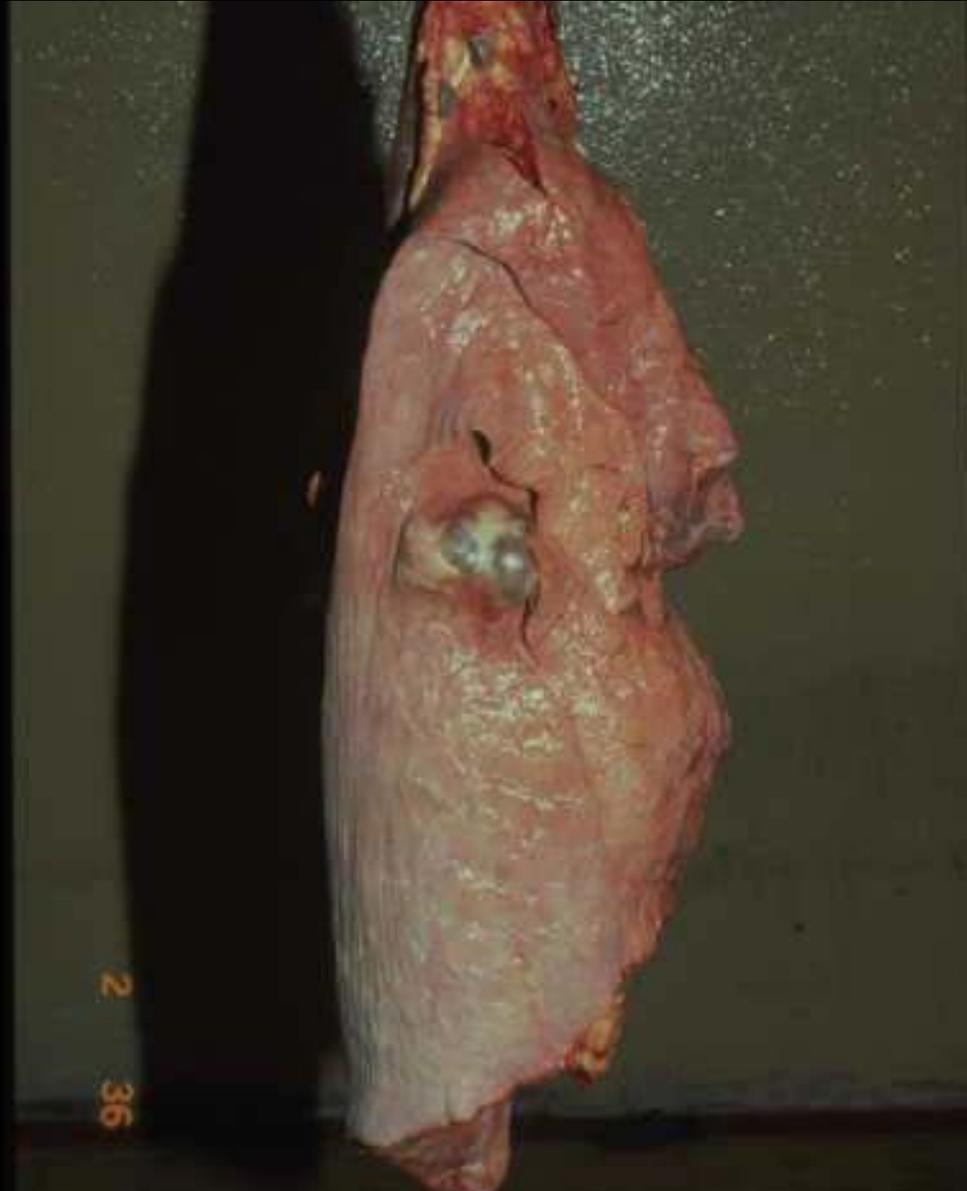

# Echinocoques hépatiques (porc)



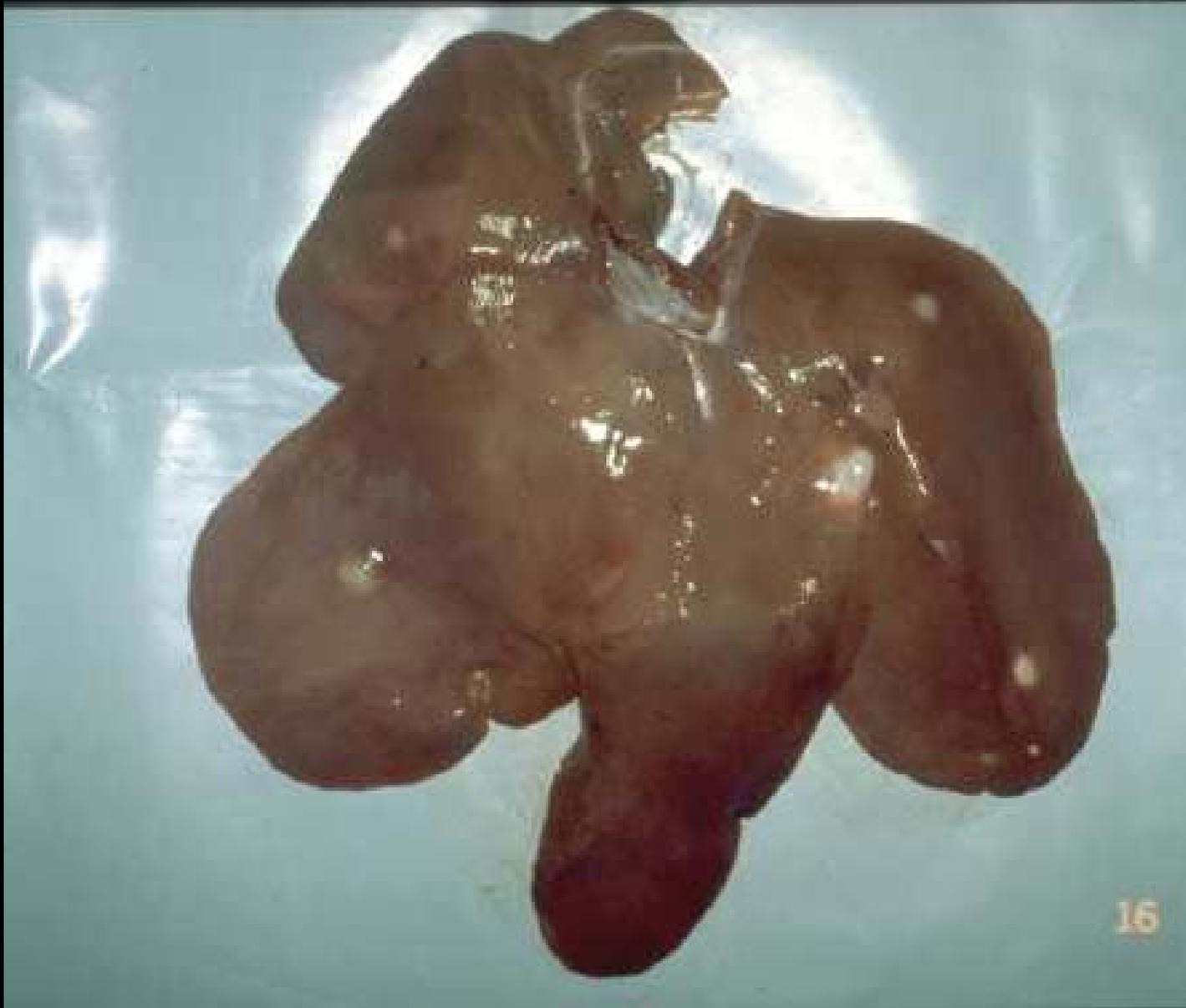

# Echinocoques pulmonaires (mouton)



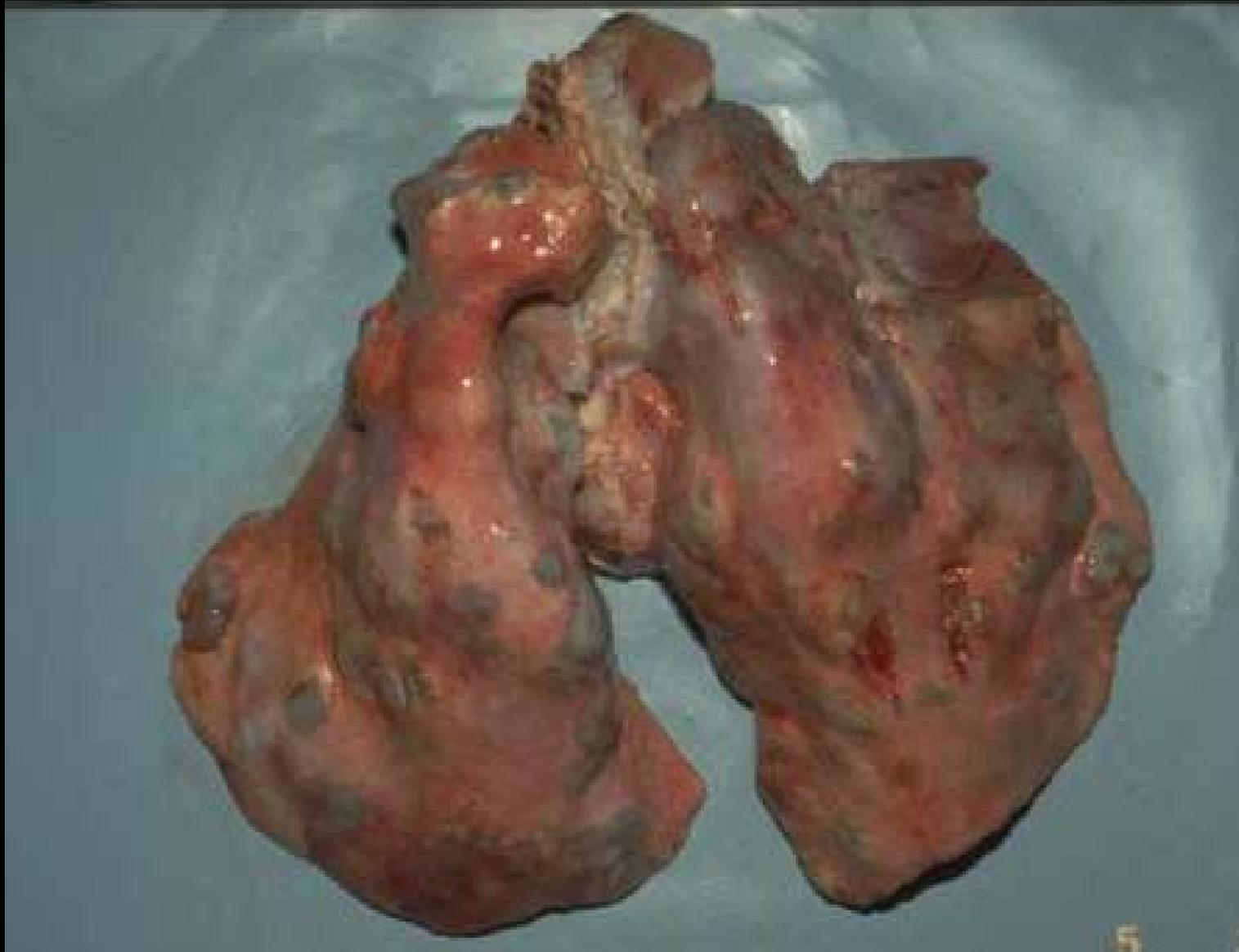

# Echinocoques hépatiques (mouton)



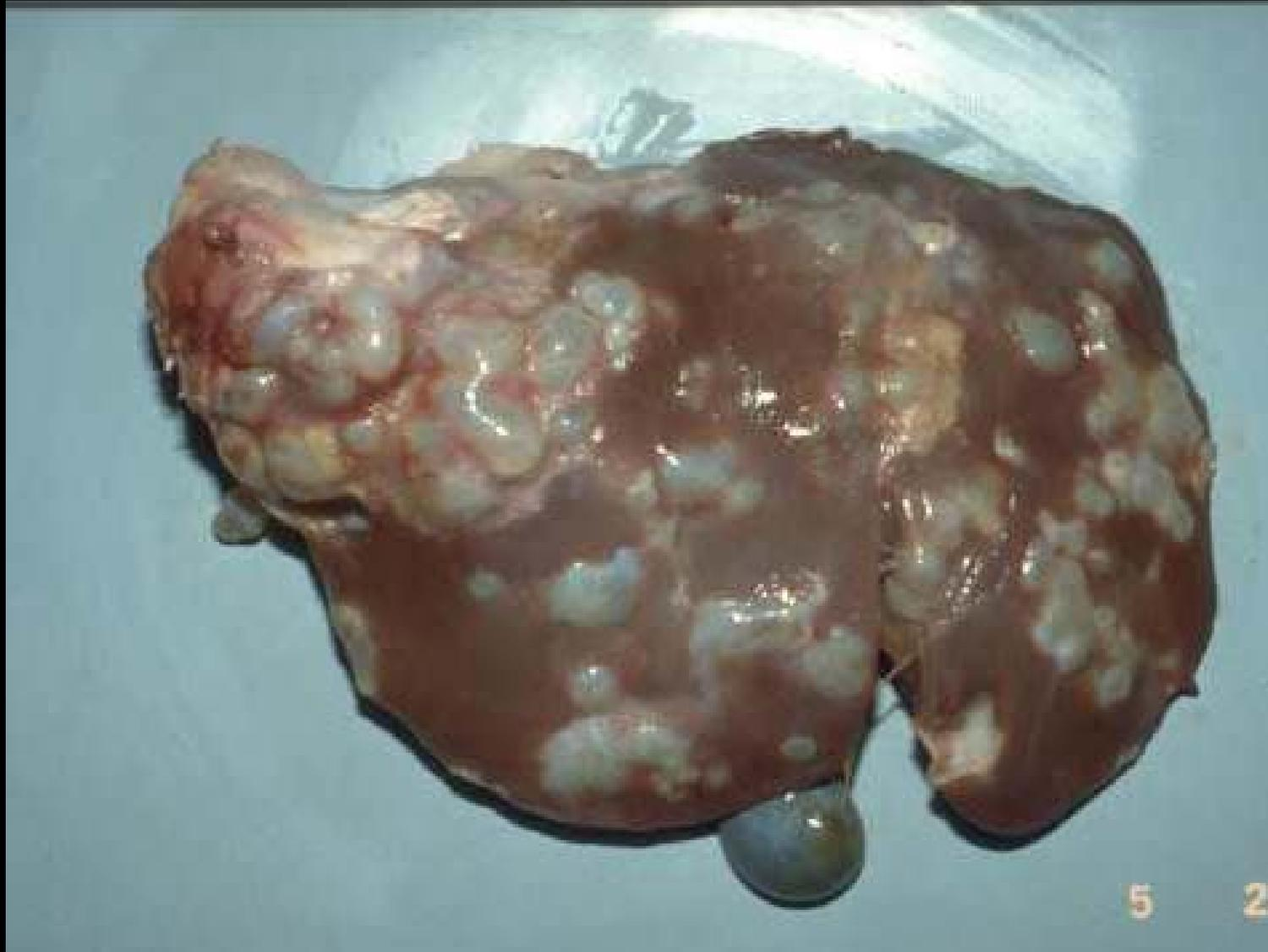

# Cysticerque musculaire sur le filet mignon (bœuf)



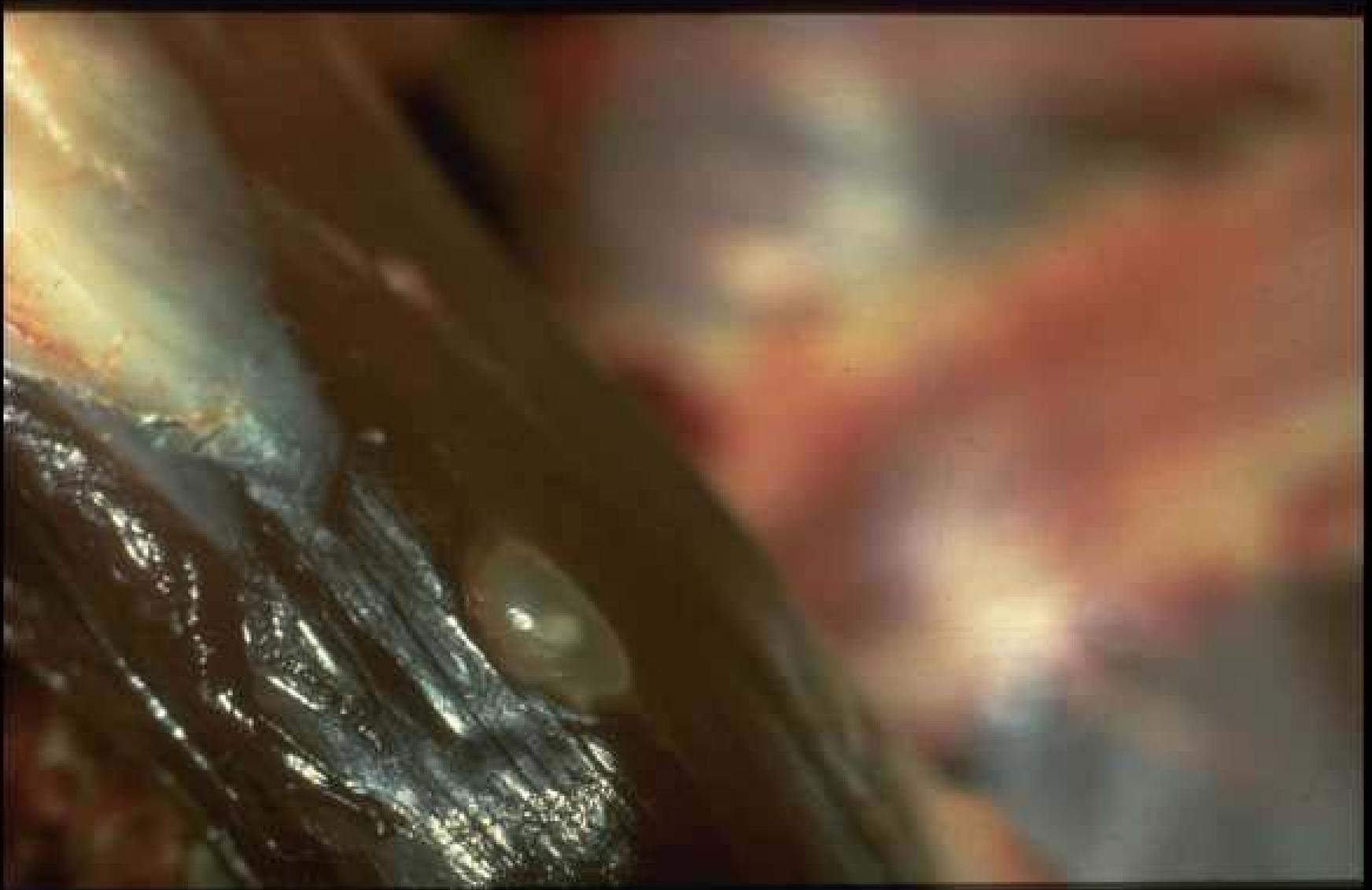

# Cysticerque musculaire dans le masséter (bœuf)



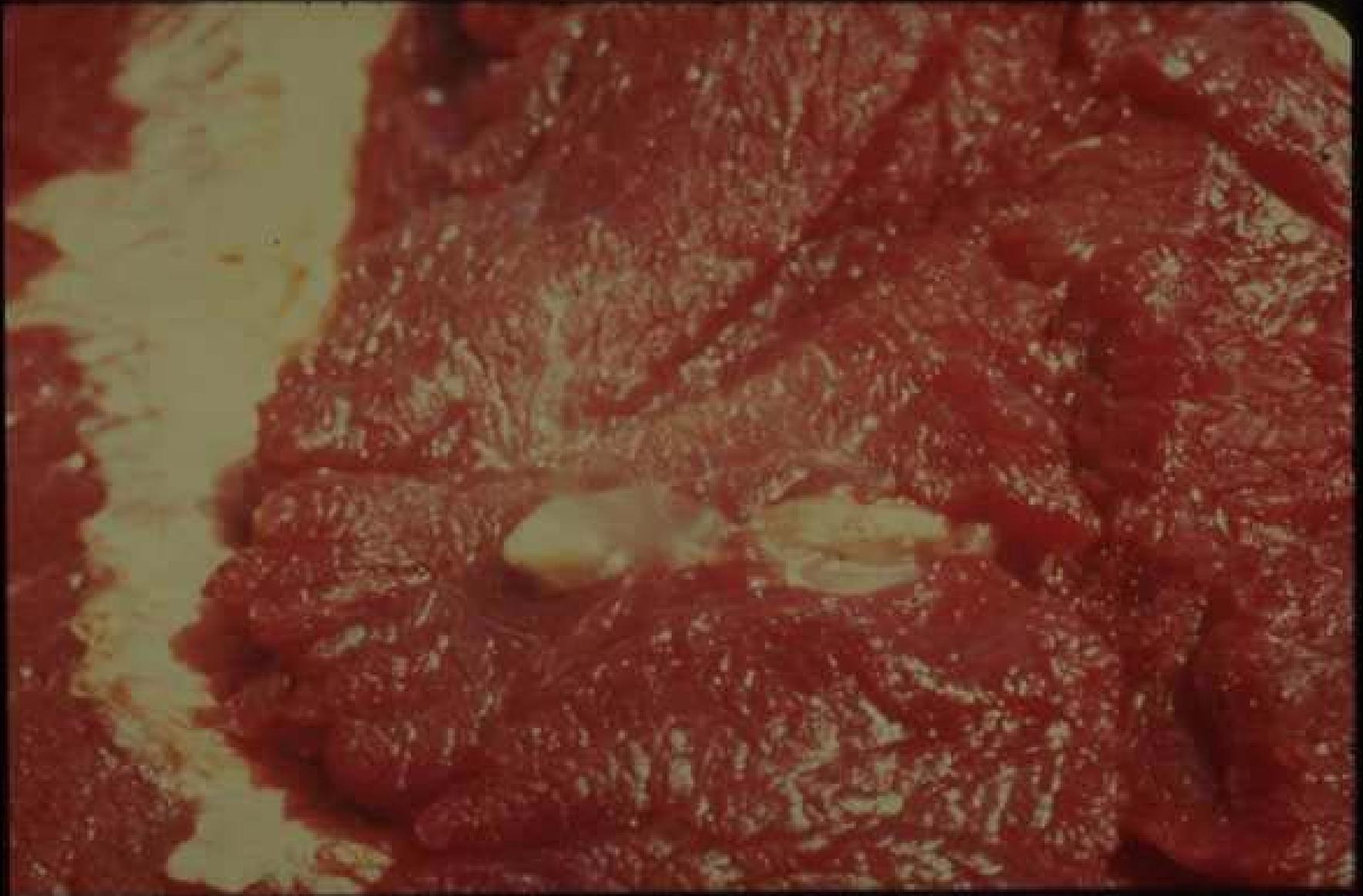

# Cysticerque musculaire dans l'onglet (bœuf)



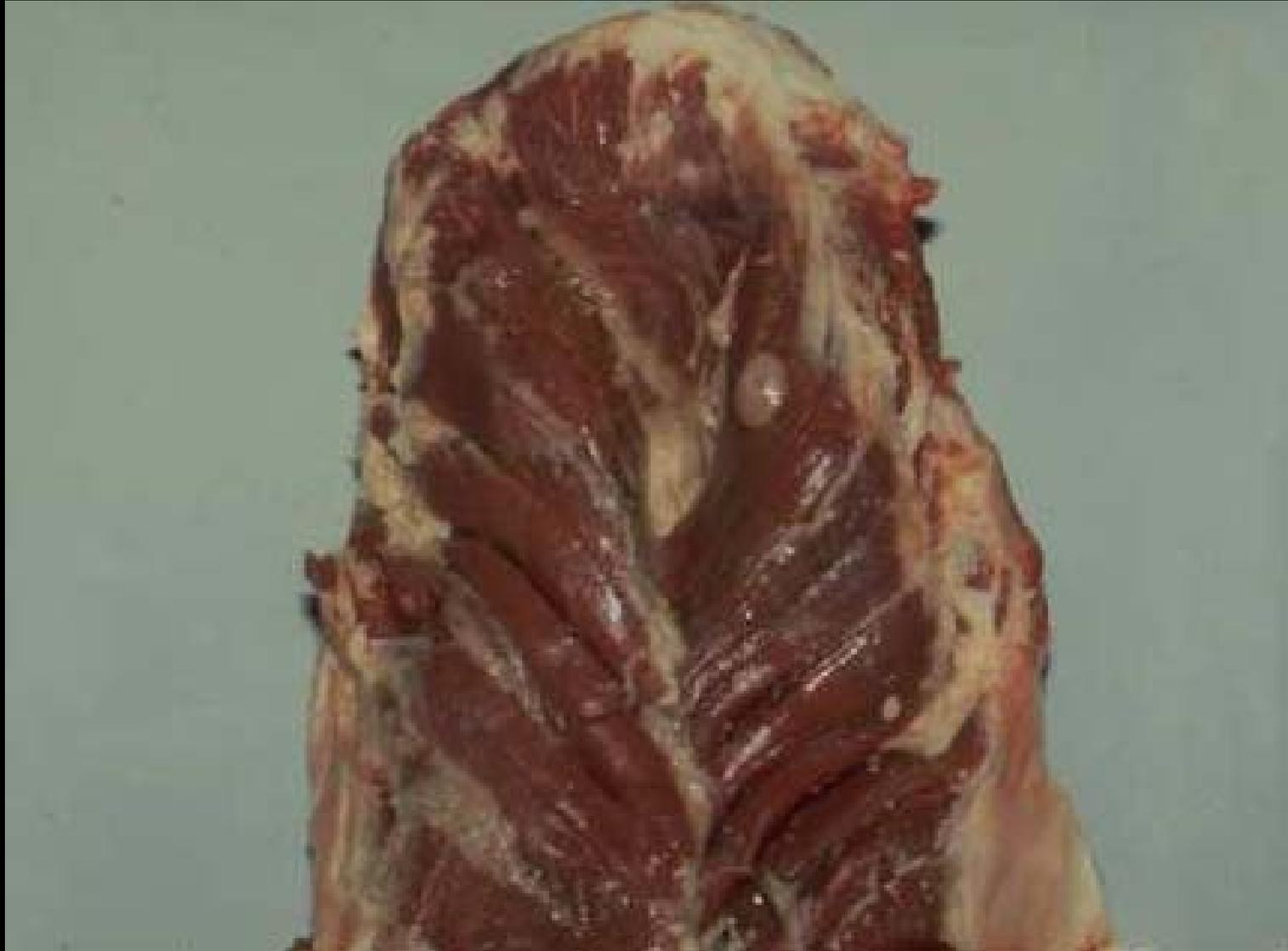

## Cysticerque musculaire dans le cœur (bœuf)



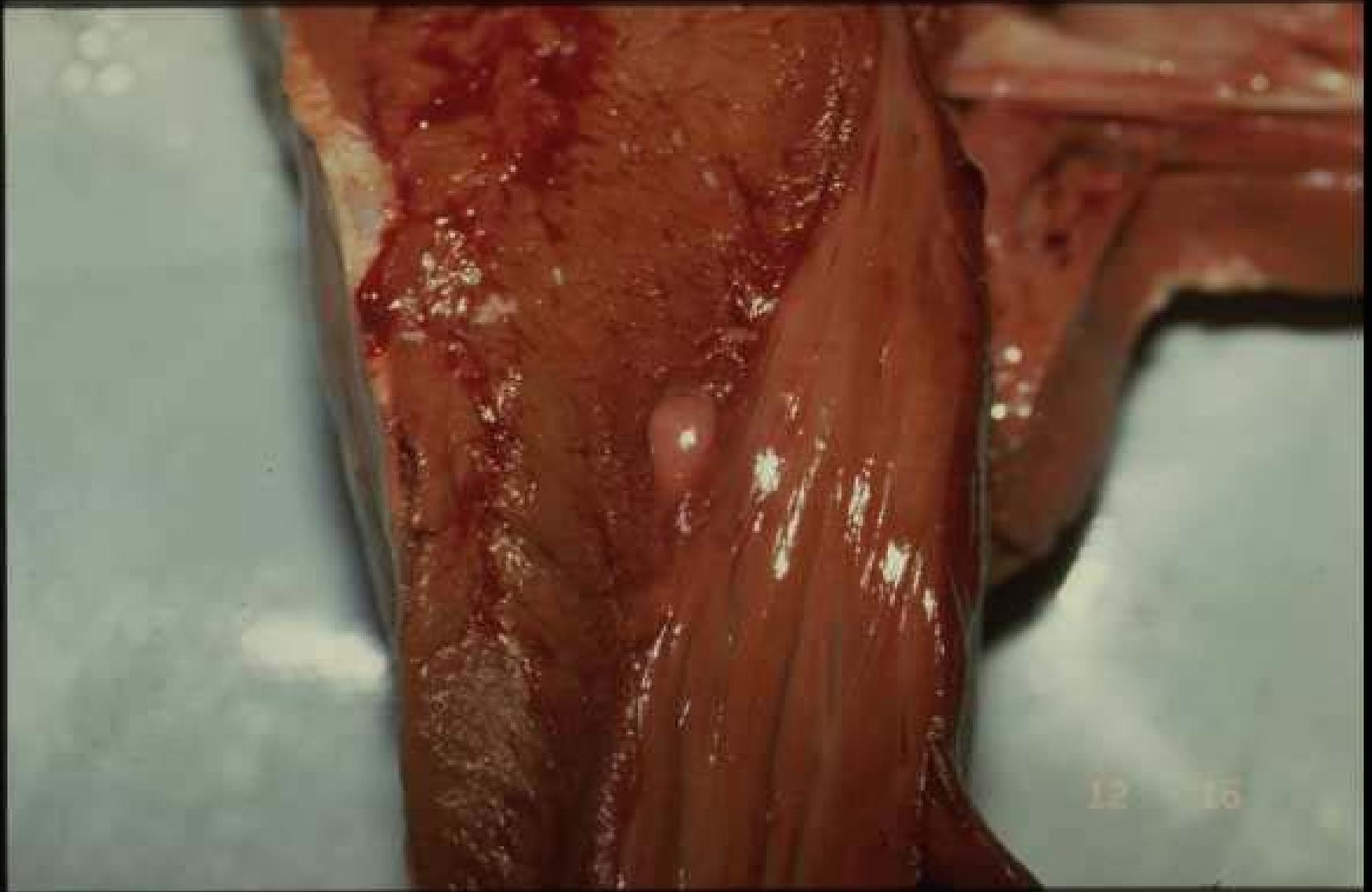

# Cysticerque musculaire dans le cœur (bœuf)



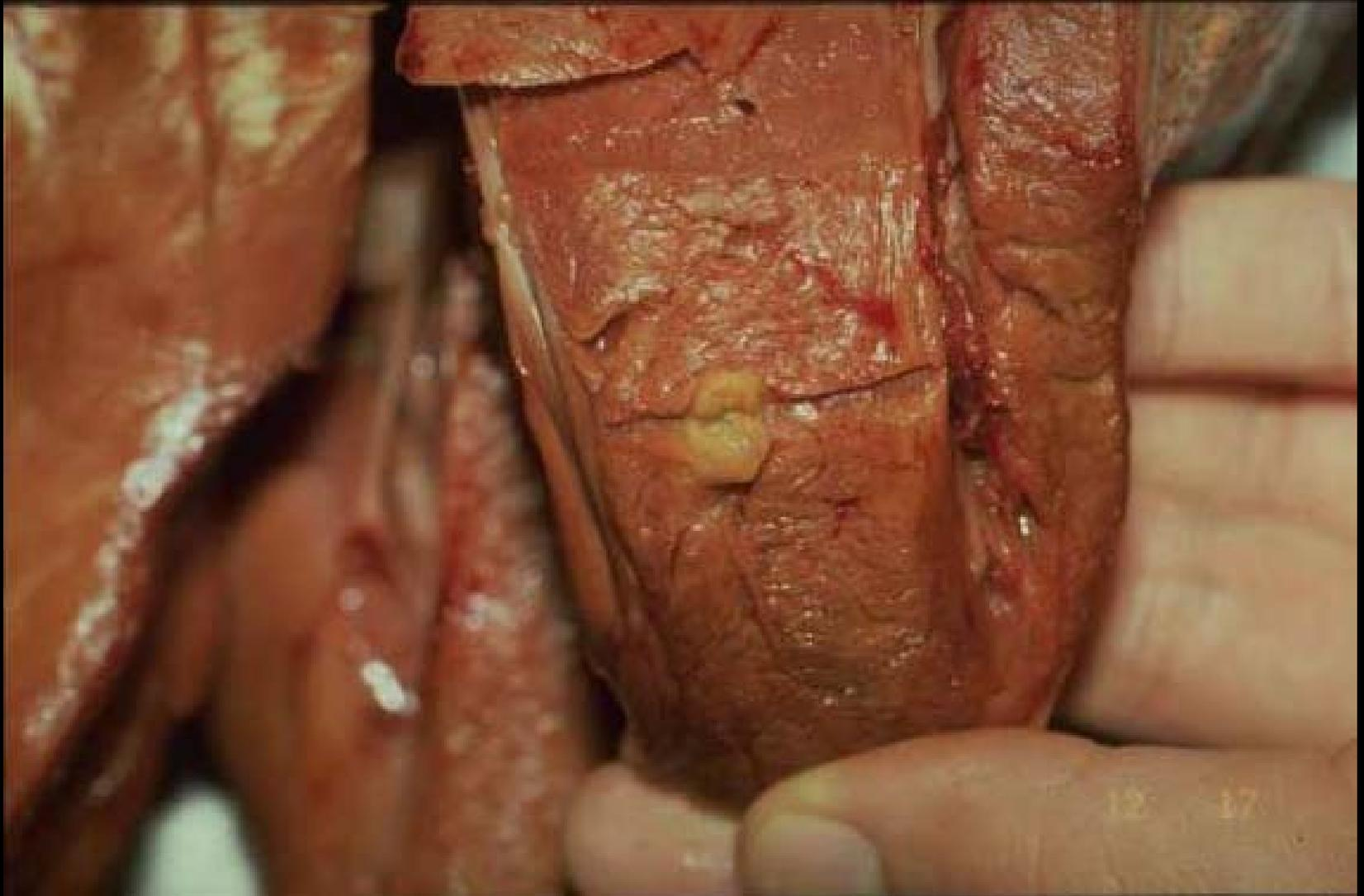

# Cysticerque musculaire dans le cœur (bœuf)



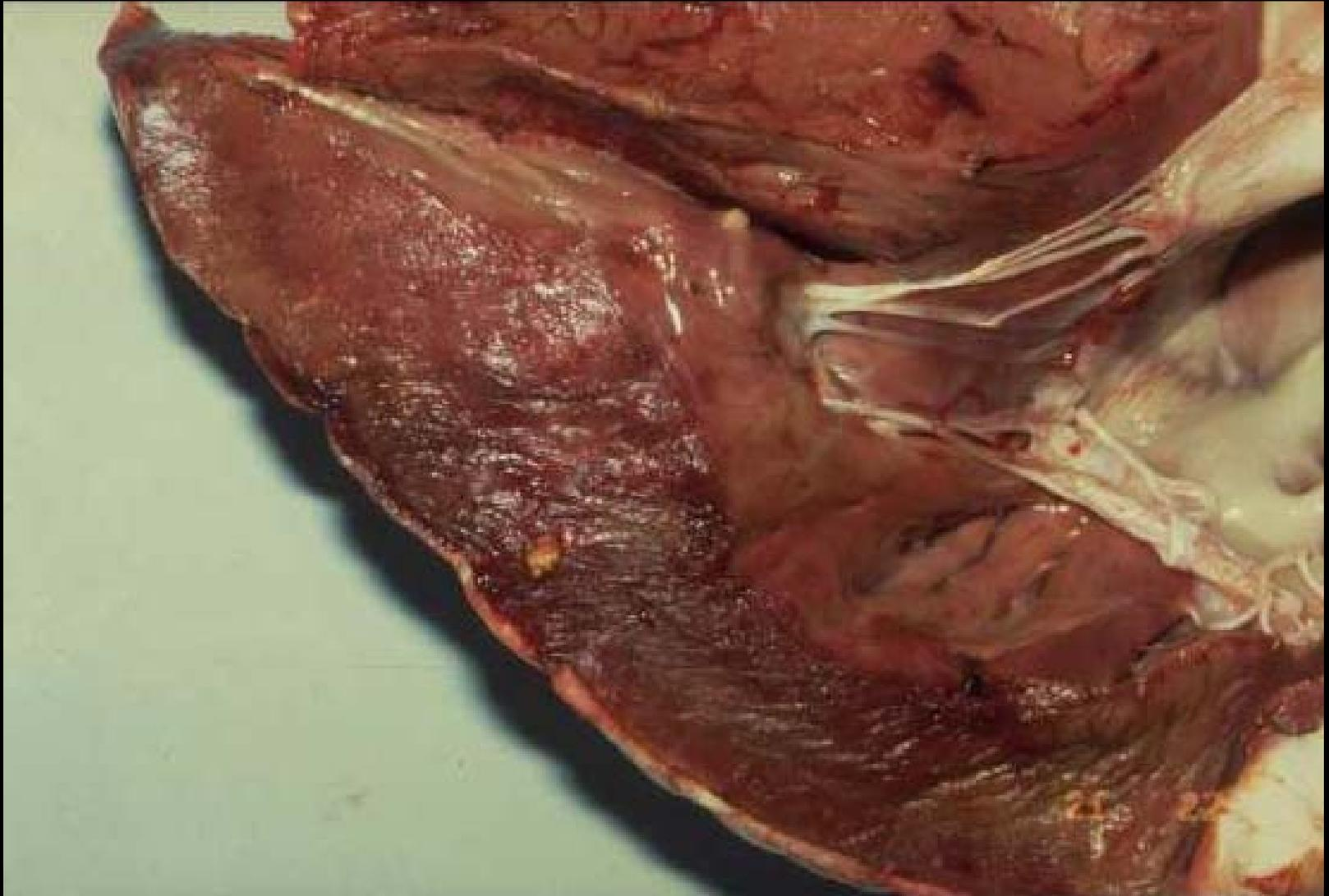

# Cysticerque musculaire dans l'œsophage (bœuf)



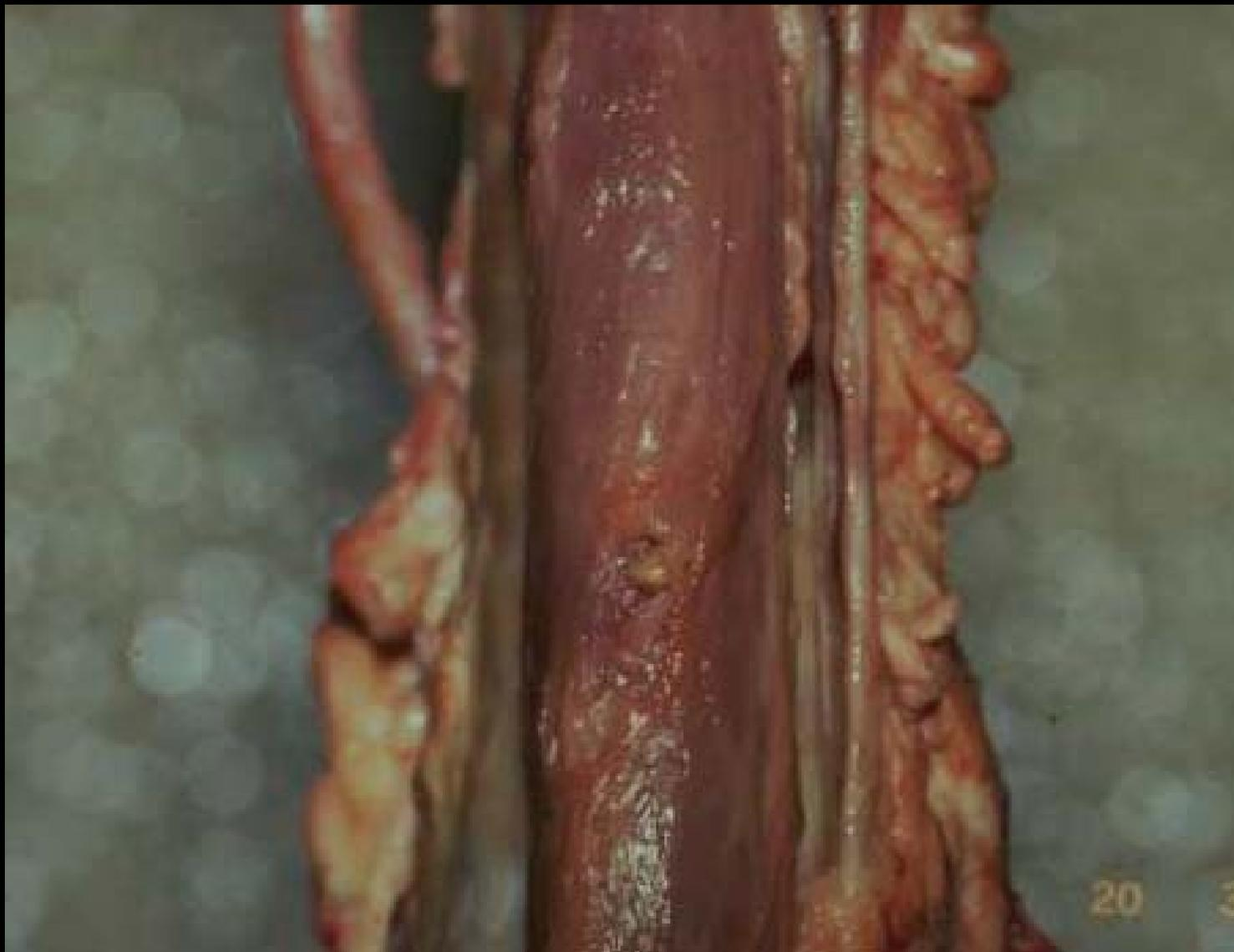

**Cysticerques musculaires  
dans la hampe (diaphragme) du boeuf**



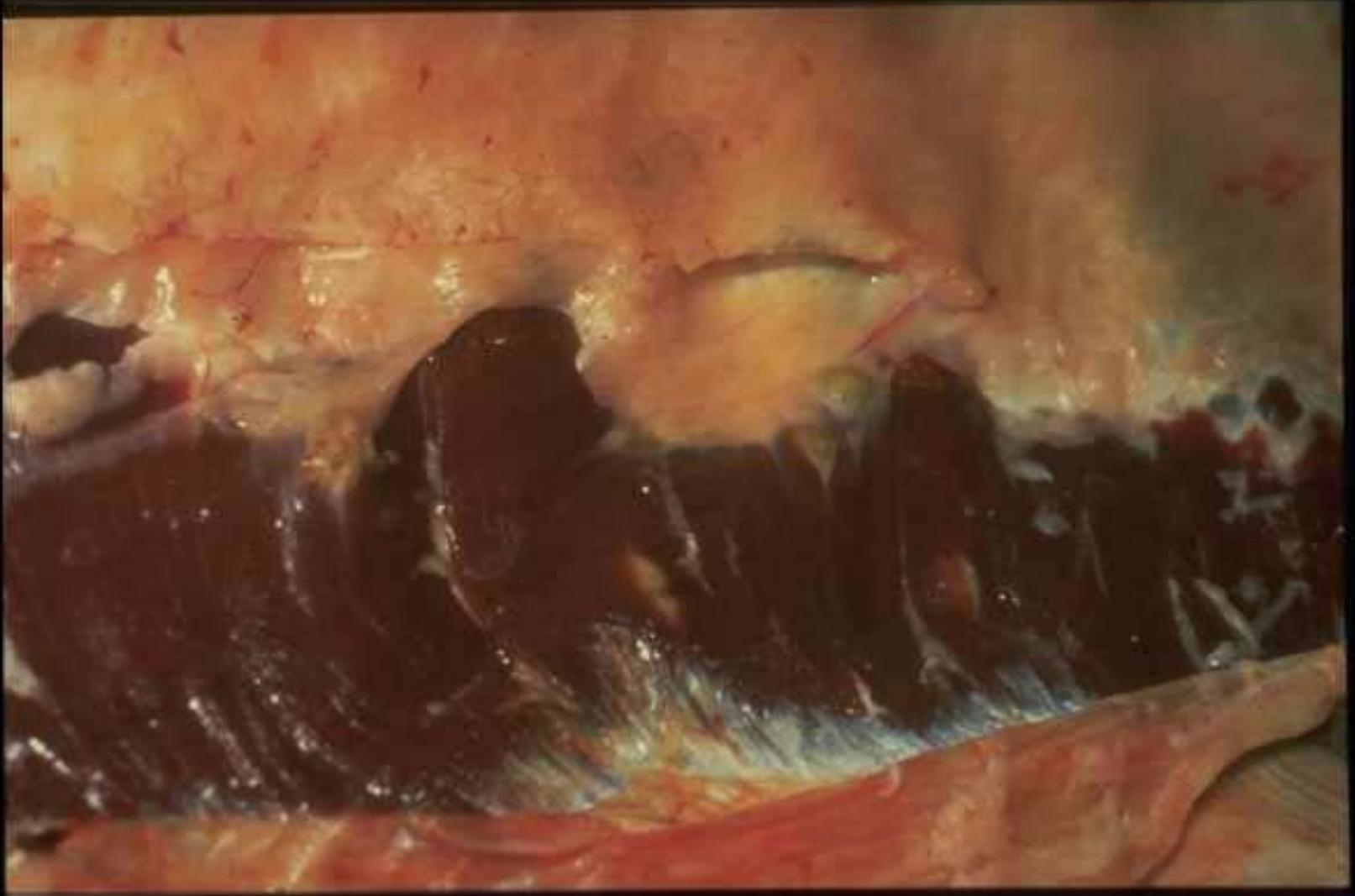

# Cysticerques musculaires dans une carcasse de veau



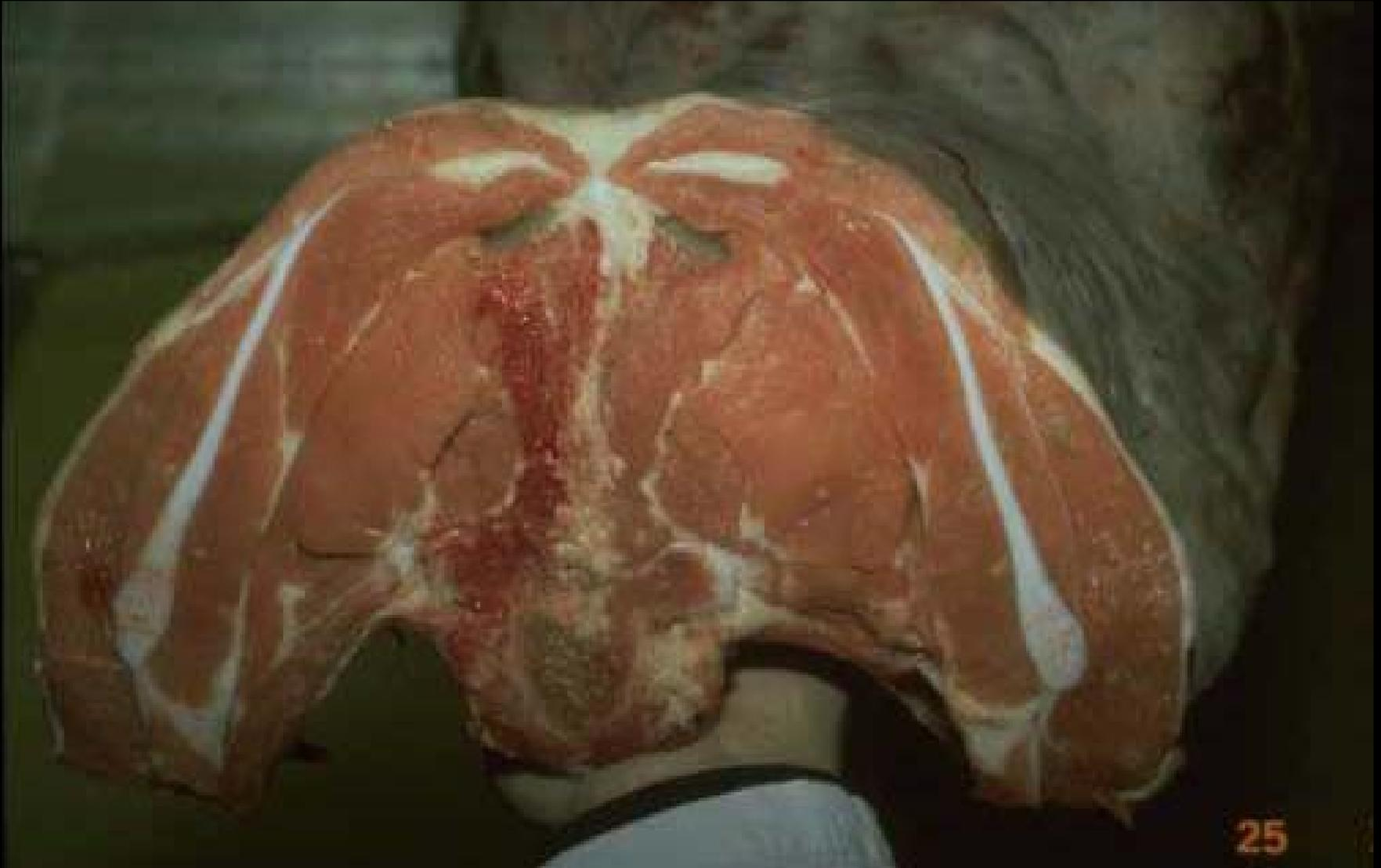

# Cysticerques musculaires dans un diaphragme d'agneau



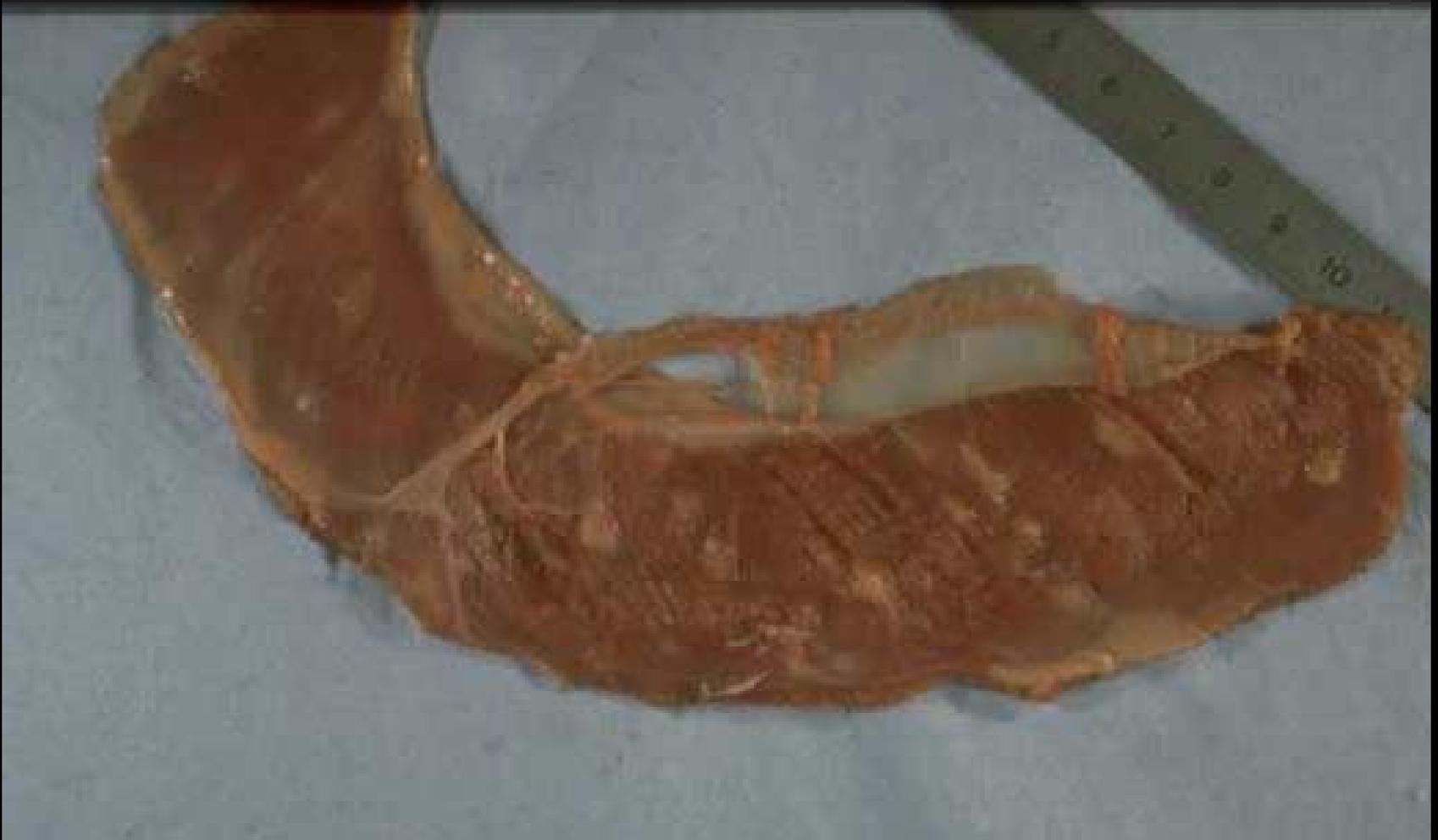

# Cysticerques musculaires dans un cœur d'agneau



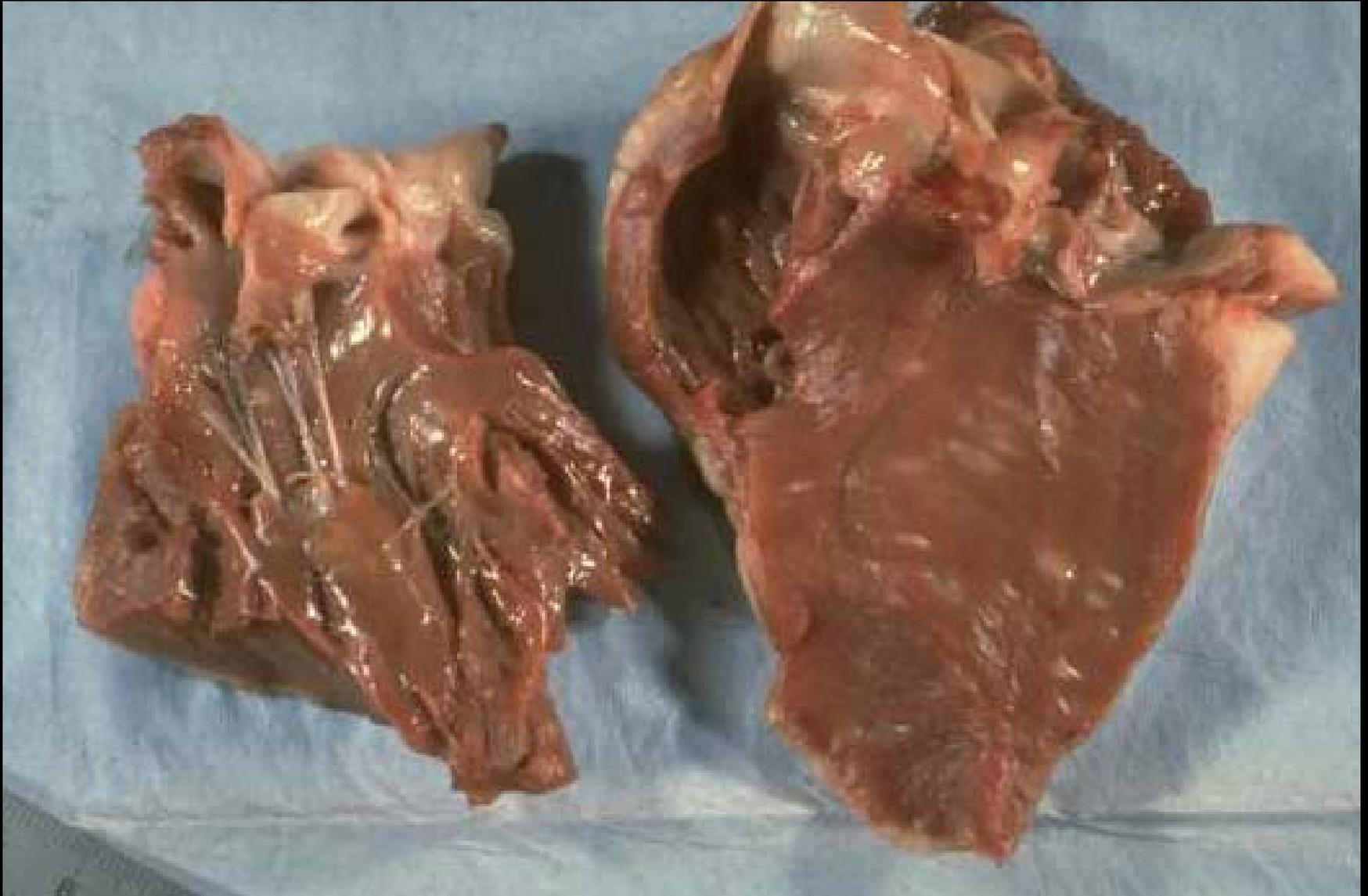

# Sarcosporidiose ovine



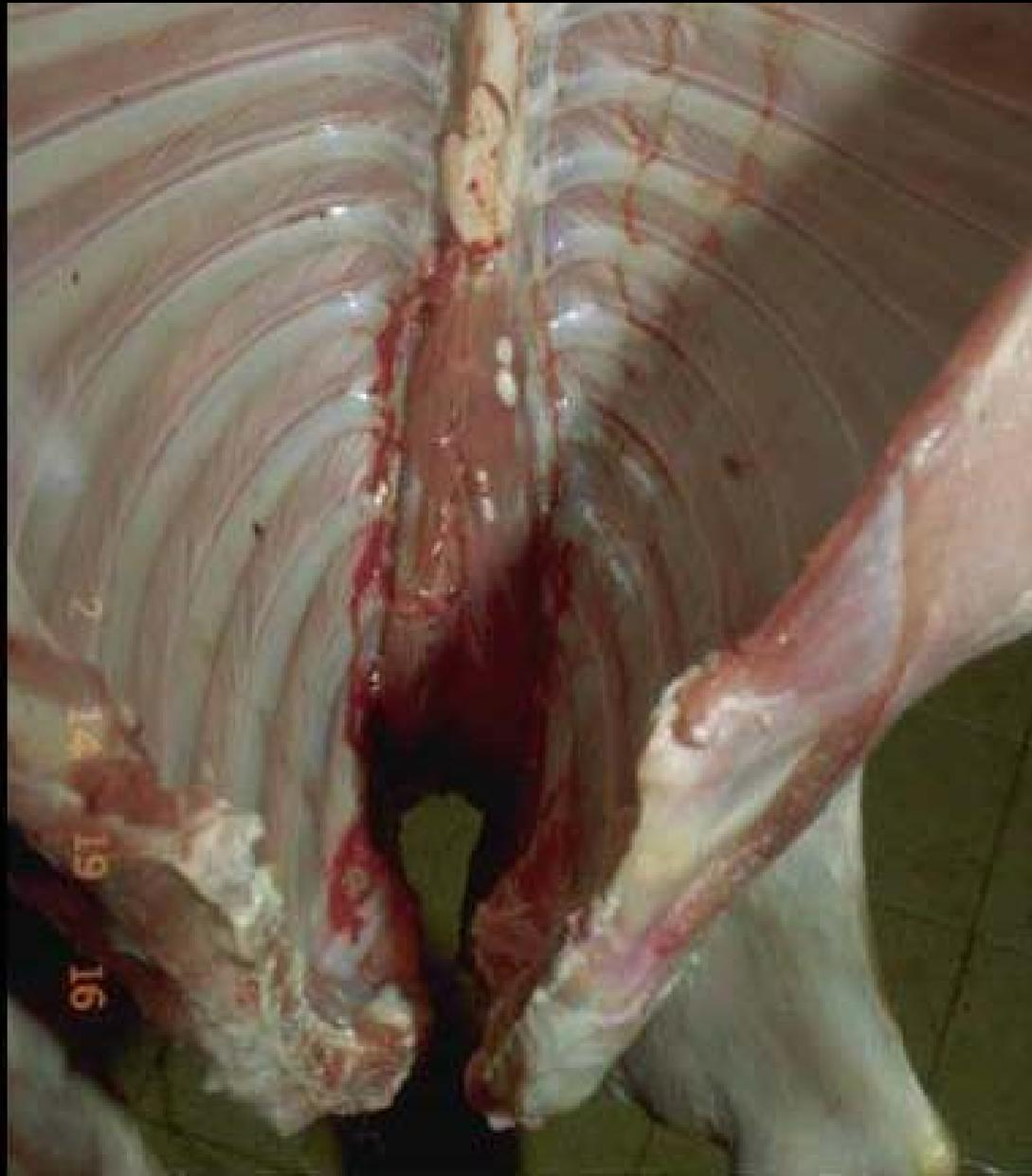

# Sarcosporidiose ovine



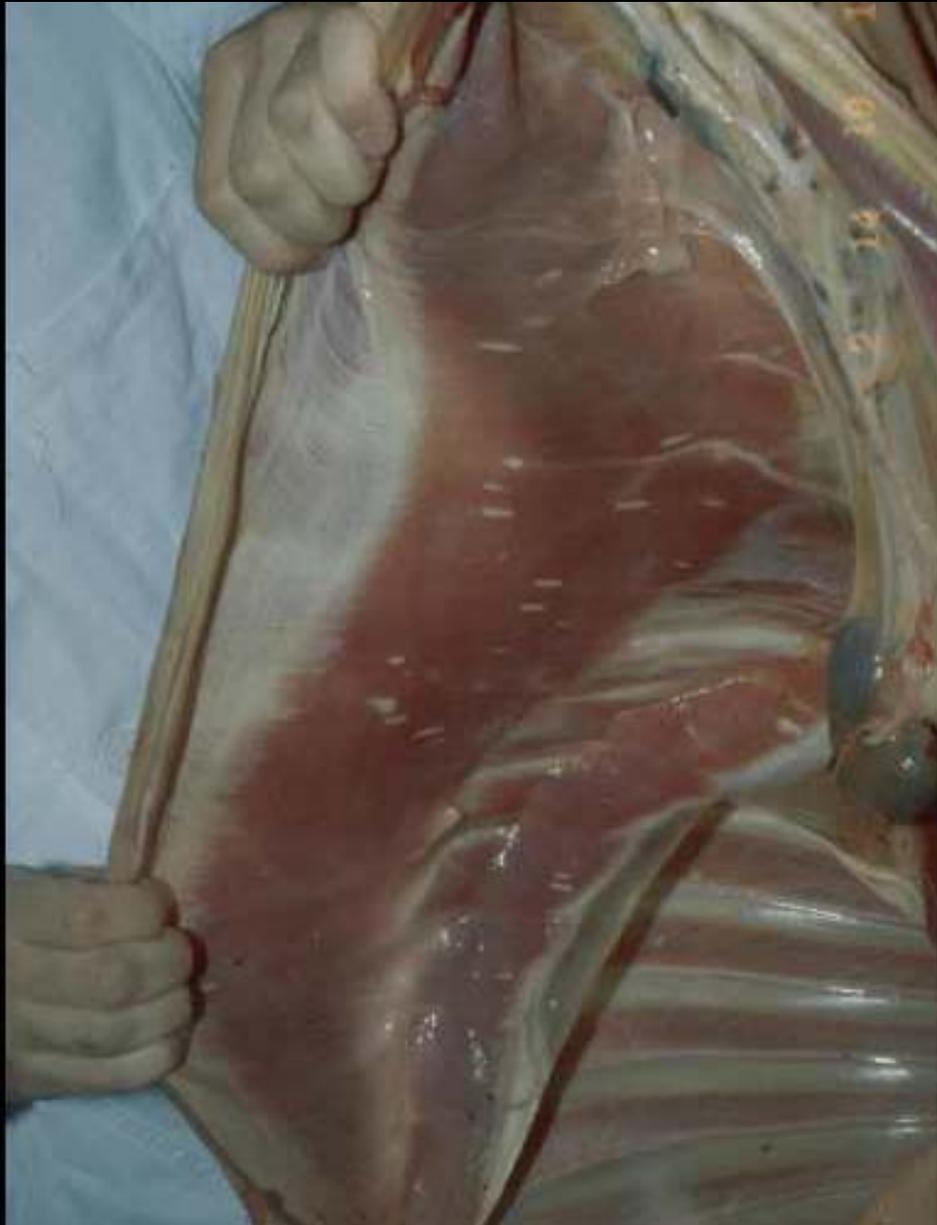

# **Lymphadénite superficielle et éosinophilique de gale chez l'agneau**



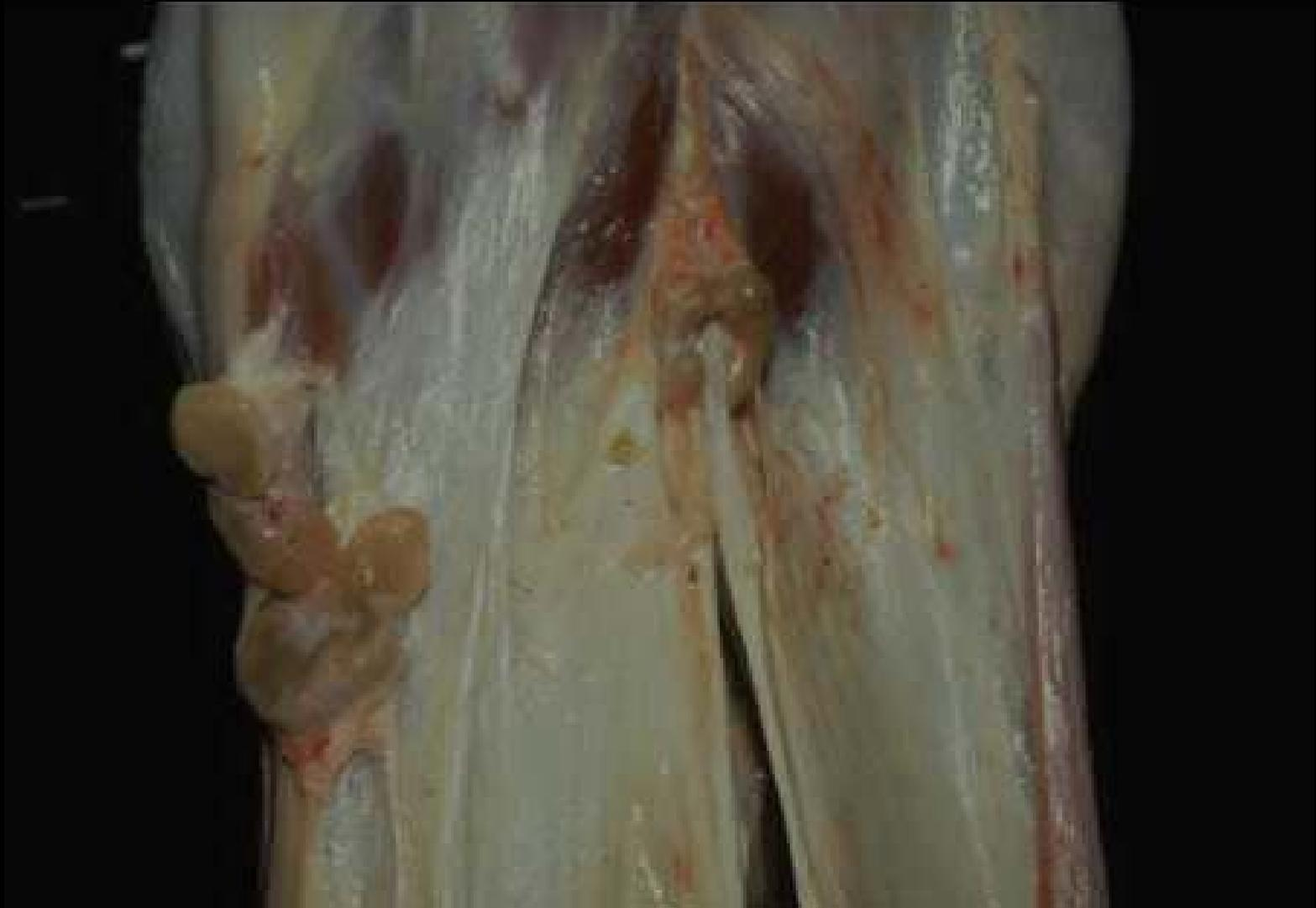

# Lymphadénite superficielle et éosinophilique de gale chez l'agneau



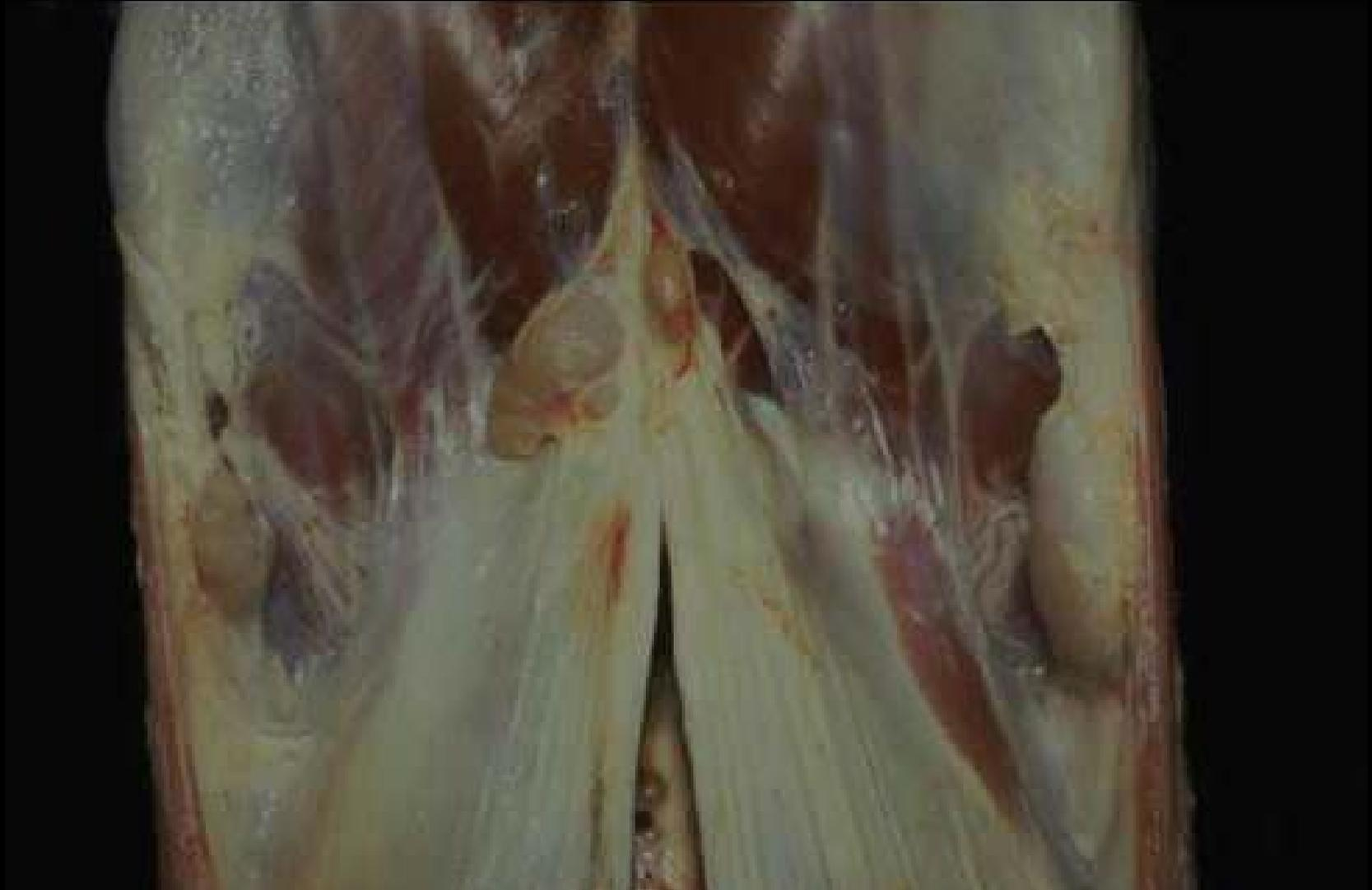

# Lymphadénite superficielle et éosinophilique de gale chez l'agneau



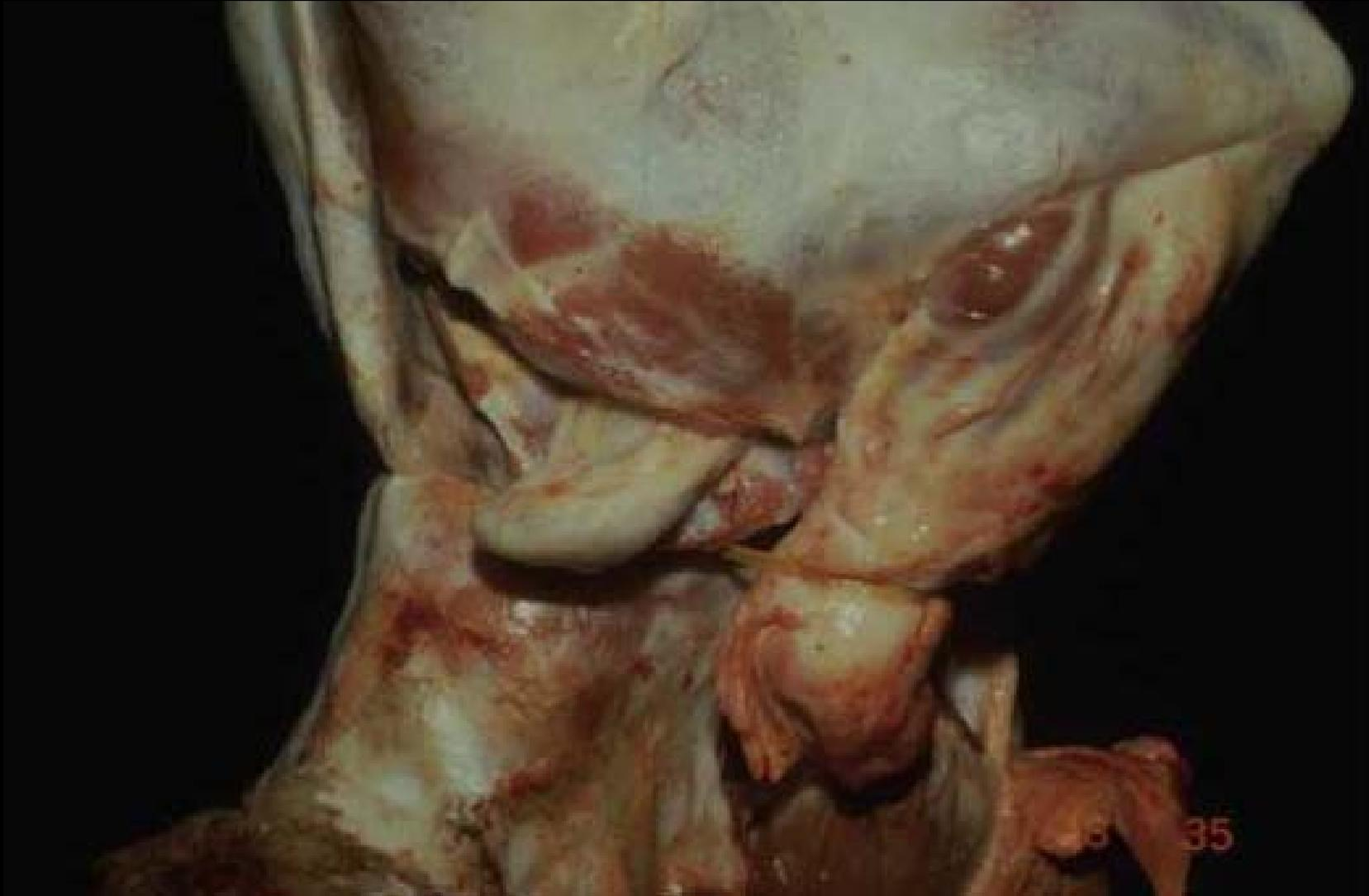

# **Lymphadénite éosinophilique généralisée par gale de l'agneau**

